

KOMPLİKE ÜRİNER ENFEKSİYONLARDA SULBACTAM/CEFOPERAZON'UN ETKİNLİĞİ

Dr. Şenol ERGÜNEY*, Dr. Ali ACAR*, Dr. Recai GÜRBÜZ*

*S.Ü.T.F. Üroloji Anabilim Dalı

ÖZET

Altta yatan anatomik veya fonksiyonel bir üriner sistem patolojisine bağlı gelişen komplike üriner enfeksiyonu olan adult hastalarda sulbactam/cefoperazon'un etkinliği ve tolerabilitesi değerlendirildi. Rastgele seçilen 35 hastaya 10 gün 12 saatte bir 1 gr IM/IV sulbactam cefoperazon verildi. Hastalar klinik olarak değerlendirildi, tedavinin 4. günü ve tedavi kesildikten 10 ve 30 gün sonra idrar kültürleri alındı. Hastaların % 79'unda küratif tedavi sağlandı. Sonuçlarımız, adult hastalarda komplike üriner enfeksiyon tedavisinde sulbactam/cefoperazon'un etkin ve tolerabilitesi olan bir antibiyotik olduğunu gösterdi.

Anahtar Kelimeler : Sulbactam/Cefoperazone, Komplike Üriner enfeksiyon.

SUMMARY

The Efficacy of sulbactam/cefoperazone in patients with complicated urinary tract infection.

The efficacy and tolerability of sulbactam/cefoperazone was evaluated in adult patients with complicated urinary tract infection defined as infection in the presence of an underlying anatomic or functional abnormality of the urinary tract. 35 patients were randomized, all of them received sulbactam/cefoperazone IM/IV (1 g. every 12 hours for ten days). Patients were clinically assessed, and urine cultures were obtained following 4 days of therapy, and ten days and thirty days after discontinuation of therapy. 79 % of the cases were considered cured.

Our results indicated that sulbactam/cefoperazone was an antibiotic with efficacy and tolerability in treatment of adult patients with complicated urinary tract infection.

Key Words : Sulbactam/cefoperazone, complicated urinary infection.

GİRİŞ

Sulbactam ilk defa ampicillin ile kombinasyon halinde kullanılan popüler bir beta laktamaz inhibitörüdür. Neisseria gonorrhoea ve Acinetobacter türlerine karşı olan potent etkisi bir yana bırakılacak olursa sulbactam, antibakteriyel etkisini tek ajan olarak önemli ölçüde kaybeder(1). Sefoperazon. Pseudomonas aeruginosa ve birçok enterobacter sınıfı dahil çoğu gram pozitif ve gram negatif bakterilere karşı geniş ve etkili bir spektruma sahip bir sefalosporindir(2).

Sulbactam/Cefoperazone kombinasyonunun beta laktamaz üreten bakterilere karşı sinergistik olarak etkileştiği, böylece antibakteriyel spektrumlarının ge-

nişlediği bildirilmektedir(3).

Çalışmamızda, altta yatan bir sebebe bağlı ve mutad antibiyotiklere dirençli komplike üriner enfeksiyonlarda sulbactam/cefoperazon'un etkinliğini prospektif olarak değerlendirmek amaçlanmıştır.

MATERYAL VE METOD

Çalışmanın başlangıcında tüm hastalardan sözlü olarak izin alındı. Daha önce antibiyotik alan hastaların en az 48 saat önceden antibiyotik kesmesi sağlandı. Steril şartlarda orta idar kültürü alındı. En az 100.000 koloni/ML bakteri ihtiva eden kültür sonuçları üriner enfeksiyon için standart olarak kabul edildi.

Çalışmaya alınan hastalarda bakteriler sulbactam/cefoperazon'a hassastı. Daha önceden sefalosporin alerjisi olanlar ve gebe olanlar çalışmaya alınmadı.

Hastalar rutin olarak 10 gün 12 saatte bir 1 gr. 1M/IV sulbactam/cefoperazon aldılar. Tüm hastalar klinik olarak değerlendirildi. Tedavinin 4. günü ve tedavi kesildikten 10 ve 30 gün sonra idrar kültür ve hassasiyet testleri yapıldı. Tedavi öncesinde ve 10 gün sonrasında tara kan sayımı, trombosit sayımı, periferik yayma, PT-PTT, direkt coombs ve serum kreatinin çalışıldı. Cevap kriterleri aşağıdaki kurallara göre yapıldı:

Kür: Tedavi öncesi bulguların ve üriner enfeksiyon semptomlarının tamamen ortadan kalkması, tedavinin 4. günü ve tedaviden sonraki 10. ve 30. günlerde alınan kültürlerde patojen mikroorganizmanın eradikasyonu.

Düzelme: Bakterinin eradikasyonu ve üriner enfeksiyon semptomlarında azalma olması.

Yetersiz tedavi: Semptomatik düzelme gözönüne alınmaksızın tedavi öncesi var olan mikroorganizmaların sebat etmesi.

Süperenfeksiyon: Tedavi sırasında veya sonrasında antibiyotiğe dirençli yeni bir mikroorganizmanın ortaya çıkması.

Nüks: Tedaviden 30 gün sonra alınan kültürde aynı mikroorganizmanın nüks etmesi.

Reenfeksiyon: Tedavi sonrası antibiyotiğe hassas yeni bir mikroorganizmanın ortaya çıkması.

SONUÇLAR

Çalışma randomize olarak seçilen 35 hastada yapıldı. Hastalar ortalama 47 (18-72) yaşında, 19'u erkek, 16'sı kadındı. % 90'ın fazlasında 37.5 derecenin üzerinde ateş ve üriner enfeksiyon semptomları vardı. Bu hastaların % 80'inde dizüri, urgency, pollaküri, diğerlerinde ise ateş, üşüme, titreme ve böğür ağrısı vardı. Tüm hastalarda üretra darlığı, nörojen mesane gibi en az bir predispozan etiyolojik sebep vardı.

Başlıca predispozan faktörler şunlardı: Nörojen mesane, taş, renal parankimal hastalık ve üretra darlığı gibi konjenital veya akkiz patolojilere ve benign veya malign prostat patolojisine bağlı obstrüktif üropatiler.

Tedaviye Cevap

4 hasta yetersiz tedavi, 1 hasta tolere edemediği, 1 hasta yetersiz izleme nedeniyle değerlendirmeye alınmadı. Kür oranı % 79 idi. (Tablo 1). E. coliye bağlı enfeksiyonu olan bir hastada direnç gelişimi yüzünden tedavi yetersiz kaldı. 2 hastada nüks gelişti (1 hastada E. coli ile 1 hastada klebsiella pneumonia ile), fakat bu hastalarda tedavi sonrası kültür antibiogra yapılmadı. 2 hastada reenfeksiyon gelişti (K. pneumonia 1, Enterobacter 1). Bu vakalar 10 günlük 2x1 gr. sulbactam/cefoperazon ile tedavi edildiler. Bir hastada S. epidermitis ile süperenfeksiyon gelişti, kültür antibiograma göre başka bir antibiyotikle tedavi edildi.

Tablo 1. Hastaların Tedaviye Cevapları

Toplam Hasta Sayısı	35
Değerlendirilen Hasta Sayısı	29
Kür	23
Yetersiz Tedavi	1
Reenfeksiyon	2
Nüks	2
Süperenfeksiyon	1

Bakteriyolojik Cevap

Tedaviden önce izole edilen bakteriler tablo 2'de gösterilmiştir. Hiç bir vakada birden fazla patojen izole edilmedi.

Yan etkilerin dökümantasyonu Tablo 3'de görülmektedir. Diyare vakaları ağır olmayıp hiç birisinde pseudomembranoz kolit gelişmedi.

Tablo 2. Tedaviden önce idrar kültüründen izole edilen bakteriler.

Bakterinin Cinsi	Hasta Sayısı
E. Coli	19
Enterobacter sp.	2
K. pneumonia	2
Proteus mirabilis	2
P. aeruginosa	2
Staphylococcus aureus	2

Tablo 3. Sulbactam/Cefoperazone Tedavisi Uygulanan Hastalarda Görülen Yan Etkiler.

Yan Etkiler	Hasta Sayısı
Diyare	3
Cilt Döküntüleri	3
Bulantı-Kusma	3
PT, PTT'de uzama	2
Trombositopeni	1
Direkt Coombs Pozitifliği	2

TARTIŞMA

Bu açık, randomize klinik çalışmada komplike üriner enfeksiyonu olan adult hastalarda sulbactam/cefoperazon'un etkinliği demonsire edildi.

Sulbactam/cefoperazon alan hastalardaki kür oranı % 79 olarak bulundu. Çalışmada sadece 1 hastada tedavi yetersiz kaldı. Bu hastada tedavi öncesi antibiyotiğe hassas E. coli üretti. Daha sonra sulbactam/cefoperazon'a direnç geliştiği için iyileşme olmadı. Bu tür durumlar da daha çok P. aeruginosa'ya bağlı direnç gelişimine rastlanmaktadır.

Antibiyotiğe rezistans gelişiminin muhtemel sebebi enfeksiyon bölgesinde yeterli konsantrasyonu

sağlayamaması ve daha rezistan bakteri popülasyonlarının gelişimine imkan bulması olabilir. Rezistans aynı zamanda uzun süreli ve tekrar edilen tedavilerden de kaynaklanabilir(4).

Alta yatan bir patolojinin eşlik ettiği komplike üriner enfeksiyonlarda istenmeyen etkiler diğer vakalara göre daha fazla olabilir. Bu tür hastalar aynı zamanda renal yetmezliğe karşı da hassas olabilir. Bu yüzden böyle hastalarda ilaç seçimi çok önemlidir.

Yeni kombinasyonlardan olan sulbactam/cefoperazone primer enfeksiyone yol açan patojenlerin çoğuna karşı oldukça etkili olduğu ve komplike üriner enfeksiyonların tedavisinde iyi tolere edildiği bir çok klinik çalışmada ortaya konmuştur(5). Mutad antibiyotiklere direnli ajanlarla karşılaşıldığında oldukça faydalı olabilir. Çalışmamızda da bu tür enfeksiyonların tedavisinde iyi sonuçlar alındı.

Sonuç olarak sulbactam/cefoperazone kombinasyonu komplike üriner enfeksiyonlarda mutad antibiyotiklere direnç geliştiği durumlarda ve ciddi enfeksiyonlarda etkili ve tolere edilebilir şekilde kullanılabilir.

KAYNAKLAR

1. English AR, Retsema JA, Girard AE, Lynch JE and Bath WE: CP-45, 899 a beta lactamase inhibitor that extends the antimicrobial spectrum of beta lactams: initial bacteriological characterization. Antimic Agents Chemother, 1978; 14: 419-449.
2. Neu HC, Fu KP, Aswapokee N, Aswapokee P and Kung K: Comparative activity and beta lactamase stability of cefoperazone, a piperazine cephalospcin. Antimic Agent Chemother, 1979; 16 : 150-157.
3. Jones RN, Bary AL, Packer RR, Gregory WW and Thornsberry C: Invitro antimicrobial spectrum, occurrence of synergy, and recommendations for dilution susceptibility testing concentrations of thecefoperazone/sulbactam combination. J Clin Microbiol, 1987 ; 25 : 1725,1729.
4. Bolivar R, Weaver SS, Bodey GP: Activity of beta lactamase inhibitors in combination with new beta lectam antibiotics against resistant gram negative organisms. Diagn Microbiol Infect Dis, 1984 ; 2 : 255-260
5. Reitberg DP, Marble DA, Schultz RW, Whall TJ and Schentag JJ: Pharmacokinetics of cefoperazone (2.097 and Sulbactam (1.0 g) Coadminis tered to Subjects with Nomal Renal Function, Patients with Decreased Renal Function and Patients with End Stage Renal disease on hemodialysis. Antimic Agent Chem, 1988 ; 32 (4) : 503-509

ÇEŞİTLİ KLİNİK ÖRNEKLERDEN İZOLE EDİLEN KANDİDALARIN TIPLENDİRİLMESİ

Dr. Mahmut BAYKAN*, Dr. Hilal KART*, Dr. Ali SÜTÇÜ*, Dr. Bülent BAYSAL*

* S.Ü.T.F. Mikrobiyoloji ve Klinik Mikrobiyoloji Anabilim Dalı

ÖZET

Hastanemiz klinik ve polikliniklerinden gelen hastalardan izole edilen kandida suşları üzerinde yaptığımız tiplendirme testleri sonucu toplam 50 kandida suşunun % 22'sinin *Candida albicans*, % 44'ünün *C. stellatoidea*, % 8'inin *C. tropicalis*, % 4'ünün *C. guilliermondii*, % 2'sinin *C. parapsilosis* türü olduğu belirlendi.

Anahtar Kelimeler : *Candida* tiplendirilmesi.

SUMMARY

Typing of Candida Species that Isolated from Different Clinical Samples

We performed this study on patients applying to our hospital and investigated the typing of candida species isolated from this patients.

Of totally 50 candida species; 22% was *C. albicans*, 44% *C. stellatoidea*, 8% *C. tropicalis*, 6% *C. pseudotropicalis*, 12% *C. crusei*, 4% *C. guilliermondii*, 2% *parapsilosis*.

Key Words : *Candida*, typing candida species.

GİRİŞ

Candida cinsi mikroorganizmalar hayvan ve insan vücudunda ağız, barsak ve deri gibi normal floralarda bulunan fırsatçı patojenlerdir (1). Bu mikroorganizmalar sağlıklı kişilerde çeşitli nedenlerle meydana gelen fizyolojik değişikliklerin yanı sıra travmatik hemotolojik, endokrin ve diğer pek çok hazırlayıcı faktörlerin etkisiyle çok çeşitli hastalıklara neden olabilmektedir (2). İnvaziv kandida enfeksiyonları özellikle immun sistemi bozulmuş olan hastalarda morbidite ve mortalitenin başlıca nedenleri arasında giderek artarı sıklıkta yer almaktadır. Hastalık klinik olarak akut, subakut yada kronik formlarda görülebilmektedir. Kütanöz ve mukokütanöz tutulumun yanı sıra sepsis, endokardit, menenjit gibi ciddi tablolar oluşturabilmektedir (3).

Patojen kandida türlerinden en sık izole edilen *C. albicans*'tır. Toprak, bitki böcek ve kontamine yiyeceklerden hastalık etkeni olarak izole edilen diğer türlere de rastlanmaktadır *C. tropicalis* ve *C. stellatoidea*, *C. albicans*'tan sonra gelmek üzere diğerlerine göre daha fazla sıklıkta patojen olarak

izole edilmektedir. *C. parapsilosis*, *C. guilliermondii*, *C. crusei*, *C. pseudotropicalis* *C. glabrata* gibi türler ise nadiren enfeksiyon etkeni olabilmektedir (4).

Bu türler *C. albicans*'tan daha az patojen olmakla beraber endokardit, akciğer mikozi, menenjit, barsak kandidiyazisi, vaginit ve süt çocuğu ishali salgınlarından sorumlu etkenler olarak gösterilmişlerdir (1).

Candida suşlarının türlerini tayin edebilmek amacıyla çeşitli testler uygulanmaktadır. Bunlar Germ tüp yapımı, klamidospore oluşumu, karbonhidrat fermentasyon ve asimilasyon reaksiyonları, sikloheksimidli besiyerinde üreme, Sabouraud agarında, oda ısısında ve 37 °C'de üreme, üre hidrolizi, tetrazolium tuzlarını indirgeme, nitrat asimilasyonu gibi deneylerdir (5,6).

Araştırmamızda klinik örneklerden izole ettiğimiz kandida suşlarını çeşitli ayırıcı testler uygulayarak tiplendirmeye çalıştık.

MATERYAL VE METOD

Çalışmamızda Selçuk Üniversitesi Tıp Fakültesi Araştırma Hastanesi'nin klinik ve polikliniklerine

gelen hastaların vajen, idrar, meni, boğaz ve balgam örneklerinde rutin uygulanan kültür yöntemleri ile 50 adet kandida suşu izole edildi. Bu suşlar Sabouraud-dekstroz agarda 26 °C ve 37 °C'de üreme, germ tüp yapımı, üreaz yapımı, karbonhidrat fermentasyon ve asimilasyon deneylerine göre tiplendirildi. Ayrıca mayalar çini mürekkebi ile boyanarak kriptokokkoz açısından değerlendirildi.

Üreaz deneyi için Christensen Jensen üre agarının eğik yüzeyine maya kolonisinden öze ile alınan materyal ekilerek 37 °C'de 24 saat enkübasyondan sonra besiyerinin pembeye dönüşümü pozitif olarak değerlendirildi.

Germ tüp oluşumu için taze maya kolonilerinden bir miktar öze ile alınarak 1 ml insan serumunda süspanse edildi. Süspanسیون 37 °C'de 2 saat enkübe edildikten sonra mikroskopik olarak germ tüp oluşumu yönünden incelendi.

Karbonhidrat fermentasyon ve asimilasyon deneyleri için glikoz, galaktoz, laktoz, maltoz, sükroz ve trehaloz şekerlerinin çözeltileri hazırlanarak içerisine % 0.04'lük bromtimol mavisi çözeltisi konularak tüplere dağıtıldı. Her tüpe tersine çevrilmiş bir Durham tüpü (içinde hava kabarcığı olmayacak şekilde) kondu.

Sterilizasyondan sonra mayalar altı ayrı şeker türü içeren besiyeri tüplerine ekildi ve tüpler 37 °C'de enkübe edilerek asit ve gaz oluşumu incelendi.

İdetifikasyonun değerlendirilmesi tablo 1'de gösterilmiştir.

BULGULAR

Kandida suşlarının izole edildiği örnekler ve türlere göre dağılımı Tablo 2 ve 3'de gösterilmiştir.

Yapılan idantifikasyon sonucu *C. stellatoidea* ve *C. albicans*'ın en fazla izole edildiği ve bu türlerin en çok vagen ve boğaz sürüntü örneklerinde görüldüğü saptanmıştır. Çini mürekkebi ile *Cryptococcus neoformans*'a rastlanmamıştır.

TARTIŞMA

Kandida türleri insanların müköz membranlarında saprofit olarak bulunup; ilaç tedavisi, hücrel bağışıklığın azalması, hormonal bozukluk

gibi durumların sonucunda üremelerini arttırarak kandidiyazise neden olurlar. Patojen türlerin içinde en sık rastlanana *C. albicans*'tır. *C. stellatoidea* türü ise *C. albicans*'ın virülan olmayan bir çeşidi olarak kabul edilmektedir (7).

Kuştimür ve El-nahi'nin çalışmalarında genellikle vajen ve idrar örneklerinden olmak üzere *C. stellatoidea* ve *C. albicans* türleri izole edilmiştir. (8).

1993'te Çerikçioğlu'nun (9) yaptığı araştırmada ise % 57.7 ile *C. albicans* en sık izole edilen tür olmuştur. Bunu % 11.5 ile *C. tropicalis* ve *C. pseudotropicalis* izlemektedir. Bu çalışmada *C. stellatoidea* % 2.3 oranında saptanmıştır.

Maya ayırımı ile ilgili yapılan diğer bir araştırmada % 80 oranıyla *C. albicans* en fazla sayıda izole edilen tür olmuştur. Yücel ve arkadaşlarının (10) yaptığı bu araştırma 13 maya kökeninden 2'sinin *Cryptococcus neoformans* olduğu belirtilmiştir.

1987'de *C. albicans*'ın daha çok (% 58.2) izole edildiği diğer bir çalışmada, ayrıca % 11.8 *C. crusei*, % 10.9 *C. tropicalis* ve *C. pseudotropicalis* ve % 4.5 oranında *C. stellatoidea* saptanmıştır (11).

Öztürkcan ve arkadaşlarının (12) diabetik hastalardan oral kandida insidansı konusunda yaptıkları bir araştırmada % 63.3 ile *C. albicans* en sık izole edilen maya olmuştur. Sadece vajen kültürlerinden Ankara'da yapılan bir çalışmada 47 maya türünün 43'ü *C. albicans* olarak saptanmıştır ve vajinal kültürlerde mikolojik araştırma yapılmasının gereği vurgulanmıştır (13).

Yaklaşık 2 yılı kapsayan mikolojik bir araştırmada 177 kandida türünün 124'ü (% 70) *C. albicans* olarak değerlendirilirken (14), Kasımoğlu ve arkadaşlarının (15) yaptıkları çalışmada *C. albicans*'ın izolasyon oranının % 57.5 olduğu belirtilmiştir. Aynı araştırmada maya suşlarının % 17'sinde etkenin *Cryptococcus* türleri olduğu saptanmıştır.

Hıfssıhha'da 22 vajinal kültürden yapılan maya identifikasyonu çalışmasında, örneklerden 21'i *C. albicans*, 1'i ise *C. glabrata* olarak tespit edilirken (16), Niester ve arkadaşlarının (17) polimeraz zincir reaksiyonu (PCR) yöntemi ile yaptıkları araştırmada

Tablo 1 . Candida suşlarında uyguladığımız identifikasyon şeması

TÜRLER	KARBONHİDRAT ASİMİLASYON VE FERMENTASYON DENEYLERİ												Germ tüp	Üreaz yapımı	*SDA da üreme (26°C)	*SDA da üreme (37°C)	Çini mükkeç boyama
	Glikoz		Galaktoz		Maltoz		Laktoz		Sükroz		Trehaloz						
	* A	* F	A	F	A	F	A	F	A	F	A	F					
C. albicans	+	+	+	+	+	+	-	-	-	-	-	-	+	+	-		
C. stellatoidea	+	+	+	-	+	+	-	-	-	-	-	-	-	+	+	-	
C. tropicalis	+	+	+	+	+	+	-	-	+	+	-	-	-	+	+	-	
C. pseudotropicalis	+	+	+	+	-	-	+	+	+	+	-	-	-	+	+	-	
C. krusei	+	+	-	-	-	-	-	-	-	-	-	-	-	+	+	-	
C. guilliermondii	+	+	+	+	+	-	-	-	+	+	-	-	-	+	+	-	
C. parapsilosis	+	+	+	+	+	-	-	-	-	+	-	-	-	+	+	-	

* 1- SDA = Sabouraud dekstroz agar

2- A = Asimilasyon

3- F = Fermentasyon

Tablo 2. Toplam 50 kandida suşunun türlere göre dağılımı

TÜR	SAYI	YÜZDE
C. albicans	11	22
C. stellatoidea	22	44
C. tropicalis	4	8
C. pseudotropicalis	3	6
C. krusei	6	12
C. guilliermondii	3	6
C. parapsilosis	1	2

Tablo 3. Toplam 50 kandida suşunun izole edildikleri örneklere göre dağılımı

ÖRNEK	Candida albicans	Candida stellatoidea	Candida tropicalis	Candida pseudo-tropicalis	Candida krusei	Candida guilliermondii	Candida parapsilosis	Toplam Sayı	Yüzde
VAGEN	4	12	2	1	2	1	-	22	44
İDRAR	1	2	-	-	-	-	1	4	8
MENİ	-	1	-	1	1	-	-	3	6
BOĞAZ	4	6	2	-	3	1	-	16	32
BALGAM	2	1	-	1	-	1	-	5	10
TOPLAM	11	22	4	3	6	3	1	50	100

Tablo 4 . Çeşitli çalışmalarda izole edilen kandida türlerinin sayı ve yüzdeleri

Araştırmacı	Çalışılan örnek sayısı	C. albicans		C. stellatoidea		C. tropicalis		C. pseudotropicalis		C. krusei		C. guilliermondii		C. parapsilosis		C. glabrata	
		sayı	%	sayı	%	sayı	%	sayı	%	sayı	%	sayı	%	sayı	%	sayı	%
Kuştimur ve ark. (8)	100	19	19	57	57	3	3	4	4	13	13	3	3	1	1		
Çerikçioğlu ve ark. (9)	130	75	57,7	3	2,3	15	11,5	15	11,5	7	5,4	6	4,6	7	5,4	2	1,6
Yücel ve ark. (10)	73	58	79,4			5	6,8	5	6,8	1	1,3	2	2,7			2	2,7
Mamıkoğlu ve ark. (11)	110	64	58,2	5	4,5	12	10,9	12	10,9	13	11,8	2	1,8	1	0,9		
Öztürkcan ve ark. (12)	33	21	63,3	2	6,5					3	9			3	9		
Özyurt ve ark. (14)	177	124	70			14	8			4	2,2	5	2,8	15	8,5	9	5,1
Çöplü ve ark. (16)	22	21	95,5													1	4,5
Bizim araştırmamız	50	11	22	22	44	4	8	3	6	6	12	2	4	1	2		

insanda major patojen olarak *C. albicans*, *C. glabrata*, *C. tropicalis* ve *C. krusei* türlerinin izole edildiği bildirilmiştir.

Cehmann ve arkadaşları (18) da PCR yöntemi ile *C. albicans*, *C. lusitanae*, *C. tropicalis* ve *C. glabrata*'nın ayrılarak saptanabileceğini bildirmişlerdir.

Avusturya'da yapılan bir araştırmada eritamatöz kandidiyaziste en sık izole edilen türün *C. albicans* olduğu (19); ototransplantasyon yapılan hastalarda sistematik kandida infeksiyonlarının sık görüldüğü ve hastaların yaklaşık yarısından *C. tropicalis* izole edildiği Bernard ve arkadaşları (20) tarafından bildirilmiştir. (Tablo 4).

Yaptığımız araştırmada elde ettiğimiz bulguların

Kuştimur ve arkadaşları (8) ile uyum gösterdiği, diğer çalışmalarda bulgulardan farklı olduğu görülmüştür. Kullanılan örnek sayısındaki farklılıklar, bölgesel faktörler ve sosyo ekonomik düzey gibi faktörlerin bulgularımızdaki değişik sonuçlardan sorumlu olduğu kanısındayız.

Sonuç olarak *C. albicans*'ın insanlardan izole edilen mayalar arasında major bir patojen olduğu, vajinal örneklerde yüksek oranda bulunabildiği, identifikasyonunda klasik yöntemler yanında PCR'inde kullanılabileceği, ancak klasik testlerin daha kolay ve ucuz olduğu, bu konuda yapılan çalışmalardan anlaşılmaktadır. Bu nedenlerle özellikle maya infeksiyonlarının tanısı, tedavi sonrası bakımı ve takibinin bu gerçekler ışığında yapılmasının oldukça önemli olduğu kanısındayız.

KAYNAKLAR

- 1) Unat EK. Tıp parazitolojisi. İnsanın ökaryonlu parazitleri ve bunlarla oluşan hastalıkları. İstanbul : İstanbul Üniversitesi Cerrahpaşa Tıp Fakültesi yayınlar, 1982:751.
- 2) Joklik WK. Opportunistic mycoses. In : Zinsser Microbiology Connecticut : Appleton Century crofts, 1984 : 780 - 2.
- 3) Finegold SM, Martin WJ. Laboratory diagnosis of mycotic infections. In: Diagnosis Microbiology St Louis : C.V. Mosby Comp, 1982 : 123-8.
- 4) Edwards JE. Mycosis, candida species. In : Madell GL, Douglas RG, Bennett JE, eds. Principles and practice of infectious diseases New York : Churchill Livingstone, 1990 : 1943-58.
- 5) Koneman EW, Roberts GD, Wright SE. Practical Mycology, the yeast Baltimore : Williams and Wilkins comp, 1979:103-7.
- 6) Tümbay E. Pratik Tıp Mikolojisi, maya ve maya benzeri mantarlar İzmir : Bilgehan Basımevi, 1983:45-61.
- 7) Yücel A. Tıp bakımından önemli kandida türlerinin mikolojisi. Türk Mikrobiol Cem Derg. 1987; (1-2) : 45-59.
- 8) Kuştimur S, El-nahi H. Klinik örneklerden izole edilen kandida türlerinin patojenite testleri ile saptanması ve bunlarda asit proteinazın gösterilmesi. Türk Mikrobiol Cem Derg. 1991; 21 (1) : 64-9.
- 9) Çerikçioğlu N, Alaçam R. Kandida suşlarında salgısal asit proteinaz enzim varlığının proteinli agar besiyerinde gösterilmesi. Mikrobiol Bült 1993; 27: 344-51.
- 10) Yücel A, Öztürk R, Kahraman M, Çoşkulu H. Değişik kimya maddeleri emdirdiğimiz pullar (diskler) ile mayaların ayrımı. Türkiye Parazitol Derg. 1993; 17 (3-4) : 148-53.
- 11) Mamikoğlu L, Cicioğlu R. Çocukluk çağı diarelerinde kandidaların rolü, elde edilen suşların tiplendirilmesi, nystatine karşı invitro duyarlılığı ve diğer özelliklerinin araştırılması. Türk Hijyen ve Deneysel Biyolog Derg. 1987; 44 (1) : 71-8.
- 12) Öztürkcan S, Öztürkcan S, Topçu S, Akıncı S, Bakıcı MZ, Yalçın N. Diabetik hastalarda oral candida insidansı. Mikrobiyol Bült 1993; 27 : 352-6.
- 13) Ataoğlu H, Güngör Ç, Aksoy E, Ortaç F. Alt genital sistem enfeksiyonu olan kadınlarda *Candida albicans* aberan formlarının izolasyonunda hipertonic besiyerinin değeri. Mikrobiyol Bült. 1993; 27:338-43.
- 14) Özyurt M, Gün H, Haznedaroğlu T, Gönüm A. Klinik örneklerden etken olarak üretilen 177 candida izolatının klasik yöntemlerle idantifikasyonu XXVI. Türk Mikrobiy. Kong. Özet Kitabı 1994: 186.
- 15) Kasımoğlu Ö, Aktan G, Uzun M. 1990-1991 döneminde çeşitli muayene maddelerinden infeksiyon etkeni olarak izole edilen mayalar. Ankem Derg. 1992; 6 (2) : 166.
- 16) Çöplü N, Zarakolu P, Güvener E. Vajinal kültürlerden izole edilen mayaların idantifikasyonu Ankem Derg 1992; 6 (2) : 165.
- 17) Niester HG, Goessens WH, Meis JF, Quint WG. Rapid, polymerase chain reaction - based identification assays for candida species. J Clin Microbiol 1993; 31 (4) : 904-10.
- 18) Lehmann PF, Lin D, Lasker BA. Genotypic identification and characterization of species and strains within the genus candida by using random amplified polymorphic DNA. J Clin Microbiol 1992; 30 (12) : 3249-54.
- 19) Crockett DN, O'Grady JF, Reade PC. Candida species and Candida albicans morphotypes in erythematous candidiasis. Oral surg med pathol 1992; 73 (5) : 559-63.
- 20) Besnard M, Hartmann O, Valteau CD, Robert MC, Brugieres L, Lemerle J. Systemic candida infection in pediatric BM autotransplantation : clinical signs, outcome and prognosis. Bone marrow transplant 1993; 11(6) : 465-70.

ANSTABİL TORAKOLOMBER VERTEBRA KIRIKLARININ CERRAHİ TEDAVİSİNDE TRANSPEDİKÜLER FİKSASYON SONUÇLARI

Dr. M.İ. Safa KAPICIOĞLU*, Dr. Bahri KASAL*, Dr. Mahmut MUTLU*,
Dr. Mustafa YEL*, Dr. Abdurrahman KUTLU*

* S.Ü.T.F. Ortopedi ve Travmatoloji Anabilim Dalı

ÖZET

Nisan 1990 ile Ağustos 1994 tarihleri arasında torakolomber omurga kırıklı 67 hasta cerrahi yöntemlerle tedavi edildiler. Hastaların 48'i erkek (%71.6), 19'u (% 28.4) kadındı. Hastaların ortalama yaşı 33 (16-64) idi. Kırık sebebi 37 hastada yüksekte düşme, 28 hastada trafik kazası, ve 2 hastada iş kazasına bağlıydı. Kırıklar en fazla 30 hastayla L1 omurgada görüldü. Denis sınıflamasına göre 46 burst, 18 kırıklı-çıkık, 2 seat-belt ve 1 kompresyon kırığı mevcuttu. Hastalardan 52'si Alıcı Spinal Sistemi, 5'i Harrington, 5'i TSRH, ve 5'i "Fixateur Interne" ile tedavi edildiler. Hastalar en erken 6 saat, en geç 20 gün (ortalama 8,5 gün) içinde ameliyat edildiler. Ameliyat süresi ortalama 2 saat, ameliyatta kullanılan kan miktarı ortalama 2,8 ünite oldu. Hastaların hepsine ameliyat sonrası korse uygulandı. Bu hastalardan yeterli takibi yapılabilen 53'ünün sonuçları değerlendirildi. Hastaların takip süresi ortalama 18 aydı (3-48 ay). Sonuçlar iyileşmenin tamamlanması, nörolojik durum, tıbbi ve cihaz komplikasyonları ile radyolojik yönden değerlendirildi. Frankel sınıflamasına göre nörolojik kaybı bulunan 23 hastadan 11'inde tam, 2'sinde kısmi düzelme tesbit edildi. Cerrahi tedavi uygulanan hastalarda toplam 262 adet transpediküler vida kullanıldı. Son kontrolde 16 vidada (% 6,1) eğilme, 6 vidada (% 2,2) kırılma, 12 vidada (% 4,4) migrasyon görüldü. Sonuç olarak torakolomber omurga kırıklarının cerrahi tedavilerinde kullanılan transpediküler fiksasyon sisteminin etkili bir yöntem olduğu kanaatine varılmıştır.

Anahtar Kelimeler: Torakolomber omurga kırıkları, transpediküler fiksasyon.

SUMMARY

The Results of Unstable Thoracolumbar Vertebral Fractures Treated By Transpedicular Fixation

Between April 1990 and August 1994, 67 patients with injury of the thoracolumbar spine were treated surgically. Of those 48 were male (% 71.6), and 19 were female (% 28.4). The average age at injury was 33 years (16-64 years). The aetiology of injury was fall from height in 37 and traffic accident in 28. Work-related injuries were seen in 2 patients. The most frequently injured segment was L1 by 30 patients. The type of fracture were; burst (46 patients), fracture, dislocation (18 patients), seat-belt (2 patients), and compression (1 patient) according to Denis classification. Surgical instrumentation used were; Alıcı posterior spinal instrumentation (52 patients), Dick's "fixateur interne" (5 patients), Harrington instrumentation (5 patients), and TSRH (5 patients) methods. The duration period between the trauma and the operation were in average 8,5 days (ranging 6 hours-20 days). The operation period ranged from 100 to 140 minutes, averaging 120 minutes and the blood transfusion was performed in average 2,8 units. All of the patients were braced after operation. Fifty-three of the 67 patients were followed up for 3 to 48 months, with an average of 18 months. The results of these patients were reviewed with respect to completion of healing, change in neurologic status, medical or hardware complications, and follow-up radiographic parameters. Among 23 patients with neurologic deficit 11 showed complete recovery while 2 patients had partial improvement according to Frankel classification. We performed 262 transpedicular screws in all patients. At the final control, bending in 16 screws, broken in 6 screws and migration in 12 screws were observed. Surgical interventions used for thoracolumbar fractures were all effective. However, transpedicular fixation has been found to be an excellent system for thoracolumbar fracture stabilisation.

Key Words: Thoracolumbar fractures, transpedicular fixation.

GİRİŞ

Torakolomber omurga kırıkları kemik yapılarıdaki morfolojik bozukluklar yanında nöral yapılarda oluşabilecek hasarlar sebebiyle vücudun denge ve stabilitesini etkileyen önemli yaralanmalardır. Bu bölgenin kırıklarının tedavisinde son 30 yılda hızlı ilerlemeler olmuştur. Stabil vertebra kırıkları konservatif yöntemlerle tedavi edilirken (1,2), anstabil kırıkların cerrahi yöntemlerle tedavisi yaygın olarak kabul görür (3, 4, 5, 6, 7, 8, 9,10). Cerrahi tedaviden; kırığın redüksiyonu, nöral dekompresyon, rijit fiksasyon, erken mobilizasyon ve erken rehabilitasyon amaçlanır.

1960'lerden itibaren vertebra kırıklarında kullanılan cerrahi yöntemler teknolojik gelişmeye paralel olarak hızla gelişmiş ve son zamanlarda transpediküler vida-rod sistemleri tercih edilen bir tedavi şekli olmuştur. Bu makalede kliniğimizde torakolomber vertebra kırıklarının tedavisinde kullandığımız transpediküler fiksasyon sonuçları sunulmuştur.

MATERYAL METOD

Nisan 1990'-Ağustos 1994 tarihleri arasında kliniğimize müracaat eden torakolomber omurga kırıklı hastalardan 67'si cerrahi olarak tedavi edildi. Hastalardan 48'i (% 71,6) erkek, 19'u (% 28,4) kadındı. Hastaların en küçüğü 16, en büyüğü 64 yaşındaydı (ortalama 33 yaş). Kırık sebebi 37 hastada yüksekten düşme, 28 hastada trafik kazası ve 2 hastada iş kazasına bağlıydı. kırıklar en fazla L1 vertebada görüldü (Şekil 1). Denis sınıflamasına göre 46 burst, 18 kırıklı çıkık, 2 seat-belt ve 1 kompresyon kırığı mevcuttu.

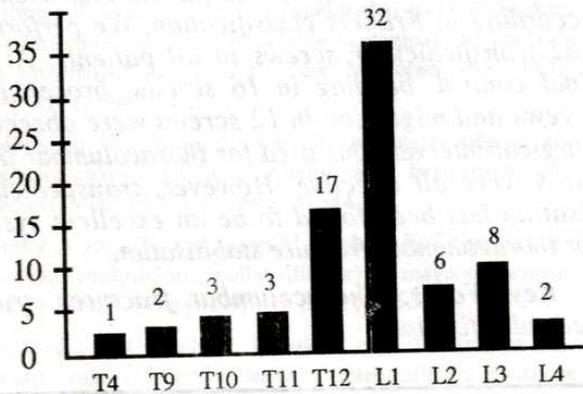

Şekil 1. Kırıkların vertebra seviyelerine göre dağılımı.

Hastaların nörolojik değerlendirmelerinde frankel sınıflamasına göre 13 hasta A, 3 hasta B, 6 hasta C, 11 hasta D ve 34 hasta E düzeyindeydi. Hastaların çoğunluğu (33 hasta-% 49,2) yaralanmadan sonraki ilk 6 saat içinde kliniğe müracaat ettiler. Hastalardan 18'inde vertebra kırığına ilaveten ilave yaralanma mevcuttu. Yine 8 hastada (% 11,9) vertebra kırığı birden fazla seviyedeydi.

Toplam 67 hastanın 52'sine Alıcı Spinal Sistemi, (Resim 1) 5'ine Harrington, 5'ine TSRH ve 5'ine de "fixateur interne" uygulandı. Bütün hastalara iliak kattan alınan greftlerle füzyon yapıldı. Transpediküler vidalar genellikle kırık vertebranın bir üst ve bir altındaki sağlam vertebralara yerleştirildi. Ancak birden fazla seviyeli vertebra kırığı olan hastalar ile total paraplejik hastalarda tesbit daha uzun tutuldu (Resim 2).

Hastalar en erken 6 saat, en geç 20 gün (ortalama 8,5 gün) içinde ameliyat edildiler. Ameliyat süresi ortalama 2 saat, ameliyatta kullanılan kan miktarı ortalama 2,8 ünite oldu. Bütün hastalara profilaksi amacıyla III. Jenerasyon sefalosporin 5-7 gün süreyle kullanıldı. Hastalar ameliyat sonrası 2. günde yatak içinde çevrildiler. Nörolojik lezyonu olmayanlar 7-10. günde breys ile ayağa kaldırıldılar. Nörolojik lezyonu olanlara ise kliniğimizde yattıkları andan itibaren fizyoterapist tarafından rehabilitasyon programı uygulandı. Hastalarımız klinik ve radyolojik olarak değerlendirildiler.

BULGULAR

Bu hastalardan yeterli takibi yapılabilen 53'ünün sonuçları değerlendirilmiştir. Harrington enstrumamı ile tedavi edilenler de çalışma dışı bırakılmıştır. Hastalar klinik ve radyolojik olarak ameliyatı takib eden 1., 3., 6., 12., 18. ve 24. aylarda kontrollere ağırlanmıştır. En kısa takib 3 ay, en uzun takib 48 ay, ortalama takib 18 aydır.

A) Klinik Değerlendirme:

i) Ağrı: 34 hastada (% 64,1) bel ve sırt ağrısı yoktu. 13 hastada (% 24,5) hafif degede, 6 hastada (% 11,3) orta derecede ağrı yakınması vardı.

ii) Deformite: En son kontrollerine göre 4 hastada (% 7,5) lokal kifoz tesbit edildi.

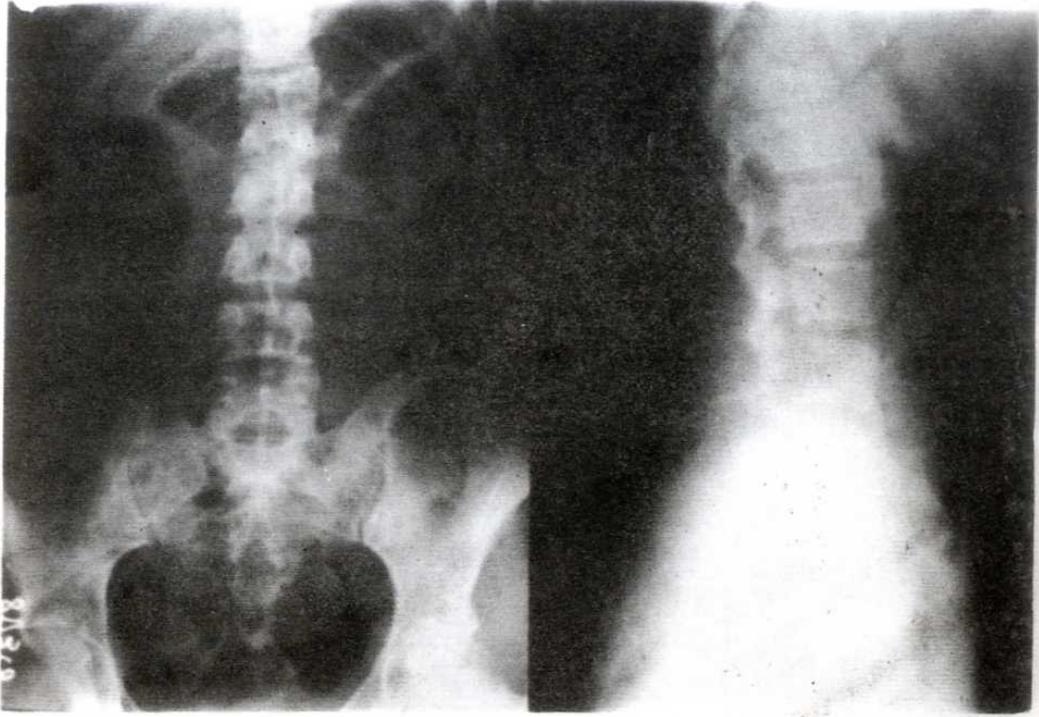

Resim 1.A: T 12 vertebrada burst kırığı olan bir hastanın ameliyat öncesi direk grafileri

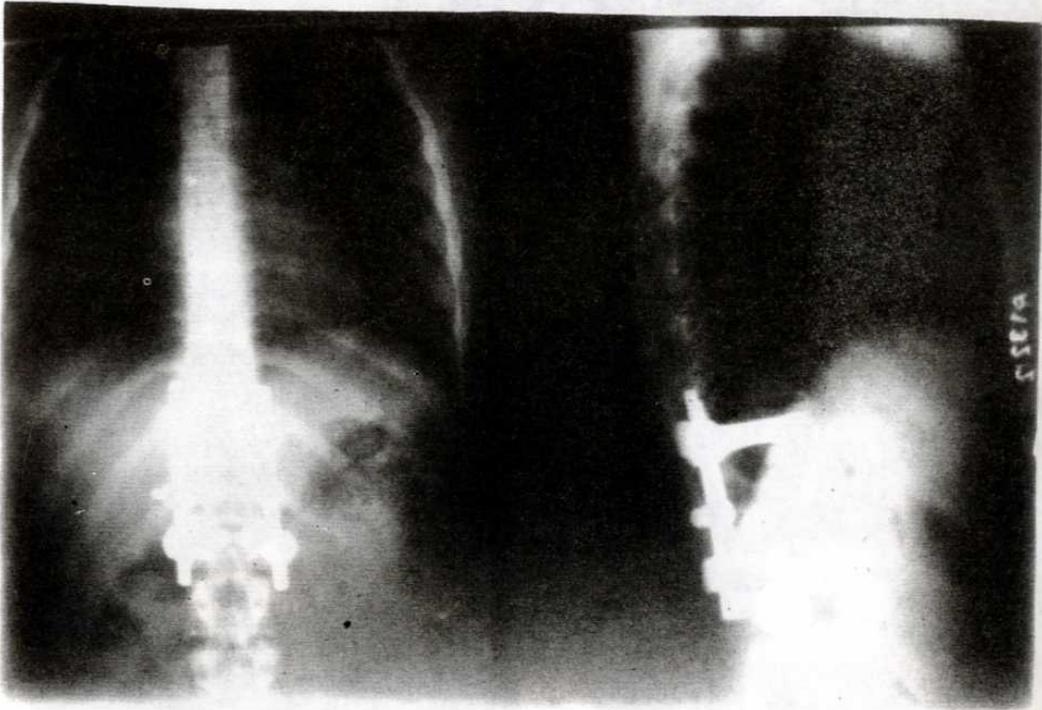

Resim 1.B: T 12 vertebrada burst kırığı olan bir hastanın ameliyat sonrası direk grafileri

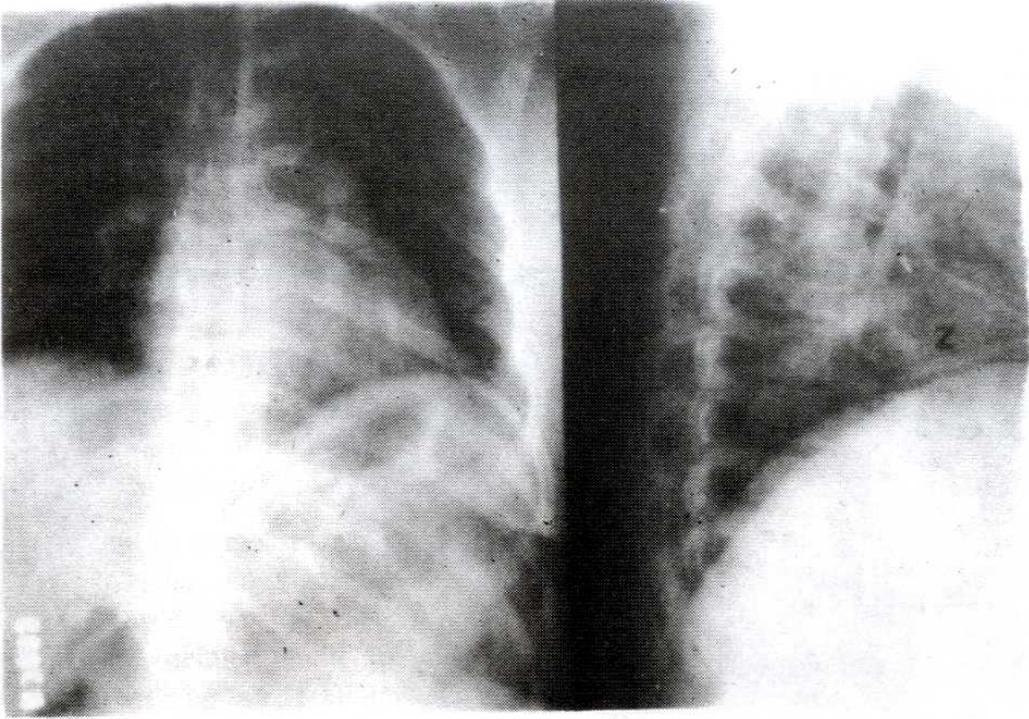

Resim 2. A: T10 seviyesinde kompresyon ve T12 seviyesinde burst kırığı olan hastanın ameliyat öncesi grafileri.

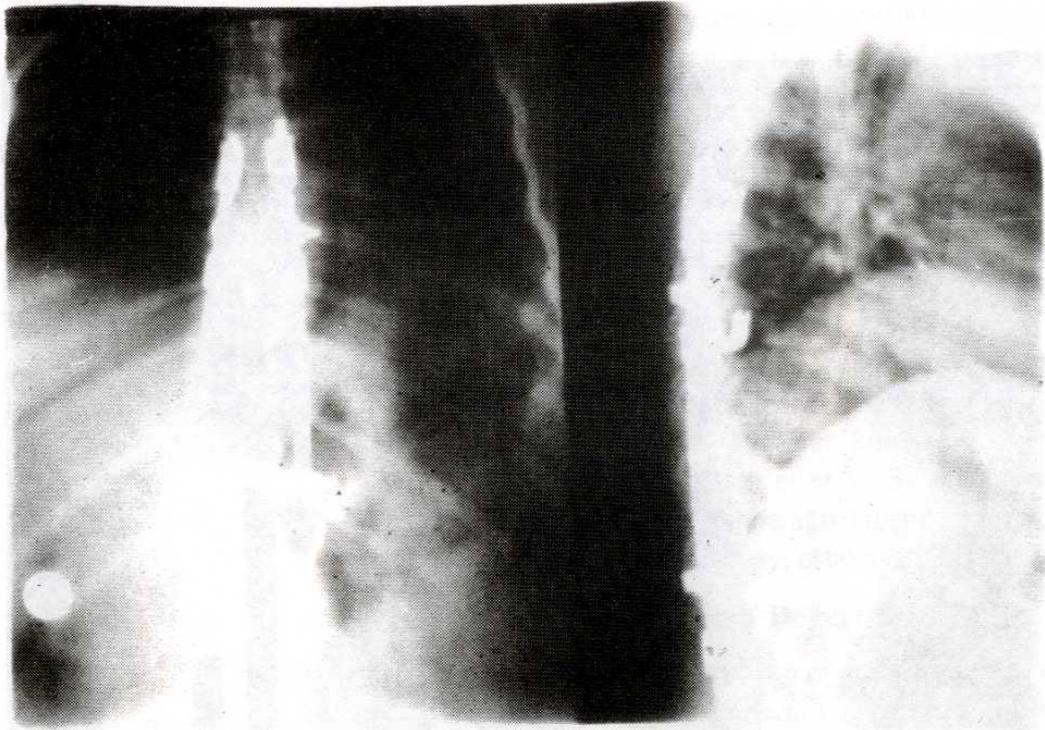

Resim 2. B: T10 seviyesinde kompresyon ve T12 seviyesinde burst kırığı olan hastanın ameliyat sonrası grafileri. Lezyon birden fazla seviyeyi ilgilendirdiği için tesbit uzun tutulmuştur.

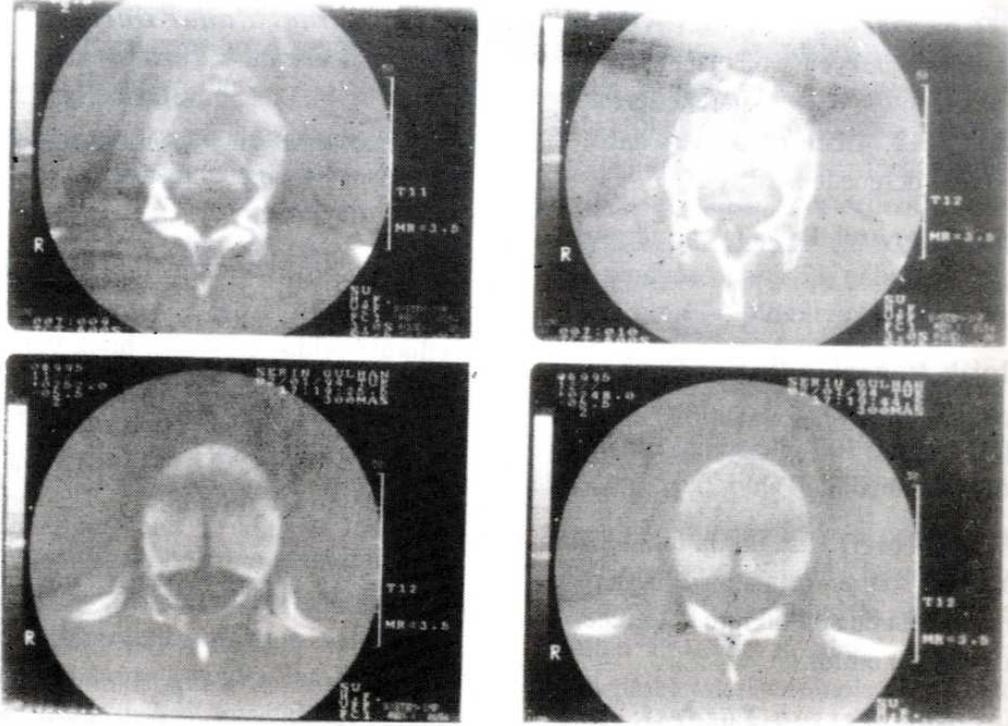

Resim 1.C: T 12 vertebrada burst kırığı olan bir hastanın ameliyat öncesi bilgisayarlı tomografileri

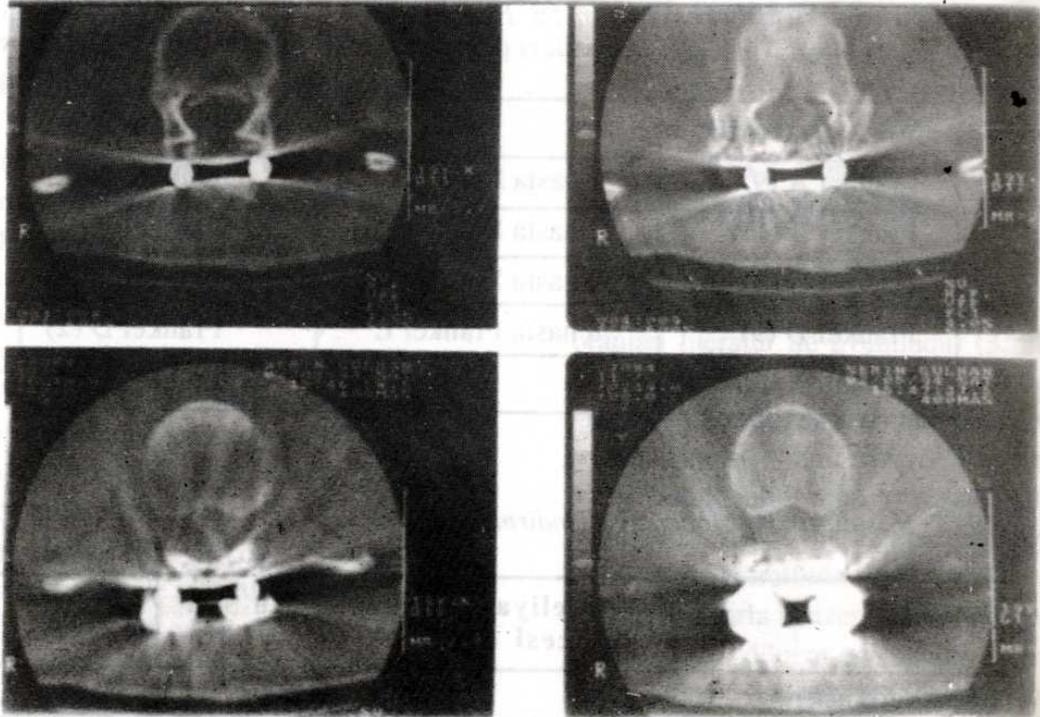

Resim 1.D: T 12 vertebrada burst kırığı olan bir hastanın ameliyat sonrası bilgisayarlı tomografileri

iii) Hareket Serbestliği: Frankel A, B, ve C düzeyinde nörolojik lezyonu olanlar hariç tutulduğunda 40 hastanın (% 85) bel hareketleri normaldi. 6 hastanın (%12,7) bel hareketleri hafif, 1 hastanın (% 2,3) orta derecede kısıtlıydı.

iv) Nörolojik Durum: Başlangıçta nörolojik kaybı bulunan 23 hastadan 12'sinde ortalama 1,4 Frankel seviyesi düzelme kaydedildi. (Tablo 1).

B) Radyolojik Değerlendirme: Direk grafi ile lokal kifoz açısı ve anterior kompresyon yüzdesi, bilgisayarlı tomografi (BT) ile spinal kanal daralma yüzdesi değerlendirildi. (Tablo 2).

i) Lokal Kifoz Açısı: Hastalarda lokal kifoz açısına göre ameliyat sonrası ortalama 12,4 derece korreksiyon sağlanırken en son takipte 9,1 ercecik korreksiyon kaybı tesbit edildi.

ii) Anterior Kompresyon Yüzdesi: Ameliyat öncesi ortalama % 40,7 (% 0-73), ameliyat sonrası % 21 (% 0-50) olan anterior kompresyonda en son takiplere göre ortalama % 6 korreksiyon kaybı oldu.

iii) Spinal Kanal Daralma Yüzdesi: Spinal kanal daralma yüzdesi ameliyat öncesi ortalama % 44,5 (%30-80), ameliyat sonrası % 35 (% 30-70) olarak bulunmuş olup en son kontrollerde hastaların hepsine bilgisayarlı tomografi çekirme imkanı olmamıştır.

C) Komplikasyonlar: Cerrahi tedavi uygulanan 67 hastaya toplam 262 adet transpediküler vida ve 30 adet hook yerleştirildi. Bu işlemlere bağlı hiçbir hastada nörolojik kayıp görülmedi. Ameliyat sonrası çekilen direk grafilerde 8 vidanın (% 3) kısmen veya tamamen disk aralığına girdiği görüldü.

Ameliyat sonrası erken dönemde 2 hastada yüzeysel, 1 hastada derin enfeksiyon gelişti. Bunlar pansuman ve uygun antibiyotik tedavisi ile düzeldiler. Total paraplejik bir hastada 10. günde solunum ve dolaşım arresti oldu. Resusitasyonla döndürüldü ancak deserebrasyon rijiditesi gelişti. Total paraplejik bir başka hastada ameliyat sonrası erken dönemde BOS fistülü oluştu. Geç dönemde 2 hastada (16. ve 24. ayda) derin en-

Tablo 1. Yeterli Takibi Yapılan 53 Hastanın Ameliyat Öncesi Ve En Son Takipteki Nörolojik Durumları (Ortalama Düzeltme 1,4 Frankel Seviyesi)

Ameliyat Öncesi		En son takip
Frankel A (9)	1 hasta Frankel C	Frankel A (8)
Frankel B (1)	1 hasta Frankel D	Frankel B (0)
Frankel C (4)	3 hasta Frankel E	Frankel C (2)
Frankel D (9)	8 hasta Frankel E	Frankel D (2)
Frankel E (30)		Frankel E (41)

Tablo 2. Hastaların radyolojik değerlendirme sonuçları

	Ameliyat Öncesi	Ameliyat Sonrası	En Son Takip	Kayıp
Lokal kifoz açısı	24°	11,6°	20,7°	9,1°
Anterior kompresyon %	% 40,7	% 21	% 27	% 6
Spinal kanal daralma %	% 44,5	% 35	-	-

feksiyon gelişti. Bu hastalar implantlarının çıkarılmasını takiben lokal debrütman sonrası uygun antibiyotik tedavisi ile düzeldiler.

Radyolojik kontrollerde 16 vidada (% 6.1) eğilme, 6 vidada kırılma (% 2.2) ve 12 vidada (% 4.4) migrasyon görüldü. Hastalardan 12'sinin implantı ortalama 28 ay (11-36 ay) sonra çıkarıldı.

TARTIŞMA

Anstabil kompresyon ve burst kırıkları ile emniyet kemeri ve kırıklı çıkıkların cerrahi yöntemlerle tedavisi konusunda görüş birliği vardır (10, 11, 12, 13, 14, 15). Nörolojik kaybın bulunmadığı trakolomber burst kırıklarının tedavileri ise halen tartışmalıdır (12, 13, 16, 17). Sadece korpus yüksekliğinde % 40-50 kaybı, 30 derecenin üstünde lokal kifoz açısı ve sipinal kanalda % 50'nin üstünde daralma olan burst kırıklarında cerrahi tedaviyi önerenler yanında (18,19,20,21) nörolojik kayıp olsun veya olmasın tüm burst kırıklarında profilaktik stabilizasyon önerenler de vardır (3, 12, 13, 19, 20, 22, 23, 24, 25, 26, 27, 28, 29).

Vertebra kırıklarının cerrahi tesbiti ile erken harekete ve rehabilitasyona başlama, kırığın anatomik redüksiyonu ve vertebral kolon düzgünlüğünün sağlanması yanında nörolojik durumda iyileşme beklenir (4, 12, 22, 30). Bu amaca yönelik olarak Harrington ile başlayan gelişme yıllar içinde artarak devam etmiş ve 1977 yılında Magerly (8) tarafından geliştirilen ve 1982'de Dick (31) tarafından modifiye edilen transpediküler vida ve rod sistemleri vertebra kırıklarının cerrahi tedavisinde bir dönüm noktası olmuştur. Bu sistemin en büyük avantajı kısa seviyeli fiksasyon ve füzyondur (3, 22, 23, 29). Vidalar vertebranın her üç kolonuna da hakim olurlar. Posterior vertebral elemanlarda defekt olan veya başka nedenlerle posterior elemanları çıkarılmış olan hastalarda da kolaylıkla uygulanabilirler (31, 32). Transpediküler fiksasyon sistemleri ile istenilen oranda distraksiyon ve kompresyon yapılarak lokal kifoz ve anterior korpustaki çökme düzeltilir. Bizim serimizde lokal kifozda ameliyat sonrası 12.4 derecelik düzelme sağlandı. Bu oran Aebi (3, 22), Dick (27), Lindsey (24) ve Sasso (10)'nun ça-

lışmalarıyla uyumludur. En son takiplerimizde tesbit ettiğimiz korreksiyon kaybı yukardaki yazarların oranlarından yüksek olmuştur. Bunun sebebi olarak implantların yetersizliği, implant uygulama hataları ve hastaların önerilere yeterince uymaması gösterilebilir. Değerlendirmeye aldığımız hastalarda elde ettiğimiz korpus yüksekliğindeki kaybımız ise genellikle literatürle benzerlik gösterir (9, 22, 33).

Erken ameliyat ve distraksiyon ile spinal kanalın dekompresyonu başarıyla yapılabilir. Gartzbein ve ark (34) ilk 4 gün içinde ameliyat edilen burst kırıklı hastalarda % 18, 4. günden sonra ameliyat edilenlerde % 8 oranında dekompresyon sağlamışlardır. Bizim hastalarımızda elde ettiğimiz % 9.5 oranındaki dekompresyonumuz istenilen düzeyde değildir. Bu, hastaların çeşitli tıbbi problemleri ve implant teminindeki güçlükler sebebiyle ameliyata geç alınmalarından kaynaklanmıştır.

Transpediküler vidaların yerleştirilmesini pek çok yazar skopi kontrolünde yapar (35). Biz ise anatomik klavuz noktalarından faydalanıp, pedikül lokalizasyonunu belirledikten sonra ameliyat sırasında çekilen direk grafi ile seviye tesbitini yapıyoruz. Toplam 262 adet transpediküler vida yerleştirilmesinde bu işleme ait herhangi bir nörovasküler komplikasyonumuz olmamıştır. Ancak ameliyatı takip eden radyolojik kontrolde vidaların % 3.8 oranında kısmen veya tamamen disk aralığında olduğu tesbit edildi ve bu durum düzeltildi.

Vidalarda görülen kırılma, eğilme ve migrasyon oranları literatür ile uyumludur (3, 22, 27, 33, 35, 36, 37, 38). Vida eğilmeleri en sık olarak 1-3. aylar arasında görüldüğünden korsenin en az bu sürenin sonuna kadar, yani yeterli füzyon oluşuncaya kadar kullanılmasının yararlı olacağını düşünüyoruz. Ameliyat sonrası enfeksiyon oranımız (% 5.6)'da literatürde % 2 ile % 8 arasında bildirilen oranlarla benzerlik arz etmektedir. Ancak literatürde geç dönem enfeksiyon üzerine pek fazla yayın yoktur. Sadece Heggeness ve ark. (32) % 1, Lifeso ve ark (39) % 1.8 oranında geç dönem enfeksiyon bildirmişlerdir. Bizim çalışmamızda 2 hastada (% 3.7) geç dönem derin enfeksiyona

rastlanmıştır. Bu enfeksiyonlar ameliyat sonrası 16. ve 24. ayda ortaya çıkmıştır. Bu hastaların implantları çıkarılmış ve uygun antibiyotik ile başarıyla tedavi edilmişlerdir.

SONUÇ

Harrington rod ve modifikasyonları ile transpediküler vida-plak sistemlerinin uzun seviyeli fiksasyon ve füzyon gerektirmesi; uzun tesbit-kısa füzyon durumunda ise tesbite dahil edilip füzyona dahil edilmeyen vertebraların faset eklemlerinde irreversibil dejeneratif değişikliklerin oluşması, kısa seviyeli tesbit ve füzyonun yapılabildiği transpediküler vida-rod sistemlerini popülerize etmiştir.

Vidanın vertebrayı en güçlü yer olan pedikülden yakalaması ve rodlara transvers bağlayıcıların da ilave edilmesi ile fleksiyon, ekstansiyon ve rotasyon kuvvetlerine karşı üç boyutlu rijit bir tesbit sağlar. Bu nedenle erken hareket ve rehabilitasyona izin verir. Kırık sebebiyle normal fizyolojik eğimlerde oluşan kayıplar rodlara uygun eğimlerin verilmesi ile giderilerek omurgadaki denge yeniden sağlanabilir. Yine aşırı korpus ezilmesinin olduğu kompresyon ve burst kırıklarında etkili bir distraksiyon ile korpus yüksekliği yeniden oluşturulabilir. Ancak korpus kemik stoğu yetersiz ise anterior girişimle tesbit ve füzyon yapılmalıdır.

KAYNAKLAR

1. Cantor JB, Lebowitz NH, Garvey T, Eismont FJ: Nonoperative management of stable thoracolumbar burst fractures with early ambulation and bracing. *Spine*. 1993, 18(8): 971-976.
2. Sullivan JA: Sublaminar wiring of harrington distraction rods for unstable thoracolumbar spine fractures. *Clin Orthop* 1984, 189: 178-185.
3. Aebi M, Etter J, Kehl TH, Thalgott J: The internal skeletal fixation system. *Clin Orthop* 1988, 227: 30-43.
4. Dickson JH, Harrington PR: Results of reduction and stabilization of the severely fractured thoracic and lumbar spine. *J Bone Joint Surg*. 1978, 60 A(6); 799-805.
5. Ebraheim NA, Savolaine ER: Magnetic resonance imaging after pedicular screw fixation of the spine. *Clin Orthop* 1992, 279:133-137.
6. Gaines RW, Humphreys WG: A Plea for judgment in management of thoracolumbar fractures and fracture-dislocations. *Clin Orthop*. 1984, 189:36-42.
7. Gurwitz GS, Dawson JM: Biomechanical analysis of three surgical approaches for lumbar burst fractures. *Spine* 1993, 18 (8): 977- 982.
8. Magerly FP.: Stabilization of the lower thoracic and lumbar spine with external skeletal fixation. *Clin Orthop* 1984, 189: 125-141.
9. Olerud S, Karlström G, Sjöström L: Transpedicular fixation of thoracolumbar vertebral fractures. *Clin Orthop*. 1988, 227: 44-51.
10. Sasso RC, Cotler HB: Posterior instrumentation and fusion for unstable fractures and fracture-dislocations of the thoracic and lumbar spine. *Spine* 1993, 18(4): 450-460.
11. Denis F.: Spinal instability as defined by the three column spine concept in acute spinal trauma. *Clin Orthop*. 1984, 189: 65-77.
12. Denis F, Armstrong GWD, Searls BA, Matta L: Acute thoracolumbar burst fractures in the absence of neurologic deficit. *Clin Orthop*. 1984, 189: 142-149.
13. Dewald RL: Burst Fractures of the thoracic and lumbar spine. *Clin Orthop*. 1984, 189: 150-161.
14. Keene JS: Thoracolumbar fractures in winter sports. *Clin Orthop* 1987, 216: 39-49.
15. Levine A, Edwards JJ: Complications in the treatment of acute spinal injury. *Orthop Clin North Am*. 1986, 17: 183-203.
16. Mumford J, Weinstein JN, Spratt KF: Thoracolumbar burst fractures. *Spine*. 18 (8): 1993, 955-970.
17. Weinstein JN, Collalto P, Lehmann TR: Thoracolumbar burst fractures treated conservatively. A long term follow-up. *Spine*. 1988, 13: 33-38.
18. Dunn HK: Anterior spine stabilization and decompression for thoracolumbar injuries. *Orthop Clin North Am*. 1986, 17: 113-119.
19. Jacobs RR, Casey MP: Surgical management of the thoracolumbar spinal injuries. *Clin Orthop*. 1984, 189: 22-35.

20. Kostuik JP: Anterior fixation for fractures of the thoracic and lumbar spine with or without neurologic instrument. Clin Orthop. 1984, 189: 103-119.
21. Kropinger WJ, Fredrickson BE, Mino DE, Hanson AY: Conservative treatment of fractures of the thoracic and lumbar spine. Orthop Clin North Am. 1986, 17: 1-5.
22. Aebi M, Etter C, Kehl TH, Thalgot J: Stabilization of the lower thoracic and lumbar spine with the internal spinal skeletal fixation system. Spine 12(6): 1987, 544-551.
23. Akbama BA, Fogarty JB, Tayop AA: Contoured Harrington instrumentation in the treatment of unstable spinal fractures. Clin Orthop 1984, 189:186-190.
24. Bradford DS, Mc Bride GG: Surgical management of thoracolumbar spine fractures with incomplete neurologic deficit. Clin Orthop. 1987, 218:201-216.
25. Cotler JM, Vernace JV, Michalski JA: The use of Harrington rods in thoracolumbar fractures. Orthop Clin North Am 1986, 17(1):87-103.
26. Denis F, Ruiz H, Searls K: Comparison between square-ended distraction rods and standart round-ended distraction rods in the treatment of thoracolumbar spinal injuries. Clin Orthop 1984, 189: 162-167.
27. Dick W.: The Fixateur interne as a versatile implant for spine surgery. Spine 12 (9): 882-890, 1987.
28. Edwards CC, Levine AM: Early rod-sleeve stabilization of the injured thoracic and lumbar spine. Orthop Clin North Am. 1986, 17: 121-145.
29. Krag MH, Beynon BD, Pope MH: An internal fixator for posterior application to short segments of the thoracic, lumbar or lumbosacral Spine. Clin Orthop 1985, 203: 75-98.
30. Mc Afee PC, Yuan HA, Fredrickson BE.: The value of computed tomography in thoracolumbar fractures. J Bone Joint Surg. 1983, 65 A: 461-72.
31. Dick W, Magearly F: A new device for internal fixation of thoracolumbar and lumbar spine fractures: The Fixateur Interne. Paraplegia 1985, 23: 225-232, 1985.
32. Heggeness MH, Esses SI, Errico T, Yuan HA: Late infection of spinal instrumentation by hematogenous seeding. Spine 1993, 18(4): 492-496.
33. Lindsey RW, Dick W: The Fixateur Interne in the reduction and stabilization of thoracolumbar spine fractures in patients with neurologic deficit. Spine 1991, 16(3): 140-145.
34. Gartzbein SD, Crowe PJ, Fazl M, Schwartz M: Canal clearance in burst fractures using the AO internal fixator. Spine 1985, 17(5) : 558-585.
35. Esses SI: The AO spinal internal fixator. Spine 1989, 14 (4):373-378.
36. Esses SI, Botsford DJ, Wright T, Bednar T: Operative treatment of spinal fractures with the AO internal fixator. Spine 1991, 16(3):146-150.
37. Esses SI, Sachs BL, Dreyzin V: Complications associated with the technique of pedicle screw fixation. Spine 1993, 18(15):2231-2239.
38. Steffee AD, Brantigan JW: The variable screw placement spinal fixation system. Spine 1993, 18(9):1160-1172.
39. Lifeso MR, Arabia KM, Kadhi SKM: Fractures of the thoracolumbar spine. Paraplegia 1985, 23:207-224.

MAJOR DEPRESYONDA MİANSERİNE KARŞILIK FLUOKSETİN : ÇİFT KÖR BİR ÇALIŞMA

Dr. Rüstem AŞKIN*, Dr. Ali ÇAYKÖYLÜ**

* S.Ü.T.F. Psikiyatri Kliniği, **Erzurum Numune Hast. Psikiyatri Kliniği

ÖZET

Bu çalışma, DSM-III-R tanı ölçütlerine göre, major depresyonlu 29 ayaktan hastada gerçekleştirilmiştir. Bir haftalık plasebo ile yıkama döneminden sonra hastaların 14'üne mianserin (ort. 60 mg/gün), 15'ine fluoksetin (ort. 40 mg/gün) 6 hafta süreyle uygulandı. Tedavi etkinliği Hamilton Depresyon Değerlendirme Ölçeği ve Zung Kendi Değerlendirmeli Depresyon Ölçeği ile değerlendirildi. İstatistiksel analizler için ki kare testi kullanıldı. Mianserin olguların % 71'inde, fluoksetin % 67'sinde klinik düzelme sağladı ($P>0.05$). Önemli yan etkiler, mianserinde uyuklama (% 35), halsizlik (% 28) ve kilo alma (% 14), fluoksetinde ise şiddetli baş ağrısı (% 20), kilo verme (% 20), burun kanaması (% 13), uykusuzluk (% 13) ve sinirlilik (% 13) şeklinde idi. İki ilaç grubunda da 3'er hasta yan etki ya da yetersiz etkinlik nedeniyle tedaviyi bırakmışlardır ($P>0.05$).

Anahtar Kelimeler: Major depresyon, mianserin, fluoksetin

SUMMARY

Fluoxetine vs Mianserin in Treatment of Major Depression: A Double Blind Trial

This study was performed on 29 patients with major depression with respect to DSM-III-R after one-week washout period. 14 patients were given mianserin (mean 60 mg/day), and 15 patients fluoxetine (mean 40 mg/day). The efficacy of treatment was evaluated with Hamilton Depression Rating Scale (HDRS) and Zung Self-Report Depression Scale. Chi square test used for statistical analysis. In 71 % of the cases provided clinical improvement with mianserin and in 67 % of the cases fluoxetine did it ($P>0.05$). The significant side effects were drowsiness (35 %), weakness (28 %) and weight gain (14 %) in the mianserin group; and severe headache (20 %), weight loss (20 %), nose bleeding (20 %), insomnia (13 %) and nervousness (13 %) were in the fluoxetine group. 3 patients in each group gave up the treatment because of side effects or ineffectiveness.

Key Words : Major depression, mianserin, fluoxetine

GİRİŞ

Heterosiklik antidepresanların depresyondaki etkinlikleri sayısız çalışmayla ortaya konulmuş olmakla birlikte, bu ilaçların özellikle antikolinergik etkileri, kullanımlarını sınırlamakta ve işbirliğini olumsuz yönde etkilemekte hatta bazen tedaviyi hastalıktan da beter hale getirebilmektedir (1). Depresif bozuklukların farmakolojik tedavisi ile ilgili çalışmalar, heterosiklik antidepresanların düşünülen etki mekanizmalarına dayalı olarak, başlıca iki nörotransmitter (noradrenalin ve serotonin) sistemini

etkileme amacını taşımakta; ancak yan etkieri de en aza indirmeyi hedeflemektedir. Bu anlamda mianserin, genelde presinaptik α -2 adrenerjik reseptör blokajı oluşturup, noradrenalin dolanımını artırarak; fluoksetin ise, serotonin geri alımını güçlü ve selektif şekilde engelleyerek antidepresan etki göstermektedir (2). Her iki ilaç da yeni antidepresanlardan olup, depresyon tedavisindeki etkinlikleri kanıtlanmış, antikolinergik ve kardiyotoksik yan etkilerinin olmadığı ya da çok az olduğu, bildirilmiş antidepresanlardır (3-6). Bununla birlikte mianserinin ülkemizde uzun yıllardır kul-

lanılmasına karşın fluoksetin Türk piyasası için yeni ve henüz hakkında yerli klinik çalışma bulunmayan bir ilaçtır.

Bu çalışmanın amacı, sözkonusu iki ilacın depresyondaki etkinlik ve güvenirliliklerini karşılaştırmak, bu konudaki deneyimlerimizi diğer hekimlerle paylaşmaktır.

MATERYAL VE METOD

Bu çalışma, Erzurum Atatürk Üniversitesi Tıp Fakültesi Psikiyatri Anabilim Dalında Şubat 1991-Mayıs 1991 tarihleri arasında gerçekleştirilmiştir.

Ağır tıbbi hastalık, kullandığımız ilaçlarla etkileşecek ilaç kullanımı durumu, psikotik semptomlar, madde bağımlılığı ve ciddi intihar eğilimi bulunmayan toplam 29 ayaktan hasta, ardarda ve çift kör protokolle bu çalışmaya alındı.

14 hastaya mianserin, 30 mg/gün'le başlanıp maksimum 90 mg/gün (ortalama 60 gm/gün), 15 hastaya fluoksetin 20 mg/gün'le başlanıp maksimum 60 mg/güne kadar (ort. 40 mg/gün) (iki olguda fluoksetin, 10 mg/gün diazepamla birlikte) toplam 6 hafta süreyle uygulandı. Tedavi seyri ve etkinliği, haftalık olarak Zung Kendi Değerlendirmeli Depresyon Ölçeği (ZKDDÖ) ve Hamilton Depresyon Değerlendirme Ölçeği (HDDÖ) ile değerlendirildi. HDDÖ'ndeki % 50 ve daha büyük düşüşler, ZKDDÖ'nde ise toplam 50 puanın altına düşme olumlu tedavi yanıtı şeklinde kabul edildi.

Çalışmamızın başlangıcında ve sonunda hastaların fizik muayeneleri yapıldı; EKG ve rutin kan değerlendirmeleri, tam idrar analizi, karaciğer ve böbrek fonksiyon testleri çalışmanın başı, 3. ve 6. haftalarında gerçekleştirildi. Gerekli görülen olgularda EEG ve BBT incelemeleri yapıldı.

BULGULAR

Tedavi gruplarının bazı özellikleri Tablo 1'de verilmiştir.

Tedavi gruplarında önemli ya da sık rastlanan nesnel ve öznel yan etkiler Tablo 2'de gösterilmiştir.

Tablo 2'de görüldüğü gibi iki ilacın etki profili birbirlerinden son derece farklıdır. EKG incelemelerinde de fluoksetin alan hastalarda ortalama 2 vurumluk bir nabız hızı azalması dışında

yan etki saptanmadı.

Her iki ilaçla klinik düzelme oranları arasında istatistiksel açıdan anlamlı farklılık bulunmamıştır ($X^2=0.08$, $P>0.05$). Tedaviyi bırakma oranları da iki ilaç için anlamlı bir farklılık göstermemiştir (Tablo 3).

TARTIŞMA

Bu çalışmanın sonuçları, mianserin ve fluoksetinin major depresyonun tedavisinde oldukça başarılı ve denk etkili, yan etki profillerinin ise son derece farklı olduğunu ortaya koymaktadır. Bununla birlikte, daha çok fluoksetinle olmak üzere, iki ilacın yan etkilerinin tedavi işbirliğini bozacak denli sık ve bazen de ciddi olduğu görülmektedir.

Yayınlardaki çok sayıda çalışmanın genel sonuçları, her iki ilacın da plaseboya üstünlüğü ile fluoksetinin standart antidepresanlara denk etkinlik gösterdiğini ancak mianserinin standart antidepresanlardan % 10 düşük etkinlikte olduğunu ortaya koymaktadır (7,8). Bizim çalışmamızda mianserin olguların % 71'inde, fluoksetin % 67'sinde etkili bulunmuştur. Bu, her iki ilacın da etkin antidepresan olduklarını göstermektedir.

Bizim çalışmamızın ortaya koyduğu daha kayda değer sonuç, ilaçların yan etki profilleridir (Tablo 2). Mianserinle uyuklama (% 35), halsizlik (% 28), kilo alma (% 14) ve başdönmesi (% 14) dışında dikkate değer bir yan etki görülmemişken, fluoksetinle % 20 oranında şiddetli başağrısı ve kilo verme, % 13 oranında burun kanaması, uykusuzluk ve sinirlilik, % 6 oranında ise ateş, bulantı ve ağız kuruluğu görülmüştür. Fluoksetin alan 54 yaşındaki bir hastada gözlenen intihar girişiminin, bu ilacın yan etkisi mi, yoksa hastanın yaşadığı ağır depresyonun sonucu mu olduğunu kesin olarak ortaya koymak mümkün olmamıştır. Bu hasta daha önce de intihar girişimi öyküsüne sahipti.

Mianserin grubunda kilo aldığı için, fluoksetin grubunda ise kilo verdiği için birer bayan hasta klinik olarak yarar görmelerine rağmen tedaviyi bırakmışlardır.

Bir olguda burun kanaması, doz azaltımı sonucu tekrarlamış, bir burun kanaması olgusunda ise klinik düzelme işareti de görülmediğinden ilaç kesilmiştir. Her iki olguda da kapsamlı de-

Tablo 1. Tedavi Gruplarının Özellikleri

Özellikler	Tedavi Grubu	
	Mianserin	Fluoksetin
Yaş (ort. ± sd) (yıl)	31.1 ± 4.0	34.2 ± 5.1
Cinsiyet		
Erkek	6	5
Kadın	8	10
Ağırlık (ort. ± sd) (Yıl)	60 ± 4.4	58 ± 7.1
Ortalama İlaç Dozu	61 mg/gün	41 mg/gün
Başlangıçtaki Ortalama		
HDDÖ Puanları	24 ± 3.6	21 ± 4.5
Başlangıçtaki Ortalama		
ZKDDÖ Puanları	64 ± 4.6	68 ± 6.1

Tablo 2. İlaç Gruplarında Karşılaşılan Başlıca Yan Etkiler

Yan Etki	Fluoksetin Grubu (Hasta Sayısı)	Yan Etki	Mianserin Grubu (Hasta Sayısı)
Şiddetli baş ağrısı	3	Uyuklama	5
Kilo verme	3	Halsizlik	4
Burun kanaması	2	Kilo alma	3
Uykusuzluk	2	Baş dönmesi	2
Sinirlilik	2		
Ateş	1		
Bulantı	1		
Ağız kuruluğu	1		
İntihar girişimi	1(?)		

Tablo 3. Genel Sonuç Değerlendirmesi

	Klinik Yanıt		Tedaviyi Bırakma Nedenleri	
	Düzelme	Düzelmemeye veya kötüleşme	Etkisizlik	Yan etki
Mianserin	10	4	1	2
Fluoksetin	10	5	-	3

ğerlendirmeler başka bir kanama ortaya koymamıştır. Fluoksetin'e bağlı mikro düzeyde beyin, akciğer, rektal, vaginal sistem ve burun kanamaları bildirilmiştir (7). Ancak bu yan etkiler büyük çaplı çalışmalarda ortaya konmuş değildir (8-10). Bir olgumuzda ise ortaya çıkan ateşin nedeni açıklanamamış ve ilaç kesilmiştir.

Fluoksetin'in intihar eğilimini arttırdığına dair raporlar, bu yan etkinin ciddiye alınması ve iyi izlenmesi gereğini ortaya koymaktadır (11,12). Bu konuda daha önce diğer antidepressanlarla tedavi edilmiş ya da fluoksetin tedavisi esnasında aşırı yorgunluk, uyuklama ve huzursuzluk gelişen hastaların risk altında olabileceği bildirilmektedir (11). Fluoksetinin madde bağımlıları tarafından kötüye

kullanılabileceği (13) ve fluoksetin tedavisine tolerans gelişebileceği de bildirilmiştir (14). Öte yandan fluoksetinin uygulama kolaylığı, hastaların çoğunun başlangıç dozuna (20 mg/gün) yanıt vermesi, kilo alımına yol açmayışı hatta uzun süreli kullanımda kilo kaybına yol açması (15), panik bozuklukta (16), obsesif-kompulsif bozuklukta (17) ve bulimia'da (18) etkin olması, önemli avantajlarını oluşturmaktadır.

Sonuç olarak bu çalışma, fluoksetinin depresyonda mianserin kadar etkin bir ilaç olduğunu, bununla beraber başta burun kanaması, intihar girişimi ve ateş olmak üzere yan etkilerinin dikkatle izlenmesi ve değerlendirilmesi gereğini ortaya koymaktadır.

KAYNAKLAR

1. Hamilton M. Frequency of symptoms in melancholia (Depressive Illness). Br J Psychiatry 1989; 154: 201-6.
2. Blackwell B. Newer antidepressant drugs. In: HY Meltzer (ed.), Psychopharmacology. The Third Generation of Progress. New York: Raven Press, 1987.
3. Wernicke IF. The side effect profile and safety of fluoxetine. J Clin Psychiatry 1985; 46 (3, sect.2): 58-67.
4. Feighner JP. A Comparative trial of fluoxetine and amitriptyline in patients with depressive disorder. J Clin Psychiatry 1985; 46: 369-72.
5. Chamey DS. The effects of mianserin on alpha 2 adrenergic receptor function in depressed patients. Br J Psychiatry 1984; 144: 407-16.
6. De Zwaan M, Schanbeck G, Engraber C, et al. A controlled trial of mianserine vs maprotilin in depressed outpatients. VIII. World Congress of Psychiatry. Abstr. Athens: 1989; 167: 54.
7. Yaryura-Thobias JA, Kirschen H, Ninan P, et al. Fluoxetine and bleeding in obsessive-compulsive disorder (letter). Am J Psychiatry 1991; 148: 949.
8. Sakkas P, Davis IM. Fluoxetine: Review of the literature and guidelines for clinical use. VIII. World Congress of Psychiatry. Abstr. Athens. 1989; 165: 54.
9. Davis IM, Glassman AH. Antidepressant drugs. In: HI Kaplan, BJ Sadock eds. Comprehensive Textbook of Psychiatry, V. ed. Baltimore: Williams, Wilkins, 1989.
10. Cooper GI. The safety of fluoxetine- An update. Br J Psychiatry 1988; 153 (supl.3): 77-86.
11. Teicher MH, Glod C, Cole JO. Emergence of intense suicidal preoccupation during fluoxetine treatment. Am J Psychiatry 1990; 147: 207-10.
12. Papp LA, Gorman JM. Suicidal preoccupation during fluoxetine treatment (letter). Am J Psychiatry 1990; 147: 1380-1.
13. Goldman MJ, Grinspoon L, Hunter-Jones S. Ritualistic use of fluoxetine by a former substance abuser (letter). Am J Psychiatry 1990; 147: 1377.
14. Diamond BI, Hammer M, Sunde D, et al. Tolerance to fluoxetine treatment. VIII World Congress of Psychiatry. Abstr. Athens: 1989; 170: 55.
15. Tollefson GD. Major depression. In: DL Dunner (ed). Current Psychiatric Therapy. Philadelphia: W.B. Saunders Company, 1993.
16. Seen DV, Zak JP, Miller JA, et al. Panic disorder: The potential role of serotonin reuptake inhibitors. J Clin Psychiatry 1988; 49 (suppl): 23-9.
17. Pigott TA, Pato MT, Bernstein SE, et al. Controlled comparisons of clomipramine and fluoxetine in the treatment of obsessive-compulsive disorder. Arch Gen Psychiatry 1990; 47: 926-32.
18. Zwaan M, Mitchell JE. Bulimia nervosa. In: DL Dunner (ed). Current Psychiatric Therapy. Philadelphia: W.B. Saunders Company, 1993.

ÇOCUK KARDİYOLOJİ BİRİMİ EKOKARDİYOGRAFI LABORATUVARININ İLK ALTI AYLIK SONUÇLARI

Dr. Bülent ORAN*, Dr. Fazıl KASAP*, Dr. Nimet KABAKUŞ*, Dr. İbrahim ERKUL*

* S.Ü.T.F. Çocuk Sağlığı ve Hastalıkları Anabilim Dalı

ÖZET

Fakültemiz Çocuk Kardiyolojisi birimi ekokardiyografi laboratuvarında, faaliyete geçişinin ilk altı ayı içerisinde ekokardiyografik inceleme yapılan 371 hasta değişik yönleriyle incelendi. Akut romatizmal karditin, bölgemiz için önemli bir sağlık problemi olduğu dikkat çekici bulundu. Alınan sonuçlar literatür verileri ile karşılaştırıldı.

Anahtar Kelimeler : Ekokardiyografi, romatizmal kardit.

SUMMARY

Results of Echocardiography Laboratory Within First 6-months in Pediatric Cardiology Section.

371 patients that performed echocardiography within first 6-months were assessed from different aspects. It was noted that acute rheumatic carditis was a major health problem in our region. The results were compared with literature.

Key Words : Echocardiography, rheumatic carditis

GİRİŞ

Çocuk kardiyolojisi birçok gelişmiş ülkede genel pediatriден ayrı bir birim olarak çalışmakta olup, ülkemizde başlangıçta üç büyük kentimizde kurulmuş olan çocuk kardiyolojisi birimleri, artık yavaş yavaş yeni açılmış olan tıp fakültelerinde de faaliyete geçmeye başlamıştır.

Biz bu yazımızda, yeni faaliyete geçen fakültemiz Çocuk Kardiyoloji Birimi'nce ekokardiyografi laboratuvarında gerçekleştirilen ilk altı aylık çalışmamızı sunmak ve aldığımız sonuçları tartışmak istedik.

MATERYAL VE METOD

Bu çalışmada Ağustos 1993 Şubat 1994 tarihleri arasında çocuk kardiyoloji polikliniğinde muayene edildikten sonra ekokardiyografik incelemeye alınan değişik yaşlarda 371 hasta gözden geçirildi.

Hastaların hepsinin ekokardiyografik inceleme öncesi fizik muayeneleri yapıldı. Telemekardiyogramları ve elektrokardiyogramları değerlendirildi. Gereken hastalarda rutin kan sayımı,

eritrosit sedimentasyon hızı, amüstreptolizin O titrasyonu, C-Reaktif protein, Romatoid faktör, boğaz kültürü diğer yardımcı biyokimyasal ve radyolojik labrotuvar tetkikleri istendi. Akut romatizmal ateş (ARA) ve karditli hastaların değerlendirilmesinde değiştirilmiş Jones kriterleri kullanıldı (1).

Küçük çocuklarda ekokardiyolojik inceleme öncesi sedasyon amacıyla oral tricloryl veya kardiyolojik kokteyl (Largactil amp + systral amp + dolantin Amp karışımından 0.1 ml/Kg İ.M.) kullanıldı.

Değerlendirme H.P. marka ekokardiyografi cihazının Sonos - 1000 tipi ile gerçekleştirildi. Çocukların yaşlarına ve kilolarına göre değiştirilmek üzere 2.5, 3.5, ve 5 MHz transduserler kullanıldı.

Hastaların hepsine belli bir sıra ile M-Mode, iki boyutlu eko, Pulse Doppler ve CW Doppler ayrı ayrı ve endikasyonuna göre uygulandı. Bu amaçla klasik kesitler kullanıldı. Karditli hastalar semikantitatif yöntemlerle değerlendirmeye alındı (2,3). Elde edilen görüntü ve ölçümler panasonic video kaydedici ile VHS formatlı kasetlere kaydedildi.

BULGULAR

Ekokardiyografik incelemeye tabi tutulan hasta sayısı 371 olup, bunların 120 sini (% 32) Konya il merkezinden, diğerlerini ise çevre il ve ilçelerden gelen vakalar oluşturmaktadır. Hastalar yaşlarına göre değerlendirildiğinde yenidoğan döneminde olan 37 bebekten (% 10), 8 tanesi (% 2.4) prematüre idi. Hastaların genel yaş ortalaması 5.9 ± 1.2 olarak hesaplandı ve belirgin bir cins farklılığı yoktu.

Genel bir değerlendirme yapıldığında, masum üfürüm tanısı alan çocukların 113 vaka ile ilk sırayı (% 30.4), romatizmal karditli vakaların 100 hasta ile ikinci sırayı aldığı görüldü. Üçüncü ve dördüncü sıraları Atrial Septal Defekt (ASD) (% 26.8) ve Ventriküler Septal Defekt (VSD) (% 8.8) oluşturdu. Mitral valv prolapsusu (MPV) ve Pulmoner stenoz (PS)'lü 6'şar hasta (% 1.6), Patent Duktus Arteriozus (PDA) lu 5 hasta (% 1.4), aort stenozlu ve aort koarktasyonlu 2'şer hasta (% 0.5) sonraki sıralamayı oluşturuyordu. Daha sonra sırasıyla dilate kardiyomiyopati 2 (% 0.5), Fallot Tetralojisi 2

(% 0.5), hipertrofik kardiyomiyopati, triküspid atrezisi, pulmoner atrezi, büyükdamarların d transpozisyonu, idiopatik pulmoner arter dilatasyonu, dekstrocardi + pulmoner agenezi, çift çıkımlı sağ ventrikül birer (% 0.25) olmak üzere sıralanıyordu (Tablo 1).

Masum üfürüm ön tanısı ile ekokardiyografik incelemeye alınan hastaların yaş ortalaması 6.9 ± 1.0 olup, bunlardan 94 tanesi normal bulundu (% 90). Diğer hastaların 8'inde sol ventrikül içinde transvers adale bandı, 7'sinde foramen ovale açıklığı ve 4'ünde hafif pulmoner yetmezlik mevcuttu (Tablo 2).

ASD tespit edilen vakaların çoğ sekundum tipe idi (% 92). Ayrıca 2 primum ASD, 3 atrioventriküler kanal defekti ve 2 hastada sinus venozus tipi ASD belirlendi (Tablo 3).

VSD'li hastalarda ise çoğunluğu perimembranöz VSD (% 84) oluşturdu. Ayrıca; subaortik, inlet ve müküler tip defektlere de az da olsa rastlandı (Tablo 4).

Tablo 1 . Genel veriler

	SAYI	%
Masum üfürümler	113	30.4
Romatizmal Kardit	100	26.8
Atrial Septal Defekt	46	12.1
Ventriküler Septal Defekt	33	8.8
Mitral Valv Prolapsusu	6	1.6
Pulmoner Stenoz	6	1.6
Patent Duktus Arteriozis	5	1.4
Aort Stenozu	2	0.5
Aort Koarktasyonu	2	0.5
Dilate Kardiyomiyopati	2	0.5
Hipertrofik kardiyomiyopati	1	0.2
Fallot Tetralojisi	2	0.5
Triküspit Atrezisi	1	0.2
Pulmoner Atrezi	1	0.2
Büyük damarların d- transpozisyonu	1	0.2
İdiopatik Pulmoner Arter Dilatasyonu	1	0.2
Dekstrocardi + Pulmoner Agenezi	1	0.2
Çift Çıkışlı Sağ Ventrikül	1	0.2
Diğerleri	53	13.7
TOPLAM	371	100

Tablo 2 . Masum üfürümlü vakalar

	SAYI	%
Yaş ortalaması	6.9	
Normal ekokardiyografi bulgusu	94	84
Hafif pulmoner yetmezlik	4	3
Foramen ovale açıklığı	7	6
Sol ventrikül içinde transvers adale bandı	8	7
TOPLAM	113	100

Tablo 3. Atrial Septral Defekt (ASD)'li Vakalar

	SAYI	%
Sekundum ASD	46	86.7
Sinus Venozus Tipi ASD	2	3.77
Primum ASD	2	3.77
AV Kanal Defekti	3	5
TOPLAM	53	100

Tablo 4. Ventriküler Septal Defekt (VSD)'li vakalar

	SAYI	%
Perimembranöz tip	28	85
İnlet VSD	1	3
Müsküler Tip	4	12
TOPLAM	33	100

Tablo 5. Romatizmal Karditli Vakalar

Hasta Sayısı	100
Yaş Ortalaması	11.3
Mitral Kapak tutulumu	42
Mitral + Aort tutulumu	42
Aort tutulumu	5
Hafif triküspit yetmezliği	5

Tablo 6. Pulmoner stenozlu ve Aort stenozlu vakalar

Pulmoner stenozlu vakalar	YAŞI	Gradient*
1. vaka	8 yaş	45
2. vaka	4 yaş	65
3. vaka	2 yaş	70
4. vaka	3 yaş	36
5. vaka	5 aylık	36
6. vaka	2 aylık	30

Aort stenozu olan vakalar	YAŞI	Gradient*
1. vaka	9	36
2. vaka	4.5	24

* Gradient mmHg

Karditli hastaların yaş ortalaması 11.3 ± 1.6 olup, mitral kapak tutulumu % 42, mitral + aort kapak tutulumu % 42, sadece aort kapak tutulumu % 5 ve hafif triküspit yetmezliği % 5 olarak belirlendi (Tablo 5).

Pulmoner stenoz belirlenen 6 hastanın üçünde hafif (30-35 mmHg), birinde sınırdaki (45 mmHg) ve ikisinde ciddi (65-70 mmHg) gradient belirlendi. Son ikisi için kalp kateterizasyonu ve pulmoner valvüloplasti planlandı. Aort stenozlu iki hastada ise gradient 24 ve 36 mmHg olarak ölçüldü ve tıbbi takibe alındı (Tablo 6).

İlk altı ay içinde konjenital kalp hastalığı olan bir vakada Williams sendromu, bir vakada Holt Oram Sendromu, 12 vakada Down Sendromu ve bir vakada da Ellis van Clevend Sendromu olmak üzere toplam 15 vakada kromozom anomalisi tespit edildi.

TARTIŞMA

Konjenital kalp hastalığı sıklığı yenidoğan döneminde yaklaşık % 1 oranında görülme sıklığına sahiptir (1.7). Bu hastalıkların oluşumu kalıtsal ve çevresel faktörlerin etkileşimi ile açıklanmaktadır. Örneğin bir kısmı tek gen mutasyonuna bağlı oluşabilmekte. (Noonan Sendromu, Holt-Oram Sendromu, Ellis van Clevend Sendromu gibi) bir kısmı kromozom anomalileri sonucu oluşmakta. (Trizomi 21, Turner Sendromu, trizomi 13, trizomi 18, Cri du chat sendromu gibi) bazılarında ise teratojen mad-

deler, sitostatikler, lityum tuzları, iyonize edici radyasyon ve rubella enfeksiyonu gibi annenin hamilelikte maruz kalmış olduğu çevresel etkenler sonucu ortaya çıkmaktadır. Konjenital kalp hastalıklarının % 90 gibi büyük bir kısmında ise etyoloji, multifaktöriyel olup ırklar ve coğrafi bölgeler arasında farklılıklar gözlenmemektedir (4.8).

Çocuk kardiyoloji polikliniğimize gelen hastalar genel özellikleriyle değerlendirildiğinde elde edilen sıklık yüzdeleri, genelde o hastalıklar için değişik merkezler tarafından belirtilmiş olan oranlara uyum göstermektedir. Aradaki bazı uyumsuz değerlerin henüz toplam vaka sayımızın düşük olmasından kaynaklandığını düşünüyoruz.

Genel veriler incelendiğinde, masum üfürümlerin ilk sırayı aldığı görülmektedir. Birçok çocuk kardiyoloji merkezinde de aynı durum söz konusudur. Sosyo-ekonomik düzeyle ilgili olarak ve çevre sağlık kuruluşlarındaki hekimlerin dikkatli muayeneleri sonucu üfürüm tespit edilen çok sayıda çocuk, ileri inceleme için çocuk kardiyoloji merkezlerine gönderilir. Vaka sayısının artmasında etkili bir diğer faktör de, çocuk kardiyoloji merkezlerinin yeni üniversitelerde de kurularak, yurt sathında sayılarının artmasıdır.

ARA ve romatizmal kardit, tüm gelişmekte olan ülkelerde olduğu gibi ülkemizde de önemli bir sağlık sorunu olarak ilk sıralarda yer almaktadır. Her yıl dünyada 15-20 milyon ARA vakası ortaya çıkmakta

ve bunların en az yarısında romatizmal kardit oluşmaktadır. Boston Çocuk Hastanesi 1973-1987 yılları arasında, sadece 102 kardit vakası bildirmiş olmasına karşın bizim bir kış mevsimi boyunca tespit ettiğimiz yeni vaka sayısı 35'tir (7).

Amerika Birleşik Devletleri'nde yüzyılımızın başında, romatizmal kardit prevalansı % 0,1 - 0,2 iken günümüzde 100.000'de 0,6 seviyesine kadar düşmüştür (6). Sağlık Bakanlığımız tarafından çocukluk yaş dönemi için ayrı bir ARA prevalansı belirlenmemiş olup, tüm yaş guruplarında bu değer % 0,01 civarındadır. Polikliniğimize gelen karditli hastalar esas alınarak bir rakam vermek mümkün de-

ğilse de İç Anadolu bölgesi ve ilimiz için ARA ve kardit prevalansının bu değer üzerinde olduğunu söylemek mümkündür.

Sonuç olarak fakültemiz bünyesinde faaliyete geçen Çocuk Kardiyoloji Birimi, il merkezimiz ile çevre il ve ilçelerdeki çocuk kardiyoloji hastaları için yeni bir merkez olarak, sahip olduğu renkli Doppler ekokardiyografi, holter monitör, eforlu EKG ve kalp kateterizasyonu gibi ileri teknolojileri, İç Anadolu Bölgesi'nin hizmetine sunmuştur. Böylece zaman kaybı ve beraberinde maddi kayıplar da en aza indirilmiştir.

KAYNAKLAR

1. Dajani AS, Ayoub E, Bieman ZF et al. Guidelines for the diagnosis of rheumatic fever: Jones criteria. Updated 1992. J. Am. Medical Association, 1992; 268: 2069-73.
2. Tsuen YW, Chau AC, Chin AJ. Semiquantitative assessment of mitral regurgitation by Doppler color flow imaging in patient aged <20 years. Am. J. Cardiol. 1993; 71: 727-32.
3. Akçoral A, Aslın M, İ. Narin N. High dose methylprednisolone for treatment of children with acute rheumatic carditis. Doğa Tr. J. of Medical Sciences 1992; 16: 175-182.
4. Edward LK. Rheumatic fever. In: Vaughan CV, McKay RJ, Nelson WE. Nelson Textbook of Pediatrics. (Fourteenth Edition). Saunders Company, Philadelphia. 1992; 640-45.
5. Tanman B. Akut Romatizmal ateş. In: Neyzi O, Ertuğrul T. Pediatri, Nobel Tıp Kitabevi. İstanbul. 1990; 1025-1029.
6. Riemenschneider TA. Acute and chronic rheumatic heart disease. In: Anderson RH, Mc Carthy FJ. (Eds). Pediatric Cardiology. Churchill Livingstone. London. 1987; 1179-82.
7. Elia MA. Acute rheumatic fever. In: Adams FH, Emmanouilides GC, Riemenschneider TA (eds) Heart disease in infants children and adolescent (fourth edition). Williams - Wilkins Baltimore. 1989, 692-5.
8. Laborthe DA, Kosinetz C, Jones TM. Epidemiology of congenital cardiac disease. In: Garson AJ, Bricker Jt, McNamara DG. (Eds) Pediatric Cardiology Lea-Febriger. Philadelphia. 1990; 135-139.

KONYA YÖRESİNDE LARENKS KANSERLERİNİN EPİDEMİYOLOJİK GÖRÜNÜMÜ

Dr. Ziya CENİK*, Dr. Yavuz UYAR*, Dr. Bedri ÖZER*, Dr. Ersin BULUN*

*S.Ü. T. F. KBB Anabilim Dalı

ÖZET

Laenks kanseri nedeniyle kliniğimize başvuran 134 hasta değerlendirildi. Larenks kanserlerinin etiolojisinde rol oynayan faktörler ve lezyonun larenks içindeki lokalizasyonu literatürle karşılaştırıldı.

Anahtar Kelime: Larenks Kanseri

SUMMARY

Epidemiology of Laryngeal Cancers in Konya Region

134 patients who admitted to our clinic with laryngeal cancer were analysed. The localication of the lesion within the larynx and the etiologic factors of the laryngeal cancers were compared with the literature.

Key word: Laryngeal cancer.

GİRİŞ

Larenks kanserleri baş-boyun bölgesinin en sık rastlanılan tümörlerindedir (1). ABD'de her yıl tesbit edilen kanserlerin % 1.2-3'ü, kansere bağlı ölümlerin ise % 0.73-0.83'ü larenks kanserine bağlıdır (2,3). Larenks kanserleri primer olarak ileri yaş hastalığı olup 20 yaş altında nadirdir(2). Türkiye larenks kanserlerinin nisbeten sık olduğu bir bölge olmasına rağmen(4), konuyla ilgili yapılmış epidemiyolojik çalışmalar fazla değildir.

MATERYAL VE METOD

Bu çalışmada 1983-1993 yılları arasında kliniğimizde larenks kanseri tanısıyla değerlendirilen 134 hasta incelenmiştir. Bu hastaların cinsiyet, yaş, meslek, predispozan faktörler ve hastalığa ait başlangıç septomları değerlendirildi. 134 hastadan 110 tanesine kliniğimizde cerahi tedavi uygulanmış olup 24 hasta ise radyoterapiye sevk edilmiş veya önerilen tedavi metodlarını kabul etmemiştir.

Hastaların 132'si (% 98,50) erkek ikisi (% 1,50) kadın olup, en küçüğü 33 en büyüğü 90 yaşında, yaş ortalaması 58,93 bulunmuştur. Hastaların yaş gruplarına göre dağılımı Tablo 1'de, mesleklerine göre dağılımı ise Tablo 2'de görülmektedir.

Tablo 1. Hastaların Yaş Gruplarına Göre Dağılımı

Yaş Grubu	Hasta Sayısı	Yüzde
31-40 yaş	8	5,97
41-50 yaş	19	14,18
51-60 yaş	51	38,06
61-70 yaş	39	29,10
71-80 yaş	14	10,45
81 ve üzeri	3	2,24
TOPLAM	134	100

Tablo 2 . Hastaların Mesleklerine Göre Dağılımı

Meslek	Hastalık Sayısı	Yüzde %
Çiftçi	79	58,96
Esnaf	20	14,93
İşçi	14	8,96
Memur	5	3,73
Ev Hanımı	2	1,49
İşsiz	14	8,96
TOPLAM	134	100

Larenks kanserleri için bilinen en önemli predispozan faktör sigara kullanımınıdır. Sigara kullanımının standardize edilmesi önerilmektedir(5). Bu sebeple sigara kullanımı paket/gün/yıl olarak standardize edilmiştir(6). En sık rastlanılan predispozan faktör olan sigara kullanımı 130 hastada tesbit edildi (% 97,01). Diğer predispozan faktörler ise 23 hastada (% 17,16) kronik enfeksiyon, 15 hastada (%11,19) alkol kullanımı,dört hastada (% 2,98) kimyasal iritan, üç hastada (% 2,24) sesin kötü kullanımı tesbit edildi.

Sigara kullanım süresi en az 15 yıl 1 paket/gün, en fazla ise 130 yıl 1 paket/gün olarak tesbit edilmiştir. Sigara kullanım sürelerinin dağılımı Tablo 3'de izlenmektedir.

Tablo 3. Predispozan Faktör Olarak Sigara Kullanımı süreleri

Kullanılan süre (Paket/Gün)	Hasta Sayısı	Yüzde %
11-20 yıl	10	7,69
21-30 yıl	30	23,08
31-40 yıl	29	22,31
41-50 yıl	30	23,08
51 yıl ve üzeri	31	23,84
TOPLAM	130	100

Hastaların başvuru süresi şikayetlerin ortaya çıkmasından sonra 15 ile 360 gün arasında değişmekte olup ortalama başvuru süresi 96,8 gündür. Şikayetlerin sıklığı Tablo 4'de verilmiştir.

Tüm hastalarda yapılan biopsi sonucu epidermoid karsinom olup lezyonun larenks içindeki lokalizasyonuna göre dağılımı Tablo 5'de izlenmektedir.

TARTIŞMA

Larenks kanserleri primer olarak ileri yaş hastalığıdır. En yüksek insidans 50-70 yaş arasındadır. 134 vakalık serimizde de en büyük hasta grubunu 51 hasta (% 38,66) ile 51-60 yaş grubu oluşturdu. İkinci en büyük hasta grubu ise 39 hasta (% 29,10)

Tablo 4. Hastaların Başvuru Şikayetlerine Göre Dağılımı

Başvuru Şikayeti	Hasta Sayısı	Yüzde %
Ses Kısıklığı	126	94,03
Yutma Güçlüğü	48	35,82
Solunum Sıkıntısı	33	24,63
Boğaz Ağrısı	24	17,91
Öksürük	14	10,45
Zayıflama	7	5,22
Otalj	6	4,48
Boyun Kitlesi	6	4,48
Hemoptizi	4	3,67

Tablo 5. Tümörün Larenks İçindeki Lokalizasyonuna göre dağılımı

Lokalizasyon	Hasta Sayısı	Yüzde %
Supraglottik	96	71,64
Glottik	36	26,87
Subglottik	2	1,49
TOPLAM	134	100

ile 61-70 yaş grubudur. Hastalarımızın yaş gruplarına göre dağılımı ülkemiz genelinde yapılan epidemiyolojik çalışmaların yanısıra (4,7) hastanemizin bulunduğu bölge olan İç Anadolu Bölgesi'nde yapılan çalışmalarla da uyumludur (8, 9, 10).

Hastaların cinsiyetlerine göre dağılımında ise erkekler vakalarımızın % 98,50 sini kadınlar ise % 1,50'sini oluşturdu. ABD kadınlarda insidansın giderek arttığının bildirilmesine rağmen(3), ülkemizde bu oran düşüktür. Bu muhtemelen ülkemizde kadınlar arasında sigara kullanılmasının yaygınlaşmasına rağmen sonuçların henüz ortaya çıkmamasına bağlıdır.

Hastaların mesleklerine göre dağılımında ülkemizde yapılan yapılan diğer çalışmalara benzer

şekilde en sık meslek grubu çiftçilerdir(11). Bu grup vakaların % 58,96'sını oluşturdu.

Larenks kanserlerinde bilinen en önemli predispozan faktör sigara kullanımınıdır. % 97,01 oranında olan sigara kullanımını paket/yıl olarak standardize edildiği zaman vakaların büyük çoğunluğunun (% 92,31) 21 yıl veya daha uzun süreli sigara kullandığı tesbit edilmiştir. Larenks kanseli hastalarda sigara kullanım oranının % 90 ve üzerinde olduğu bildirilmektedir. Orta Anadolu Tıp Fakültelerinde yapılan bir çalışmada sigara kullanım oranının % 96,40 olduğu; bizim vakalarımıza benzer şekilde sigara kullanımının artması ile larenks kanserinde arttığı bildirilmektedir(9).

Şigara kullanımından sonra rastladığımız ikinci en sık predispozan faktör kronik enfeksiyondur. Alkol kullanımı ise 15 hastanın anemnezinde tesbit edildi (% 11,19). Dündar ve arkadaşlarının çalışmalarında alkol kullanımının % 59 olduğu bildirilmesine rağmen bizim hastalarımızda oran oldukça düşüktü. Hastaların hepsinde de alkol kullanımı düzensiz aralık ve miktarlarda olduğu için kullanılan alkol miktarı tam olarak tesbit edilemedi. Sigara kullanımı tüm larenks bölgeleri için risk faktörü iken alkol kullanımının sadece supraglottik lezyonlarda risk faktörü olduğu düşünülmektedir (2,3,7).

Bu sebeple alkol kullanan hastalarda lezyonun lokalizasyonu incelenmiş; vakaların % 66,67 sinin supraglottik, % 23,33'ünün glottik lokalizasyonlu tümör olduğu görülmüştür. Alkol kullanan vakaların aynı zamanda sigara kullanmış olması nedeniyle alkolün lokalizasyona özel etkisi değerlendirilememiştir. Meslekleri dolayısıyla kimyasal irritasyona maruz kalan 4 hastanın birisinde çalıştığı kurumda asbeste maruz kaldığı tesbit edildi. Fren ve kavrama balatası, izolasyon, inşaat, çimento ve plastik sanayinde kullanılan asbestin larenjit insidansını belirgin olarak artırdığı gösterilmiştir(12). Larenks kanseri etyolojisinde rol oynayan kimyasal maddeler arasında da en muhtemel risk faktörünün asbest olduğu söylenmektedir(3). Bu sebeple asbeste maruz kalan bir hastamızın düzenlenen tıbbi raporla iş yerini değiştirmesi sağlanmıştır.

Larenks kanserinin en önemli semptomu ses kısıklığıdır. Özellikle kord vokal kanserleri erken dönemde ses kısıklığına yol açar(1). Ses kısıklığı vakalarımızın % 94,03'ünde tesbit edildi. Hayderi'nin 150 vakalık incelemesinde(8) % 96, Erkan ve Cemiloğlunun (13) 472 vakalık serisinde % 86,65 oranında ses kısıklığı tesbit edilmiştir. Ses kısıklığından sonra sık rastlanılan semptomlar yutma güçlüğü (% 35,82) ve solunum sıkıntısı (%24,62)'dir. Yutma güçlüğü supraglottik lezyonlarda en önemli belirtilerden birisi iken solunum sıkıntısı hastalığın ileri evresini gösteren bir semptomdur. Bu semptomun sıklığı bizim serimizde de ülkemizde yapılan diğer araştırmalara benzer şekildedir(8, 13). Hastaların diğer başvuru şikayetleri; boğaz ağrısı, öksürük,zayıflama, otalji, boyun kitlesi ve hemoptizidir.

Larenks kanserlerinde semptomların bu kadar zengin olmasına rağmen hastaların ortalama hastaneyeye başvuru süresi 96,8 gündür. Hastaların % 55,22'si ilk olarak kliniğimize başvurmuş kalanı ise diğer klinikler veya diğer branş hekimlerine başvurmuşlardır. Bu da tedavinin gecikmesine neden olmuştur. Bu sebeple Tıp eğitiminde 2-3 haftayı geçen ses kısıklıklarının mutlaka bir KBB uzmanınca değerlendirilmesi gerektiği vurgulanmalıdır.

Larenks kanserinde lezyonun larenks içinde lokalizasyonu ülkeden ülkeye fark göstermektedir. ABD ve İngiltere'de glottik lezyonlar vakaların yarısından çoğunu oluştururken (2, 14), Fransa, İspanya ve İtalya'da ise supraglottik lezyonlar çoğunluğu oluşturmaktadır(15). Ülkemizde yapılan çalışmalarda en sık lokalizasyon supraglottik bölge olup % 55-68 arasında değişmektedir (9, 16, 17). Bu çalışmada da en sık lokalizasyon supraglottik bölge olup vakaların % 71,64'ünü oluşturmaktadır.

SONUÇ

1. Larenks kanserlerinde en önemli predispozan faktör sigara kullanımınıdır. Hastalıktan korunma sigara kullanımının önlenmesi ile mümkündür. Alkol kullanımının etkisi bölgemiz için henüz belirgin değildir.

2. Çalışmamızda kırsal kesimde yaşayan ve genellikle çiftçilikle uğraşan kişilerde larenks kanseri

görülme oranı yüksek bulunmuştur. Yurdumuzda yapılan benzer çalışmalarda da aynı kesimin yüksek larenks kanseri riskine sahip olduğunun belirlenmesi; kanımızca diğer iritan faktörlerin yanısıra bu insanların sigaraya başlama yaşlarının erken gençlik veya çocukluk çağına kadar uzamasıyla ilgili gözükmektedir. Bilinmektedir ki; sigara içme süresi ve miktarının artması ile larenks kanseri risk oranı artmaktadır.

3. Larenks kanseri semptomları larenkse spesifik olmasına rağmen hastaların başvuru süresi 3 ay gibi uzun bir süredir. Bu da hastalığın seyrini olumsuz

olarak etkilemektedir. Bu konuda toplumun bilgilendirilmesinin yanısıra Tıp eğitiminde de önemi vurgulanmalıdır.

4. Ülkemizde larenks kanserinin lokalizasyonu çoğunlukla supraglottik olup bölgemizde bu oran diğer çalışmalara göre biraz daha yüksek olduğu görülmüştür. Bu durum semptomların ortaya çıkmasında gecikmeye yol açmaktadır. Bunun yanısıra supraglottik lokalizasyonda tümör diferansiasyonunun daha kötü olmasıda sonuçları olumsuz yönde etkilemektedir.

KAYNAKLAR

1. Million RR, Cassisi NJ. Larynx, In Million RR, Cassisi NJ. eds Management of head and neck cancer. Philadelphia JB Lippincott, 1984:315-64
2. Thawley SE. Cysts and tumors of the larynx, In: Paparella MM, Shumrick DA, Gluckman JL, Meyerhoff W1 eds. Otolaryngology philadelphia WB Saunders 1991:2307-69
3. Sasaki CT, Carison RD. Malignant neoplasm of the larynx, In: Cummings CW, Fredrickson JM, Harker LA, Krause CI, Schüller DE eds Otolaryngology-Head and neck surgery, Mosby 1993:1925-54.
4. Ömür M, Özturan D, Nural H, Aran M. Türkiye'de larenks kanserinin epidemiyolojik görünümü. KBB Dergisi yıl: 2 sayı 1992: 3.
5. Halperin W. The cohort study. Karvonen M, mikheev MI eds Epidemiology of occupational healt WHO regional Publications, European Series No: 20, Copenhagen 1986: 176.
6. Şahin, TK: Sigara kullanımı ile bazı akciğer hastalıkları (akciğer ca., KOAH) oluşumu arasındaki ilişki Uzmanlık tezi KONYA 1991.
7. Nural HÇ. larenks kanseri epidemiyolojisi Ömür M, Doğan, Ö. Kaleli Ç. Larenks kanseri ve boyun Haseki H.V. yayını 1992:33-7
8. Hayderi İE. Larenks kanserleri: 5 yıllık klinik araştırma uzmanlık tezi. Ankara 1977: 42-7
9. Erkan M, Cemiloğlu R.: Orta Anadolu Tıp Fakültelerinde görülen larenks kanserleri hakkında bir araştırma. Erciyes Ü. Tıp Fak. der. 9:2, 1987. 159-66.
10. Erkan M. Cemiloğlu R. Erciyes Ü. Tıp Fak. KBB kliniğinde görülen larenks kanserleri Erciyes Ü. Tıp Fak. der: 2, 1987:151-7.
11. Sözen N. Baş ve Boyun Kanserleri. Cerrahpaşa Yayınları İstanbul 1979:173-228.
12. Pames SM. Asbestos and Cancer of the larynx. I sthere a relationship Laryngoscope 100, March, 1990:254-61.
13. Öz F, Toprak M. 40 yaşından genç hastalarda larenks kanseri. Türk ORL arşivi 29, 1991:128-9
14. Robin PE, Olofson J. Tumours of the larynx. In Stell PM eds. Scott-Brown's Otolaryngology. Vol 5, Butterth 1987: 186-234
15. Lawson W, Biller HF Suen JY. Cancer of the larynx. In myenrs EN, Suen JY. eds Cancer of the head and neck. C. Livingstone, 1989:533-91.
16. İnal E, Kemaloğlu Y, Bayramoğlu İ, Yeğin H. Larenks kanseri olgularımızın retrospektif analizi. KBB ve Baş-Boyun Cerrahisi Dergisi. 1.1.1993: 23-8.
17. Esmer N, Gerçeker M. Aktürk T. Larenks kanserleri üzerine klinik araştırma. Türk ORL Demeği XVII. Milli Kongresi Adana 1983. Hilal Mat. İstanbul 1985:61-71.

DEKORTİKASYON AMELİYATLARINDA APROTİNİN KULLANIMI

Dr. Güven Sadi SUNAM*, Dr. Tahir YÜKSEK*, Dr. Sami CERAN*, Dr. Mehmet YENİTERZİ*

Dr. Simsen AVVURAN*, Dr. Cevat ÖZPINAR*, Dr. Hasan SOLAK*

* S.Ü.T.F. Göğüs Kalp Damar Cerrahisi Kliniği

ÖZET

Selçuk Üniversitesi Tıp Fakültesi Göğüs Kalp Damar Cerrahisi Kliniği'nde dekortikasyon ameliyatı yapılan 40 hasta per ve postoperatif değerlendirilmeye tabi tutulmuş olup, 20 hastaya aprotinin uygulanmış, postoperatif drenaj miktarı karşılaştırılması yapılmıştır. Aprotinin uygulanan grupta ortalama drenaj miktarı 210 ± 142 cc., kontrol grubunda ise 562.5 ± 230 cc., bulunmuştur ($p < 0.05$). Sonuçların istatistiksel açıdan anlamlı olduğu, aprotinin kullanımının homolog kan transfüzyonunun azalttığı ve komplikasyonlardan koruduğu vurgulanmıştır.

Anahtar Kelimeler: Dekortikasyon, Aprotinin

SUMMARY

Use of Aprotinin in Decortication Operations

Forty patients, who had been performed decortication in the Thoracic and Cardiovascular Surgery Clinic, Faculty of Medicine, University of Selçuk, were examined preoperatively and postoperatively. 20 of them were used aprotinin, and postoperative drainage of each group were compared.

In the study group mean postoperative drainage was 210 ± 142 cc. while in the control group was 562.5 ± 230 cc. ($p < 0.05$). The results were statistically significant so it is suggested that aprotinin reduces blood loss in thoracic operations and complications about transfusion.

Key Words: Decortication, Aprotinin

GİRİŞ

Aprotinin tıpta kullanılmak üzere hekimlerin emrine sunulduğu zaman, kullanımını yalnız akut pankreatit tedavisi ile sınırlıydı. O zaman bugünkü kadar geniş bir sahada kullanılabileceği düşünülemezdi.

Frey ve Kraut 1926'da tripsin ve kalikrein inhibitörünün kanda bulunabileceğini gösterdikten 4 yıl sonra 1930 yılında, Kraut tarafından aprotinin sıgır iç organlarından elde edilmiştir.

Aprotinin kullanımı zamanla enteresan bir gelişim göstererek, polivalan bir tesirle organizmanın proteolitik proseslerinde faydalı yönde etkililiği gösterilmiştir.

Aprotinin, geri dönüşebilir stokiometrik enzim-inhibitör kompleksleri oluşturularak insan tripsini, plazmini, plazma kalikrein ve doku kalikreinler inhibitörü olarak etki eder. Serin proteinazları plazmin ve plazma kalikreinin anahtar işlevlerinin olduğu kalikrein-kininogen-kinin sisteminde kompleman sis-

teminde, koagülasyon sisteminde ve fibronolitik sistemde temel rol oynarlar (1,2).

Aprotinin 1 KIU (kalikrein inaktivatör ünitesi) 0.14 mikrogram kristalize aktif etken maddeye eş değerdir.

Arotinin 250.000 KIU/saat dozunda 24 saatlik intravenöz enfüzyonundan sonra, hastalarda 40-50 KIU/ml düzeyinde sabit plazma konsantrasyonları sağlanmaktadır. Bu da yaklaşık 1 mikromol/l'ye eşitirki, bu plazma α_2 antiplazminin normal konsantrasyon aralığındadır. Böbrekler aprotinin eliminasyonunda en önemli rolü oynarlar. Aprotininle maternal toksisite, embriyotoksisite, fetotoksisite veya teratojenite gösterilememiştir.

Bu çalışma, bu mekanizmaların ışığında bir çok alanda kullanıma giren aprotininin, göğüs cerrahisinin kan kaybı açısından önemli ameliyatı olan dekortikasyondaki postoperatif kanama üzerine etkisi araştırılmıştır.

MATERYAL VE METOD

1990-1994 yılları arasında Selçuk Üniversitesi Tıp Fakültesi Göğüs Kalp Damar Cerrahisi Kliniğinde elektif dekortikasyon emaliyatı yapılan 40 hasta üzerinde araştırma yapılmıştır. Birinci grubu oluşturan 20 hastaya aprotinin uygulanmış, ikinci gruptaki 20 hasta ise kontrol grubunu oluşturmuştur. Prospektif hazırlanan protokole göre ard arda gelen hastalarda aynı ekip tarafından cerrahi girişim ve hemostaz uygulanmıştır. Çalışma grubundaki hastalara ait bilgiler Tablo 1'de, hastaların etyolojik dağılımı Tablo 2'de özetlenmiştir.

Kliniğimizde yapılan tüm dekortikasyon operasyonlarında standart posterolateral torakotomi uygulanmıştır. Trokatomi sonrasında uygulanan cerrahi teknik Tablo 3'te özetlenmiştir. Anestetik ajan olarak induksiyonda tiyopentan ve süksinilkolin (1.5 lg/kg) kullanılmış, izofluran oksijen, N₂O, Fentanil ile işlem sürdürülmüştür. Hiçbirinde antikoagülan ajan per-postoperatif kullanılmamıştır.

Aprotinin (Trasyolol) Bayer AG tarafından mililitresinde 10.00 KIU (Kalikrein İnhibasyon Ünitesi) ihtiva eden 50 ml'lik şişelerde hazırlanmış olarak temin edilmiştir. Birinci grubu teşkil eden 20 hastada anestezi induksiyonunu takiben 1.000.000 İÜ aprotinin (pediatrik vakalarda 500.000 İÜ), periferik venöz bir yol ile 20 dakikada enfüze edilmiştir. Operasyon sonunda yoğun bakıma alınan hastalarda takiben 1.000.000 İÜ daha (pediatrik vakalarda 500.000 İÜ) verilmiştir. Toplam yetişkin hastalar 2.000.000 İÜ, pediatrik hastalar 1.000.000 İÜ olarak verilmiştir.

Kontrol grubuna ise herhangi bir ajan kullanılmamıştır. Tüm hastalarda ameliyattan sonra 24 saatte göğüs drenlerinden olan kanama ölçülmüştür.

Tüm hastalarda protrombin zamanı, ACT ve Hb miktarları, preop 1 gün önce ve postop 24 saatte çalışılmıştır. Ameliyat süresince ve sonrasında kan ve kan ürünlerinin ihtiyacı, Hb düzeyleri ve drenaj miktarları gözönüne alınarak yapılmış, Hb ortalama 11 gr. civarında tutulmaya çalışılmıştır.

Verilerin istatistiksel analizinde student T testi kullanılmış, değerler aritmetik ortalama ± standart sapma olarak verilmiştir, sonuçlar, p<0.05 ise anlamlı kabul edilmiştir.

BULGULAR

Selçuk Üniversitesi Tıp Fakültesi Göğüs-Kalp-Damar Cerrahisi Kliniği'nde dekortikasyon ameliyatı yapılan 40 hastanın yaş, cins, operasyon süreleri bakımından değerlendirilmesi Tablo 1'de gösterilmiştir. Aralarında önemli bir fark bulunmamıştır. Çalışma süresince hiçbir hasta kaybedilmemiştir.

Ameliyat sonrası drenlerden olan kanama miktarları 24. saatte, 1. grupta 210±142 cc., 2. grupta 562.5±230 cc., olarak ölçülmüştür (p<0.05). aradaki fark istatistiksel olarak anlamlı bulunmuştur.

Postoperatif kanamanın kontrolü için, her iki grupta da reoperasyon uygulanmamıştır. Aprotinin uygulanan grupta kan ve kan ürünlerine olan gereksinim diğer gruba göre daha az bulunmuştur. Aprotinin verilen hastalar ortalama postop 1 ünite kan transfüzyonu, kontrol grubunda ise 1.8 ünite kan transfüzyonu uygulanmıştır.

Preop Hb düzeyleri her iki grupta da benzer olup, aprotinin grubunda 13.7±1, diğer grupta 13.5±1.5'dir. Postoperatif 24. saatte Hb değerleri her iki grupta da azalmış, aprotinin grubunda 12.7±1.2, gr., 2. grupta 11.1±1.1, gr. ölçülmüştür.

Protrombin zamanı (PT) ve aktive edilmiş pıhtılaşma zamanı (ACT) değerleri her iki grupta da benzer olup, aprotinin grubunda preop PT değeri 11.1±0.5 sn., diğer grupta 11.5±1 sn. dir. Postop aprotinin grubunda 12.6±1.3 sn. diğer grupta 11±1.1 sn. ölçülmüştür. ACT değerleri ise her iki grupta da benzer olup, preop aprotinin grubunda 120±25 sn. diğer grupta 110±20 sn. dir. Postop aprotinin grubunda 90±20 sn. kontrol grubunda 100±15 sn. bulunmuştur (Tablo 5).

Aprotinin uyguladığımız grubun 24 saatlik drenaj miktarları Şekil 1'de gösterilmiştir. Şekilden anlaşılacağı üzere drenaj miktarları 50-500 cc arasında değişmektedir. Yoğunluk 100-300 cc arasındadır. Toplam 15 hastanın drenaj miktarları 100-300 cc arasında ölçülmüştür. Bir hastanın drenaj miktarı 50-100 cc arasında, diğer 4 hastanın ise 300-500 cc arasındadır.

Aprotinin uygulanmayan kontrol grubunda 24 saatlik drenaj miktarları Şekil 1'de gösterilmiştir. Şekilden anlaşıldığı üzere drenaj miktarı 200-1100 cc. arasında değişmektedir. Yoğunluk ise 500-700

cc arasındadır. Toplam 10 hastanın drenaj miktarı 500-700 cc arasında ölçülmüştür. 6 hastanın drenaj miktarı 200-500 cc arasında ölçülürken 4 hastanın 800 cc 'nin üzerindedir.

TARTIŞMA

Dekortikasyon, akciğer dış yüzünü örten restriktif fibröz visseral plevra ile diafragma, göğüs kafesi ve mediastinumu kaplayan parietal plevranın soyulması olarak tanımlanır (3).

İlk kez 1956 yılında Goensler tarafından uygulanmıştır (4). dekortikasyon operasyonu, iyileşmesi gecikmiş pnomotorakslarda, sekonder olarak gelişen fibrotorakslarda reekspansiyonu sağlayan etkili bir metottür.

Dekortikasyon operasyonlarında, komplikasyonlar, devam eden hava kaçağı, kanama, enfeksiyondur. Visseral ve perietal plevradaki adhezyonların diseksiyonu sırasında hem endotorasik fasya, hemde parankim yüzeyinde çok sayıda kanama odakları oluşur. Bu durum nedeniyle dekortikasyon operasyonlarında diğer toraks operasyonlarına göre rölatif fazla drenajı açıklamaktadır.

Konvansiyonel olarak postoperatif erken dönemde akciğerin ekspansiyonu olması ile parankim yüzeyi ve endotorasik fasyadaki kanamaların, tampon etkisiyle durması beklenir. Fakat uzun süre kollaps durumunda kalan kompliansı azalmış parankimin toraks boşluğunu doldurması gecikebilmekte ve yüzeylerden devam eden kanama nedeniyle de bir kısır döngü oluşmakta, ekspansiyon iyice güçleşmektedir. Bunun sonucunda enfeksiyon kaçınılmaz olmaktadır (5).

Postoperatif drenajın fazla olduğu vakalarda Hb seviyesinin normal sınırlarda tutabilmek için kan transfüzyonu gerekmektedir. Halen her türlü önleme rağmen hepatit nakli insidansı literatürde %6-10 arasındadır (6). Kan transfüzyonunun sonunda birden ortaya çıkabilecek akut hemoliz, febril reaksiyon, alerjik reaksiyon, bakteriyel kontaminasyona bağlı, enfeksiyon, pulmoner hava embolisi, dolaşım yetmezliği erken komplikasyonlar olarak sayılabilir. Geç dönemde ise gecikmiş hemolitik reaksiyon, izoimmünizasyon, hemosideroz, transfüzyon hepatiti, silifilis, cmv enfeksiyonları ve HIV enfeksiyonları nakledilmesidir (7).

Aprotinin tripsin, plazmin, plazma ve doku kallikreini gibi proteolitik enzimlerin inhibisyonu gereken hastalıkların tedavi ve profilaksisinde kullanılır. Obstetrik ve Jinekolojide ve post-operatif heparinolitik hemorajilerde de endikedir.

Ortopedik cerrahide (8), karaciğer transplantasyonlarında (9), vasküler cerrahide, ürolojik cerrahide (10), Nöroşirüjide (11), açık kalp cerrahisinde reoperasyonlarında (12), pediatrik kalp cerrahisinde (13) kalp akciğer nakillerinde (14) kullanılmaktadır.

Gebelikte kullanım: Aprotinin ile yapılan deneysel çalışmalar teratojenik ve embriyotoksik etkiler göstermemiştir. Ancak gebelikte ilaçların kullanımı ile ilgili genel kurallar çerçevesinde aprotinin gebeliğin ilk üç ayında kullanılmamalıdır.

Aprotinin diğer ilaçlarla etkileşimine gelince; aprotinin streptokinazın etkisi üzerinde doza bağımlı bir inhibitör etkiye sahiptir.

Aprotinin, heparinize kana eklendiğinde tam kan pıhtılaşma zamanını Hemochron metodu veya benzer yüzey aktivasyonu metodlarının kullanıldığı ölçümler uzamaktadır. Yüksek doz aprotinin tedavisi sırasında ortaya çıkan uzamış aktive edilmiş pıhtılaşma zamanı (ACT) böylelikle heparin düzeylerinin kesin bir gestergesi olmamaktadır. Biz çalışmamızda literatürle uyumlu olarak herhangi bir ilaçla olan etkileşimine rastlamadığımız gibi, ACT değerlerini etkilemediğini gördük.

Hiperfibrinolitik kanamalarda; başlangıçta 500.000 KIU (70 mg aprotinine eş değer) yavaş intravenöz enjeksiyon ile veya kısa süreli enfüzyon ile (en yüksek verilmiş hızı 5 ml/dk) ve takiben, her dört saatte yavaş intravenöz enjeksiyonla 200.000 KIU ile (28 mg'a eşdeğer) kanama duruncaya kadar sürdürülür.

Obstetrikte karşılaşılan hemostatik bozukluklarda, başlangıçta 1.000.000 KIU (140 mg aprotinine eşdeğer) verilir ve tedavi saat başı 200.000 KIU ile (28 mg'a eşdeğer) kanama duruncaya kadar sürdürülür.

Obstetrikte karşılaşılan hemostatik bozukluklarda, başlangıçta 1.000.000 KIU (140 mg aprotinine eşdeğer) verilir ve tedavi saat başı 200.000 KIU ile (28mg'a eşdeğer) kanama duruncaya kadar sürdürülür.

Çocuklara vücut ağırlıklarına orantılı tedavi yapılmalıdır, genel doz 2.8 mg aprotinin /kg vücut ağırlığı /gün (20.000 KIU) düzeyindedir.

Aprotinin tedavisiyle seyrek olarak (<%0.1) anafaktik veya anafaktoid reaksiyonlar görülebilmektedir. Bu tür reaksiyonlar özellikle aralıklı aprotinin tedavisi gören vakalarda gözlenmekte, fakat ilk verilişte de yalancı alerjik reaksiyonlar görülebilmektedir (15,16). Bu nedenle de aprotinin intravenöz yoldan yavaş (en fazla 5ml/dk). olarak verilmelidir.

Aprotinin tekrarlanan enjeksiyonlarından sonra lokal tromboflebitik reaksiyonlar oluşabilir. Biz çalışmamızda, İV yoldan en fazla 5ml/dk. yavaş şekilde, literatürle uyumlu olarak kullandık ve herhangi bir yan etki ile karşılaşmadık.

Aprotinin plazmin ve kalikrein inhibitörü olarak bilinmektedir. Aprotinin postoperatif kanamayı azaltmak amacıyla kullanılması yeni değildir (17,18).

1960'lı yıllarda profilaktik olmaktan çok pankreatitlerde tedavi amacıyla ameliyat sonrasında kullanılmıştır. daha sonra bu tarzda ve yetersiz dozda kullanılmasının etkili olmadığı sonucuna varılmıştır (17).

Aprotinin değişik operasyonlarda son yıllarda özellikle kardiyovasküler cerrahide operatif ve postoperatif kanamayı önemli ölçüde azalttığı belirlenmektedir (19,20).

Normal koagülasyon mekanizmasında glukoprotein 1b reseptörlerine VWP Faktörü bağlanarak trombositlerin hasarlı endotel ve subendotele adezyonu sağlanır. Plazmin trombositlerdeki GP1b reseptörlerine bağlanarak VWB faktörünün bağlanmasını engeller (21). Bunun sonucunda hasarlı endotelden kanama devam eder. Aprotinin ise plazminojenin plazmine dönüşümünü engelleyerek GP1b'nin VWB faktörüne bağlanmasını kolaylaştırır (21). Yüksek oranda aktive edilmiş plazminin direk inhibisyonu ile aprotinin plazminin direk substratı olan fibrini parçalanmaktan korumakla kalmaz, fibrinojeni pıhtılaşma faktörleri V ve VIII'i serum α -2 globulinlerini de benzer biçimde korur.

Bu özellikle yoğun yapışıklıkların ayrıldığı mikrovasküler sızma tarzındaki kanamaların fazla olduğu operasyonlarda kanamanın azaltılması açısından önemli bir avantaj sağlamaktadır (22). Dolayısıyla dekortikasyon ameliyatları yoğun yapışıklıkların ayrıldığı ve mikrovasküler sızma tarzındaki kanamaların fazla olduğu operasyonlar olduğu için aprotinin kullanımı önemli bir avantaj teşkil eder. Literatür taramamızda dekortikasyon operasyonlarında aprotinin kullanımına rastlamadık. Özellikle literatürde açık kalp cerrahisinde kullanımına yoğun bir şekilde rastladık. Aprotinin kanama ve kan kullanımı azaltıcı etkisi reoperasyonlarda daha belirgin olmaktadır (22,23,24,25,26).

Özellikle son yıllarda aprotininin topikal kullanımını da başlamıştır (27).

SONUÇ

Selçuk Üniversitesi Tıp Fakültesi Göğüs Kalp Damar Cerrahisi Kliniği'nde dekortikasyon ameliyatı yapılan 40 hasta per ve postoperatif değerlendirilmeye tabi tutulmuş olup 20 hastaya aprotinin uygulanmış, postoperatif drenlerden olan kanama miktarına ve diğer sistemlere olan etkileri gözlenmiş ve aşağıdaki sonuçlara varılmıştır.

1- Çalışmamızda intravenöz uyguladığımız aprotininin postoperatif oluşan kanamayı belirgin derecede azalttığı tespit edilmiştir.

2- Aprotinin uygulanması nedeni ile postoperatif kanamanın azalmasına sekonder homolog kan transfüzyon sayısı azalmıştır.

3- kan transfüzyonu sayısı azaldığı için transfüzyon komplikasyonlarından kısmende olsa korunulmuştur.

4- Aprotinin pıhtılaşma testlerine etkisi olmadığı tespit edilmiştir.

5- Operasyon sırasında kansız bir ortam sağlayarak cerrahi görüşü arttırmıştır.

6- Homolog kan kullanımında gerek temindeki güçlük gerekse ortaya çıkabilecek transfüzyon komplikasyonları açısından kaçınmak amaç olmalıdır.

Tablo 1. Hastaların Klinik Özellikleri

	Aprotinin	Kontrol
	n=20	n=20
Cins E/K	15/5	16/4
Yaş (Yıl)	29.7 (6-70)	26.2 (5-66)
Operasyon Süresi dak.	90±20	85±15

Tablo 2. Hastaların Etiyolojik Dağılımı

	Aprotinin	Kontrol
	n=20	n=20
Spontan Pnömotoraks	9	8
Kronik Ampiem	8	10
Organize Hemotoraks	3	2
Plevra Kalınlaşması		

Tablo 3. Hastalara uygulanan cerrahi teknik

	Aprotinin	Kontrol
	n=20	n=20
Parsiyel Dekortikasyon	5	4
Total Dekortikasyon	15	16

Tablo 4. Hastaların prostop 24. saatteki drenaj miktari

	Aprotinin	Kontrol
Drenaj (cc)	210 ± 142	562.5 ± 230

Tablo 5. Pre ve Postoperatif, PT, ACT değerleri

	Aprotinin		Kontrol	
	Preop	Postop	Preop	Postop
Hb gr/dl	13.7±1.1	13.5±1.5	12.7±1.2	11.1±1.1
PT sn.	11.1±0.5	12.6±1.3	11.5±1	11±1.1.
ACT sn.	120±25	90±20	110±20	100±15

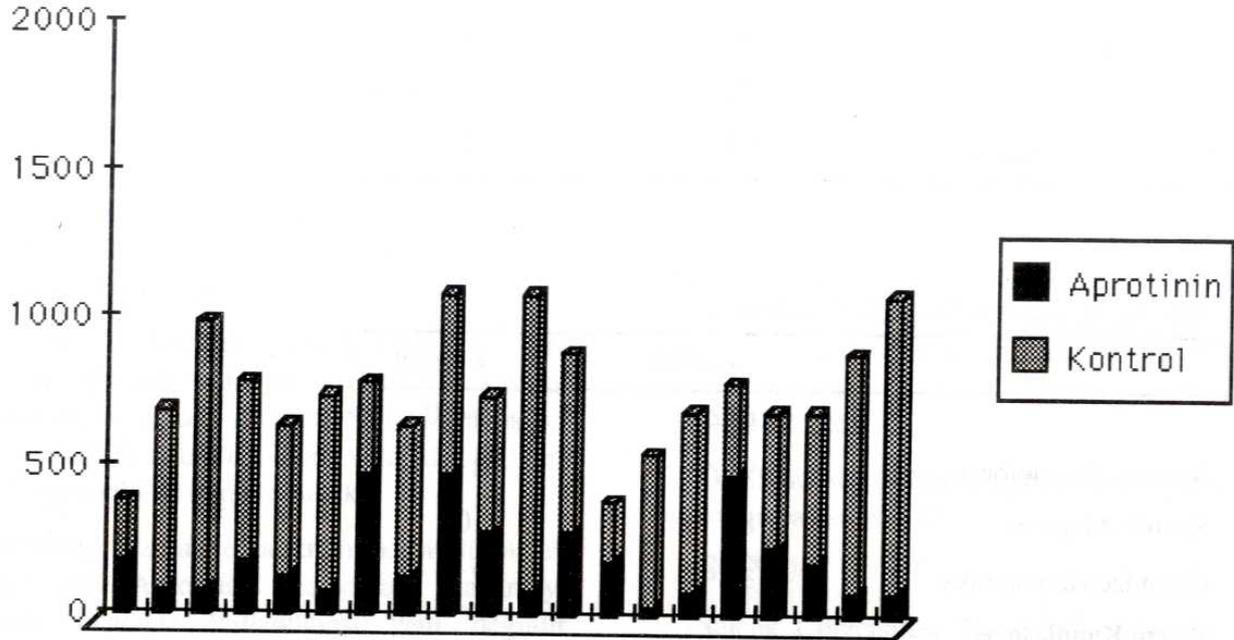

KAYNAKLAR

1. Kaplan A P, Sliverberg M, Dunn J T, Ghebrehiwet B, Interaction of clotting, kinin forming complement and fibrinolytic pathways in inflammation. *Annals of the New York Academy of Sciences* 1982; 409: 25-37.
2. Rao A.K, Schmaier AH, Colman RW, Plazma coagulation proteases, proteolytic inhibitors and their interaction with platelets. In: loachim (Ed): *Pathobiology Annual* 1982, 35-64, Raven Press, New York 1982.
3. Shields Tw. Decortication of the lung. Philadelphia: *General Thoracic Surgery*. 1989; 403-406.
4. Gaensler E A. parietal Pleurectomy for recurrent pneumothorax. *Surg Gyneo obstet* 1956: 102-293.
- 5- Baue AE, Geha SA, Hamond GL. Benign and Malignant disorders of the pleura. In: Deslauries J, Beachamp G, Desmeulas M. *Glen's Thoracic and Cardiovascular Surgery*. USA International Edition, 1961: 549-486.
6. Collins JD, Bassendine MF, Codd AA, Prospective study of post - transfusion hepatitis after Cardiac Surgery in a British Centre. *B Med J* 1983; 287-1422.
7. Zuck T F. Transfusion-transmitted AIDS reassessed. *N Engl J Med* 1988; 318-473.
8. Katterl R, Hass S, Heiss A, Frische H-M, Lechner F, Keinzle H, Blüten G. Zur Wirkung des natürlichen proteinaseinhibitors. Aprotinin auf die Plättchenfunktion beim alloarthroplastischen Hüftgelenkersatz. *Medizinische Welt* 1982; 33: 480-486.
9. Neuhausz P, Bechstein W O, Lefebvre O, Blumhatt G., Slema K, Effect of aprotinin on intraoperative bleeding and fibrinolysis in liver transplantation. *Lancet* 1989; ii: 924-925.
10. Kösters S, Wand H. Über die beeinflusung des Blutverlustes mnach Prostataoperationen durch para-operative Applikation von antifibrinolytika. *Urologe* 1973; 12: 295.
11. Beck O J, Oeckler R. Subarachnoid haemorrhage. *Br Med J* 1982; 284: 1050.
12. Rayston D, bidstrup B P, Taylor KM, Sapsford RN: Effect of aprotinin on the need for blood transfusion after repeat open-heart surgery, *Lancet* 1987; 2: 1289-1291.
13. Elliot MJ, Allen A. Aprotinin in paediatric cardiac surgery. *perfusion* 1990; 5: 73-76.

14. Novick R J, Menkis FN, Deid KR. Reduction in bleeding after heart-lung transplantation: the importance of posterior mediastinal hemostasis. *Chest* 1990; 98: 1383-1387.
15. Preeman JG, Turner GA, Venables CW. Serial use of aprotinin and incidence of allergic reactions. *Curr Med Res Opin* 1983; 8: 559-561.
16. Weiss ME, adkinson NF, Hirshman CA. Avaluation of allergic drug reactions in the perioperative period. *Anesthesiology* 1989; 71: 483-486.
17. Oeveren W, Nicholas MSC, Jansen NJG, Bidstrup BP, Royston D. Effects of aprotinin on hemostatic mechanisms during cardiopulmonary bypass. *Ann Thorac. Surg* 1987; 44: 640.
18. Fuhrer G, Heller W, Gallimore MJ, Engel Z, Hoffmeister HE. Aprotinin and its possible mode of action during extra corporeal circulation. *Blood saving in open-heart surgery*. Schar-tauer, New York. 1990, 53.
19. Van Oeveren W, Harder MP, Roozendaal KJ, Eijssman L, Wildewur CRH. aprotinin protects platelets against the initial effect of cardiopulmonary bypass. *J Thorac Cardiovasc Surg* 1990; 99: 788-97.
20. Van Oeveren W, Jansen NJG, Bidstrup BP, Royston D, Was-taby S- Nenhof H, Wildevuur CRH. Effects of aprotinin on hemostatic mechanisms during cardiopulmonary bypass. *Ann Thorac Surg* 1987; 44: 640-645.
21. Royston D. High-dose Aprotinin therapy: A review of the first five years experience. *Reviex Article. J. Cardiothorac Vasc Anesth.* 1992; 6: 76-100.
22. Özler A, Kalangos A, Yeşilçimen K- Aykoç Z, Bilgen F. İkinci kez açık kalp yöntemiyle ameliyat edilen vaskalradaprotinin'in kan kaybına etkisinin değerlendirilmesi. *Türkiye Klinikleri Kardiyoloji* 1990; 3-3: 191-4.
23. Wang SJ Lin YC, Hung W T, Thisted RA, Karp RB. In vitro effects of aprotinin on activated clotting time measured with different activators. *J Thorac Cardiovasc Surg* 1982; 104: 1135-40.
24. Bidstrup BP, Underwood SR, Sampford RN. Efect of aprotinin (Aprotinin) on aorta-coronary bypass graft patency. *J Thorac Cardiovasc Surg* 1993; 105: 147-53.
25. Bidstrup BP, Harrison J, Doyston D, Taylor MK- Treasure T. Aprotinin therapy in Cardiac Operations: A report on use in 41 cardiac centers in the United Kingdom. *Ann Thorac Surg* 1993; 55: 971-6.
26. Haung H, Ding W Su Z, Zhang W. Mechanism of the preserving effect of aprotinin on platelet function and its use in cardiac surgery. *J Thorac Cardiovasc Surg* 1993; 106: 11-8.
27. Tatar H, Çiçek S, Demirkılıç U, Özel E, Süer H, Öztürk Ö, Işıklar H. Topical use of aprotinin in open-heart operations. *Ann Thorac Surg* 1993; 55: 659-61.

TRAKEOBRONŞİAL YABANCI CİSİM ASPİRASYONLARI

Dr. Sami CERAN*, Dr. Güven Sadi SUNAM*, Dr. Tahir YÜKSEK*, Dr. Mehmet YENİ TERZİ*,
Dr. Simsen AVVURAN*, Dr. Cevat ÖZPINAR*, Dr. Ateş DUMAN**, Dr. Hasan SOLAK*,

* S.Ü. T.F. Göğüs Kalp Damar Cerrahisi Kliniği ABD.

** S. Ü.T.F. Anesteziyoloji ABD.

ÖZET

1988 ile 1994 yılları arasında S.Ü. Tıp Fakültesi Hastanesinde, yabancı cisim aspire eden 407 hasta tedavi edilmiştir. Bunların 401'i bronkoskopi ile 3'ü torakotomi uygulanarak tedavi edilmiş, 3 hastada spontan şifa olmuştur. 266 hastada sağ bronkustan, 114 hastada sol bronkustan, 27 hastada trakeadan bronkoskopi uygulanarak yabancı cisim çıkarılmıştır.

Anahtar Kelime: Trakeobronşial yabancı cisimler.

SUMMARY

Tracheobronchial Foreign Bodies Aspirations.

Between 1988-1994, 407 foreign bodies were extracted from 401 patients at the bronchoscopy at the Department of Cardia-Thoracic Surgery of the University Hospital. 266 foreign bodies were extracted from right, and 114 from left bronchial tree, 27 from trachea.

All foreign bodies were removed with forceps. In three cases, removal of the foreign body was carried out with thoracotomy, three cases foreign body was carried spontaneous treatment.

Key Word: Tracheobronchial foreign bodies.

GİRİŞ

Trakeobronşial yabancı cisim aspirasyonları, özellikle altı yaşın altındaki bebek ve çocuklarda ölüm nedenleri arasındadır (1,2). Hatta bazen yetişkinlerde bile yabancı cisim aspirasyonuna bağlı ölüm olaylarına rastlanılabilmektedir.

Akut devredeki klinik tablosu yanlış yorumlandığı için farkına varılamayan ve üzerinden süre geçen yabancı cisim aspirasyonları pnömoni, anfizem, astım, bronşektazi, apse gibi olaylara neden olmaktadır(1).

MATERYAL VE METOD

1988-1994 yılları arasında trakeobronşial yabancı cisim aspirasyonu tanısı konulan 407 hasta tedavi edildi. Yabancı cisim aspirasyonu şüphesi ile başvuran bronkoskopik inceleme yapıp, pnömoni,

mukus tıkaçı gibi enfektif durumlar serinin dışında bırakıldı. Hastaların 192'si (% 48,27) kız, 215'i (% 52,87) erkekti. Bunların 114'ü (% 28)'ünde sol ana bronkusta, 266 (% 65,35)'sında sağ ana bronkusta 27 (% 6,65)'sinde trakeada lokalize idi. Trakeobronşial yabancı cisim çıkarılan 407 hastanın yaş ve lokalizasyon dağılımı Tablo 1'de görülmektedir. Tablodan da anlaşılacağı üzere hastalarımızın % 47,17'sini 0-2 yaş grubu oluşturmaktadır.

Hastalarımızın çoğunda nefes darlığı, hırıltılı solunum, öksürük mevcut idi. İki vaka fasulye aspirasyonu anemnezi ile gecikmiş olarak (10 gün sonra) kliniğimize müracaat ettiler. Geldiklerinde aşırı derecede siyanoze ve solunum sıkıntısı içindeydiler. Vakalardan biri müdahaleye alınırken, diğeri de bronkoskopi sırasında kaybedildi. Onun dışında hasta kaybımız olmadı.

Radyolojik bulgu olarak 83 hastada (% 20.40) radyopak yabancı cisim görüntüsü en sık rastlanan bulgu idi. Diğer hastalarda değişik oranlarda pnömoni, anfizem, atelaktazi saptandı.

Teşhis ve tedavi amacıyla uyguladığımız bronkoskopik girişimler genel anestezi altında cerrahi işleme olanak verecek koşullarda, ameliyathane şartlarında, monitör izlemi ile yapıldı. Rijit bronkoskopi kullanıldı. 3 hastada radyopak cisim (iğne) bronkoskopinin görüş alanı dışında olduğu için torakotomi-bronkotomi ile çıkarıldı. 1 vakada ise sol ana bronkusta mevcut cisim geliştirilen burğu metodu ile çıkarıldı (3). 2 hastamızda ise radyografik olarak mevcut toplu iğne bronkoskopi için beklerken öksürük nöbetleri sonrasında çekilen kontrol filminde mideye indiği saptandı. 1 hastamızda da spontan olarak dış ortama atıldı.

Çıkarılan yabancı cisimlerin % 20.40'ı metal, plastik cisim gibi gıdalarla ilgisi olmayan materyal, % 79.60'ı ise karpuz çekirdeği, ay çekirdeği, fasulye gibi yiyecekler ve bunlarla ilgili materyallerden oluşuyordu. Yabancı cisimleri cinslerine göre dağılımı Tablo 2'de gösterilmiştir.

TARTIŞMA

Trakeobronşial yabancı cisim aspirasyonlarına genellikle bebek ve çocuklarda, bir cismi tutma ve çiğneme devresinde 0-2 yaş grubunda daha sık rastlanılmaktadır (4,5). İster yetişkinlerde ister çocuklarda olsun genellikle ağızlarında yabancı cisim varken konuşma ve gülme esnasında akciğerlere kolaylıkla aspire edebilmektedirler. Literatürde 500 trakeo bronşial yabancı cisim olduğunu kapsayan bir seride % 65.4 oranında 0-3 yaş grubunda rastlanılmaktadır(6). Bizim serimizde literatürle uyumludur.

Trakeobronşial sisteme aspire edilen yabancı cisimlerin teşhisindeki temel teori aileden alınan anemnezdır. Genellikle 10-15 dakika süren bir öksürük, sonunda yabancı cisim büyüklüğü ve natürüne bağlı olarak solunum sıkıntısı, hırıltılı solunum, siyanoz, wheezing, ateş, pnömoni gibi semptom ve bulgular olabileceği gibi, yabancı cisim aspirasyonundan sonra birkaç hafta hiçbir semptom olmayabilir. Başlangıçta öksürüğü olan ve sonradan kaybolan semptom vermeyen çocuklarda, geçmeyen pnömonilerde yabancı cisim düşünülmelidir (7,8).

Tablo 1. Vakaların yaşa ve lokalizasyona göre dağılımı.

Yaş	Sağ Akciğer	Sol Akciğer	Trachea	Toplam
0-2	130	62	--	192
2-4	54	28	2	84
4-6	27	10	--	37
6-8	10	3	--	13
8-10	5	1	5	11
10 üstü	40	10	20	70
Toplam	266	114	27	407

Tablo 2. Aspire edilen Yabancı Cisimlerin Cinslerine göre Dağılımı

Karpuz Çekirdeği	Nohut ve Kuru Fasulye	Ayçiçeği ve Kabuğu	Fıstık Fındık	Çivi	Toplu İğne	Metal ve Plastik Cisim	Toplam
68	67	144	38	2	81	10	407
% 16.70	16.46	35.38	9.33	0.49	19.90	1.71	100

Yabancı cisim bronş içinde veya akciğerlerin birinden diğerine yer değiştirebileceği için semptomlarda değişiklikler görülebilir(9).

Radyolojik olarak, radyopak cisimlerin dışında erken devrede indirekt bulgular, bir lob segment atelektazisi, obstrüktif anfizem, geç devrede pnömonezlenebilir. Trakeobronşial yabancı cisim aspirasyonlarında özellikle metalik olanlarda, abdomeninde radyografik incelemesi yapılmalıdır. Çünkü daha önce sözünü ettiğimiz olgularda olduğu gibi yabancı cisim öksürükle larenx'e kadar çıkıp yutulması söz konusu olabilir.

Trakeobronşial sisteme aspire edilen yabancı cisimlerin büyük çoğunluğu sağ ana bronş sistemine kaçmaktadırlar. Bizim serimizde bu oran % 65.35 iken, diğer serilerde de uyumludur (1,2,6,9).

Trakeobronşial yabancı cisimlerin tanı ve tedavisinde tercihan rijit bronkoskopi yöntemi uygulanır (1,2,3,4,5,6,7,8,9). Bronkoskopi genel anestezi altında ameliyathane şartlarında ve monitör

izleminde yapılmalıdır. Kullanılan bronkoskopun tipi hastaya ve bronkoskopiste göre değişebilir. Çok nadir olarak torakotomi, bronkotomi gerekebilir. İğne aspire eden vakalarda bir süre beklemek hastanın lehine sonuçlanabilir. Bronkoskopik girişim kardio pulmoner arrest riski taşıması dolayısıyla bilhassa çocuklarda tecrübeli anestezi ve endoskopist tarafından yapılması gerekir(10).

Bronkoskopi ile yabancı cisim çıkarılması, hastalarda gerek yabancı cismin solunum yollarında yaptığı irritasyona, gerekse bronkoskopun travmasına bağlı larenks ödemi nedeni ile solunum zorluğu olabilir. Bunun için post bronkoskopi döneminde nebulizör ve nemli hava-oksijen karışımı koklatılması gerekebilir. İleri olgularda trakeostomi ihtiyacı olabilmektedir. Bizim serimizde trakeostomiye gerek duyulmazken, bronkoskopi sonrası genellikle çocuklarda bir saat nöbülozor uygulaması ve metil prednizolon 1-2 mg/kg'a rutin olarak kullanılmıştır. Ayrıca yabancı cisim çıktıktan sonra 1 hafta antibiyotik verilmeli ve radyolojik kontroller yapılmalıdır(1).

KAYNAKLAR

1. Yavuzer S, Ulus T, Akay H, Yalav E, İçöz V, Uruk G. Çocuklarda Trakeobronşial yabancı cisim aspirasyonları. Tüberküloz ve Toraks V. 1978; 1: 61-73.
2. Kaya S, Yalçınkaya B, Moldibi b, Taştepe İ, Çetin G, Ünlü M. Trakea Bronşial Yabancı cisim aspirasyonları. Solunum Hastalıkları 1991; 2 (3) 0 255-64.
3. Yüksek T, Solak H, Odabaş D, Yeni terzi M, Özpınar C, Özgerin U.: Dangerous Pencils and new Technique for Removal of Foreign Bodies. Chest 1992; 102: 965-7.
4. Lowen D. Management of Foreign Bodies of the Upper Aerodigestive Tract. In: Thomas W Shields. General Thoracic Surgery; 1989; 483-93
5. Ecen N, Özgen G, duyulu i, Ceran S. 0-6 yaş grubu çocuklarda solunum yolu yabancı cisim aspirasyonları ve tedavisi. D Ü Tıp Fak Derg 1984; 11 (1-2) : 49-57
6. Aytaç A, Yurdakul Y, İkizler C, Rüstem O, Saydam A. Inhalation of Foreign Bodies in Children: Report of 500 cases J Thorac Cardiovasc Surg. 1977; 74:145-151.
7. Diop, EM. Foreign bodies of the lower respiratory tract in children. Critical study Daker Med 1982; 27, 4: 493-509.
8. Gaafar, HA value of x-ray examination in the diagnosis of tracheobronchial foreign bodies in infants and children. Orl J Otorhinolaryngol Relat Spec 1982; 44 (6): 340-8.
9. Solak H, Solak N, Otelcioğlu Ş, Ünal F, Ödev K, Özkan F. Yabancı Cisim Aspirasyonları. S Ü Tıp Fakültesi Dergisi 1984; 1 (2): 33-8
10. Kosloske AM. Bronchoscopic Extraction of Aspirated Foreign Bodies in Children. Am J Dis Child. 1972; 7 (2):119-122.

VAKA TAKDİMİ

ESANSİYEL TROMBOSİTEMİA

Doç. Dr. Şâmil ECİRLİ**, Dr. Ali KOŞAR*

** S.Ü.T.F. İç Hastalıkları ABD. *S.Ü.T.F. İç Hastalıkları ABD Araş. Gör.

ÖZET

Esansiyel trombositemia tipik olarak 6 ncı ve 7 nci dekkaddaki yetişkinlerde görülen, sıklıkla trombohemorajik komplikasyonlarla karakterize bir hastalıktır. Genç yaşta nadir olarak görülür. Bizim vakamız genç yaşta görüldüğü için yayınlamayı uygun gördük.

Anahtar Kelimeler : Esansiyel trombositemia, genç hasta

SUMMARY

Essential thrombocythemia

Essential thrombocythemia (ET) is typically a disorder of adults in sixth or seventh decade of life and is characterised by frequent thrombohemoragic complications. E T is seen rarely in young people. Our case was a young man so we decide to report this case.

Key Words : Essential thrombocythemia, young patient.

GİRİŞ

Esansiyel trombositemia (primer veya idiyopatik trombositemia), megakaryositlerin neoplastik proliferasyonun hakim olduğu nadir bir myeloproliferatif hastalıktır (1). E T tipik olarak genelde 6 ncı ve 7 nci dekattaki yetişkinlerde ve orta yaşta rastlanır. Gençlerde nadir olarak bildirilmiştir (10). Bir çalışmada çocukluk çağı serebral infarktlarının etiolojisinde nadir olarak ET'nin rol alabileceği bildirilmiştir (12). Etiyolojisi tam olarak bilinmemektedir. Bazı hastalarda Philadelphia Kromozomu pozitifliği (2 vaka) ve 5 nolu kromozomun kısa kolunda delesyon olduğu ama bunun önemli bir teşhis kriteri olmadığı bildirilmiştir (9, 13).

Çoğunlukla kanama belirtileriyle kendini gösterir. En sık kanama epistaksis, gastrointestinal kanamalar, hematüri, menoraji şeklindedir. Arteriel ve venöz tromboembolik komplikasyonlar; splenik ven trombozu, parmak uçlarında tromboza bağlı gangren, livedoretikularis, eritromelalji gibi arteriyel lezyonlar sıktır. Dalak ve karaciğer büyümüş olabilir. Oküler komplikasyonlar görülebilir (11). Bazı hastalar asemptomatik olup tesadüfi olarak tanı konur (14). Asemptomatik vakaların oranı bir çalışmada % 20-40 arasında bildirilmiştir (10).

Laboratuvar incelemelerinde trombosit sayısı 1.000.000 / mm³'ün üzerindedir. Bir araştırmada genç E T'li hastalarda ortalama trombosit sayısı 1.328.000 olarak belirtilmiştir (10). bundan başka periferik yaymada trombositlerde şekil anomalileri bulunabilir. Kalitatif trombosit bozuklukları olabilir. Orta derecede lökositoz ve formülde sola kayma görülebilir. Kemik iliğinde megakaryositler artmıştır. Çoğu normal olmakla birlikte genç yada anormal megakaryositlere de rastlanabilir. Kemik iliğinde fibrozis olabilir. Serumda asit fofataz, potasyum ve fosfor yüksek olabilir. B 12 ve ürik asit yükselmiş olabilir (1-13).

Kronik seyirli bir hastalıktır. Bir araştırmada ortalama survey 11 yıl olarak bildirilmiştir (14). Başka bir çalışmada ise ortalama yaşamın hastanın tedavi alıp almamasına göre değiştiği bildirilmiştir (18). Hastaların en sık ölüm sebebi tromboembolik ve hemorajik komplikasyonlara bağlıdır (4, 5, 14, 15, 18). Yaş ilerledikçe bu komplikasyonların sıklığının arttığı bildirilmiştir (19). Bu hastalarda diğer myeloproliferatif hastalıklara (Polisitemia vera, kronik myeloid lösemi ve myelosikleroz) dönüşme eğilimi vardır. Bu hastalıklardan hangisine dönüşürse o hastalığın komplikasyonlarının birisi ile de ölüm olabilmektedir (14, 15).

Tedavide trombosit sayısını normale indirmek için P-32 ve busulphan, melphalan, hidrokşiürea gibi alkilleyici ajanlar kullanılmaktadır. Bundan başka hastalarda son zamanlarda alfa interferon 3.000.000 - 15.000.000 ünite gibi değişik dozlarda denmektedir.

Kullanıldığı sürede trombosit sayısı düşmekte ama ilaç kesildikten kısa süre sonra trombosit hızla yükselmektedir (2, 3, 7, 8, 16, 17). Bunun yanında tromboemboli profilaksisinde aspirin ve dipiridamol gibi ilaçlar kullanılmaktadır (1, 2, 3, 7).

VAKA

Burun kanaması, diş çekiminden sonra durmayan kanama nedeni ile polikliniğimize başvuran A.Ç isimli 24 yaşında erkek hasta 9032 protokol no ile servise tetkik ve tedavi amacıyla yatırıldı. Hastanın hikayesinde 1 yıldan beri zaman zaman burun kanaması olduğu ve kanamanın kendiliğinden 2-3 saat içinde durduğu öğrenildi. 3 ay önce hasta diş ağrısı nedeni ile Rusyada diş hekimine gitmiş ve hekim dişini çekmiş. Çekim sonrası kanamasının durmaması üzerine hasta bir hastanede yatarak tetkik ve tedavi edilmiş. Hastaya hastalığı ile ilgili fazla bilgi verilmemesi üzerine hasta polikliniğimize başvurmuş. Hasta ileri tetkik ve tedavi amacıyla yatırıldı. Hastanın öz ve soy geçmişinde özellik yok. Fizik muayenede tansiyon arteriyel 130/180 mmHg. Nb: 80/dk. ritmik olup sistem muayenesinde kayda değer bir özellik tesbit edilmedi. Yapılan idrar tetkiki normal idi. Hemoglobin 14 gr. / dl., Eritrosit sayısı 4.400.000 / mm³, lökosit sayısı 8900 / mm³, trombosit sayısı 1.200.000, 1.380.000, 1.450.000, 1.800.000 / mm³ (normali 150.000 - 400.000). Periferik yayma : Nötrofil % 70, lenfosit % 30, eritrosit yapısı normokrom ve normositer, trombositler bol kümeli ve anormal şekilli. Kemik iliğinde megakaryosit sayısında artış mevcut. Megakaryositler normale göre büyük ve çevresinde bol trombosit kümeleri mevcut. Kemik biyopsisi normal olarak değerlendirildi. Lökosit alkalen fosfataz değeri : % 335 (normali % 30-140). Gaitada gizli kan ve parazit negatif. Hastanın rutin biyokimya testleri, tele, EKG, batın ultrasonografisi, serum demiri, ferritin, B 12, folik asit değerleri normaldi.

Hastaya E T tanısı konuldu. Busulphan 2 mg tabletlerden sabahlara aç karnına 1x2 t.b. şeklinde başlanarak taburcu edildi. 1 ay sonraki kontrolünde trombosit sayısı 460.000 / mm³ idi. Hasta mevcut tedavi ile belli aralıklarla kontrole çağrıldı.

TARTIŞMA

E T daha çok orta ve ileri yaşlarda görülür (10). Genç yaşlarda ve çocuklarda nadir olarak bildirilmiştir. Bu vakaların sayısı sınırlı olup çoğu vaka takdimi şeklindedir. Bizim hastamız 24 yaşında genç bir hasta olduğu için yayınlamayı uygun gördük. Yetişkinlerde görülen E T genelde kanama belirtileri ve tromboembolik komplikasyonlar ile karakterizedir. asemptomatik vakalara da rastlanmaktadır (5, 13). Bizim hastamızda ilk bulgular kanamaya ait bulgulardır. İlk şikayeti burun kanamasıdır. Hekime gelmesinin sebebi diş çekiminden sonraki kanamanın durmamasıdır Bu yönü ile genç tipi E T yetişkinlerde rastlanan E T ile benzerlik göstermektedir. Ama hastamızda tromboembolik bir komplikasyona rastlanmamıştır. Randi ve ark. yaptıkları bir çalışmada tromboembolik komplikasyonların yaş ile arttığını belirtmişlerdir (19). Bizim hastamızın yaşı genç olması nedeni ile bu komplikasyon ortaya çıkmamış olabilir. E T'li Hastaların laboratuvarında trombosit sayısı 1-10 milyon arasında değişmektedir. Bizim hastamızda da trombosit sayısı 1.200.000 - 1.800.000 arasında idi.

Bu hastaların diğer myeloproliferatif hastalıklardan ayırt edilmesi gerekir. Çünkü diğer myeloproliferatif hastalıklarda trombosit sayısı yükselmiş olabilir. Bu yüzden bir hastaya E T teşhisi koyabilmek için diğer myeloproliferatif hastalıkların ekarte edilmesi gerekir. Bizde bu vakada ayırıcı tanıda önemli kriterler olan periferik yayma, kemik iliği incelemesi, kemik biyopsisi ve lökosit alkalen fosfataz değerlerine baktık. Teknik nedenlerden dolayı Philedelphia kromozomu bakılmadı. Bu tetkiklerin sonunda hastamıza E T teşhisi koyduk.

Hastaların tedavisinde P-32, busulphan, hidrokşiürea gibi alkilleyici ajanlar kullanılmaktadır. Bizde hastamızda 4 mg dozunda busulphan kullanmaya başladık. Bu hastalarda tedavi maksadı ile alfa interferon tedavisi denmektedir (2, 3, 7, 8, 15,

16, 17). İlaçın çok pahalı olması ve hastamızın ekonomik durumunun iyi olmaması sebebi ile biz klasik tedavi usullerinden birisini seçtik. Hastamız bu tedaviden fayda gördü. Trombositü normal sınırlara yaklaştı.

Bu hastaların kontrollerinden diğer myeloproliferatif hastalıklara dönüşme eğilimi olduğu

(14, 15) unutulmamalı ve o yönde de inceleme yapılmalıdır.

SONUÇ

Kanama diyatezi ile başvuran hastalarda diğer etiyojik nedenler arasında E.T'de düşünülmesi ve o yönde de tetkikler yapılmalıdır.

KAYNAKLAR

1. Büyüköztürk K. İç Hastalıkları. İstanbul: Bayda A.Ş. Cilt: 1, 1992: 574.
2. Yatagans X, Meletis J, Plata E. Alpha interferon treatment of essential thrombocythaemia and other myeloproliferative disorders with excessive thrombocytosis. Eur J Cancer. 1991; 27: 4: 69-71.
3. Seewann HL, Zikulnig R, Gallhofer G. Treatment of thrombocytosis chronic myeloproliferative disorders with interferon alfa - 2b. Eur J Cancer. 1991; 27 (4) 58-62.
4. Hunter RF, Openheimer CJ, Vazquez MJ. Essential thrombocythemia. Bol Asoc Med P R. 1991; 83 (10): 436-9.
5. Randi ML, Stocco F, Rossi C, Tison T. Thrombosis and hemorrhage in thrombocytosis : evaluation of large cohort of patients. J Med. 1991; 22 (4-5): 213-23.
6. Galletta SL, Plock GL, Kushner MJ, Brucker AJ. Ocular thrombosis associated with antiphospholipid antibodies. Ann Ophthalmol 1991; 23 (6) 207-212.
7. Sachhi S, Tabillo A, Leoni P, Ricardi A, Vecchi A, Mesorra C. et al. Interferon alpha 2b in the long-term treatment of essential thrombocytosis. Ann Hematol 1991; 63 (4): 206-9.
8. Gisslinger H, Chott A, Scheithauer W, Gilly B. Interferon in essential thrombocytosis. BJ Med 1991; 79 suppl 1: 42-47.
9. Morris CM, Heisterkamp N, Grofenn J, Fitzgerald PH. Entire ABL gene is joined with 5 RBC in some patients with Philadelphia positive leukemia. Blood 1991; 15: 78 (4):1078-84.
10. McIntyre KJ, Hoagland HJ, Silvestein MN, Pettit RM. Essential thrombocytosis in young adults. Mayo Clin Proc 66 1991; (2): 149-154.
11. Tamura T, Konno K, Matsumoto S, Gotou T. An infantile case of cerebral infarction associated with thrombocytosis. No To Hatatsu 1991; 24 (3) : 257-61.
12. Reis MD, Sher GD, Lakhani A, Dube ID. Deletion of the long arm of chromosome 5 in essential thrombocytosis. Cancer Genet Cytogenet 1992; 1: 61 (1): 93-5.
13. Sanchez J, Outeirino J, Prieto E, Perez M. Essential thrombocytosis: a myeloproliferative state on rise. Sangre Barc 1992; 37 (1): 17, 24.
14. Akimoto Y, Ishiyama T, Sano M, Ueno H, Hino K. Essential thrombocytosis that transformed to myelofibrosis after three years. Rinsho Ketsueki 1992; 33 (4): 520 - 4.
15. Hashizume M, Iki S, Yagisawa M, Ohbayashi Y, Sato H. Alpha interferon in the treatment of essential thrombocytosis. Rinsho Ketsueki 1992; 33 (2): 232-7.
16. Mersel S, Ramot B, Bassat I. Essential thrombocytosis : relative benign long-term course. Isr J Med Sci 1993. 29 (4): 190-4
17. Watson KV, Key N. Vascular complications of essential thrombocytosis: a link to cardiovascular risk factors. B J Haematol 1993; 83 (2): 198-203.
18. Randi ML, Fabris F, Rossi G, Tisson T, Barbone E, Girolami A. Sex and age as prognostic factors in essential thrombocytosis. Haematologica 1993; 77 (5): 402-4.

MULTİPLE KAVİTER PULMONER NODÜLLÜ YASSI HÜCRELİ KARSİNOM

Dr. Kemal BALCI*, Dr. Mecit SÜERDEM*, Dr. Mehmet GÖK*, Dr. Kemal BALCI*, Dr. Lema TAVLI*
Dr. Aynur KARASÜLEYMANOĞLU*, Dr. Kemal ÖDEV***

* S.Ü.T.F. Göğüs Hast. ve Tbc ABD, ** S.Ü.T.F. Patoloji ABD, *** S.Ü.T.F. Radyoloji ABD.

ÖZET

Radyolojik olarak multiple kaviteli pulmoner nodülleri olan bir hastada balgam sitolojisi ile yassı hücreli karsinom tanısı koyduk. Akciğer dışı bir organda yassı hücreli karsinom olduğuna dair bir bulgu tesbit edilemedi. Balgamın bakteriyolojik muayenesinde ARB, mantar ve patojen bakteri negatifti. Sonuçta akciğerdeki lezyonların primer bronş karsinomuna ait olduğu kanaatine varıldı. Bilgilerimize göre multiple pulmoner nodül görünümü yassı hücreli bronş karsinomunun çok nadir bir radyolojik bulgusudur.

SUMMARY

Squamous Cell Carcinoma with Multiple Cavitary Pulmonary Nodules

We report a patient with multiple cavitary pulmonary nodules. Cytologic examination of the sputum revealed squamous cell carcinoma. It could not be found any extrapulmonary focus that originates this type of carcinoma and sputum cultures gave negative results for acid-fast bacilli, pathogenic bacteria as well as fungi. For this reason multiple cavitary lesions were considered for pulmonary lesions of bronchial squamous cell carcinoma. To our knowledge, this is a very rare radiologic manifestation of squamous cell carcinoma of the bronchus.

GİRİŞ

Yassı hücreli bronş karsinomu genellikle büyük çaplı bronşlardan gelişmektedir. Santral bronşial lokalizasyonundan dolayı sıklıkla akciğer periferinde parsiyel kollaps ve post obstrüktif pnömoniye neden olur (1). Aşağıda çok nadir görülen multiple pulmoner nodüllü bir yassı hücreli bronş karsinomu olgusu sunacağız.

OLGU SUNUMU

40 yaşında erkek ve inşaat işçisi olan hasta ateş, produktif öksürük, kilo kaybı nedeniyle hastaneye yatırıldı. 1962-1988 yılları arasında 20 sigara /gün dolayında sigara içmiş.

Muayenede anemikti ve siyanoz, çomak parmak, ödem, lenfadenopati yoktu. Muayene esnasında genel durum bozuk ve taşipneikti. Vücut ısısı 38°C idi. Kan basıncı 120/80 mmHg ve nabız 100/dk idi. Göğüsün oskültasyonunda bilateral inspiryum sonu raller dinlendi. Diğer sistem muayeneleri nor-

mal bulundu. Lökosit 12600/cu mm, Ht %28, trombosit 162000/cu mm ve sedimantasyon 145mm/h idi. EKG si normaldi. Bakteriel, mikotik ve mikrobakteriel kültürler ile balgam yaymaları negatif bulundu. Fiberoptik bronkoskopi genel durumun kötü olması nedeniyle yapılamadı.

Göğüsün radyografisinde bilateral irregüler alveoler infiltrasyonlar vardı (Resim 1). Fakat akciğer CT'sinden bilateral, kalsifikasyon içermeyen keskin sınırlı 14 nodül görüldü (Resim 2). Bu nodüllerin çapı 2.2. cm veya daha küçüktü ve çoğu santral kaviteyi içeriyordu. Bazı kaviteğin lümeni içinde mural nodül vardı. Hafif bilateral pleural kalınlaşma ve minimal effüzyon mevcuttu. Abdominal USG ve paranazal sinüs grafisi normaldi.

Balgamın sitolojik muayenesi yassı hücreli karsinoma olarak tesbit edildi (Resim 3). Başlangıçta lezyonların extrapulmoner yassı hücreli karsinom metastazı olabileceği düşünüldü. Ancak extrapulmoner primer odak bulunmadı. Genel durum

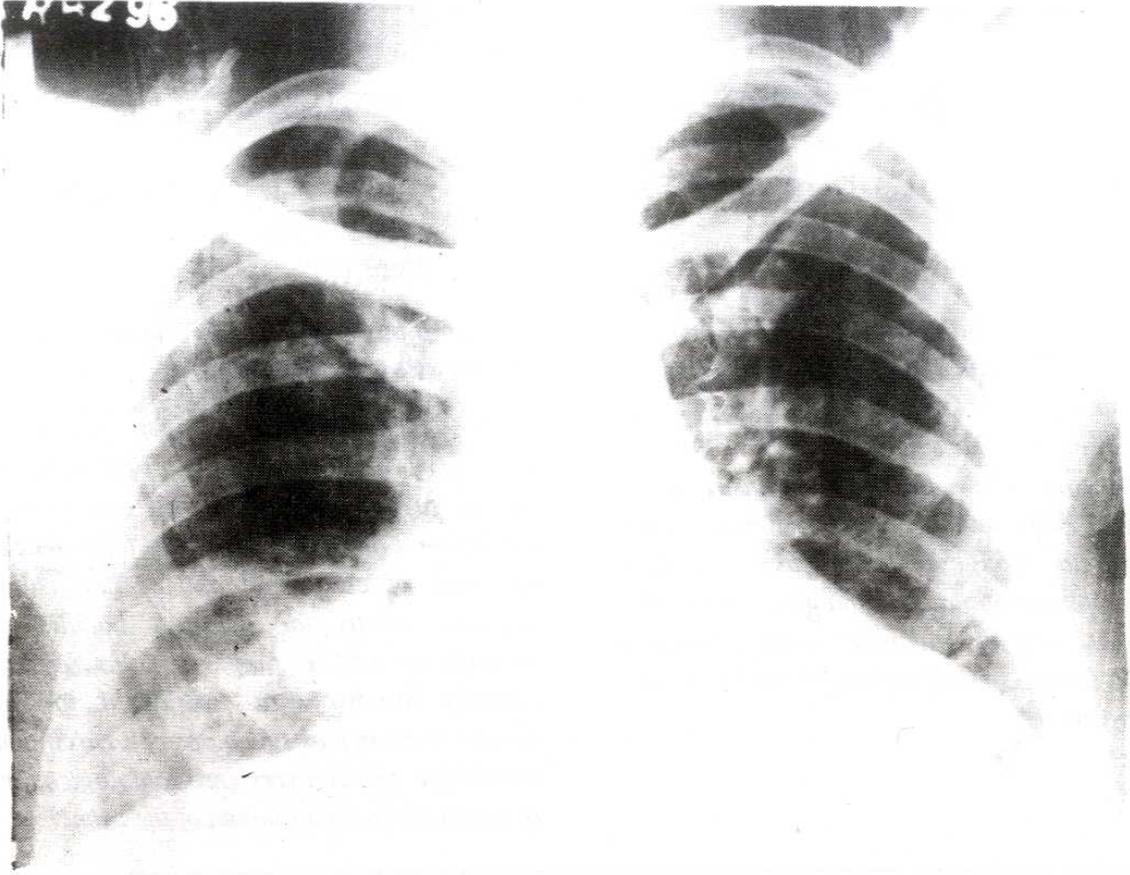

Resim 1. Squamous cell carcinoma with multiple cavitary pulmonary nodules.

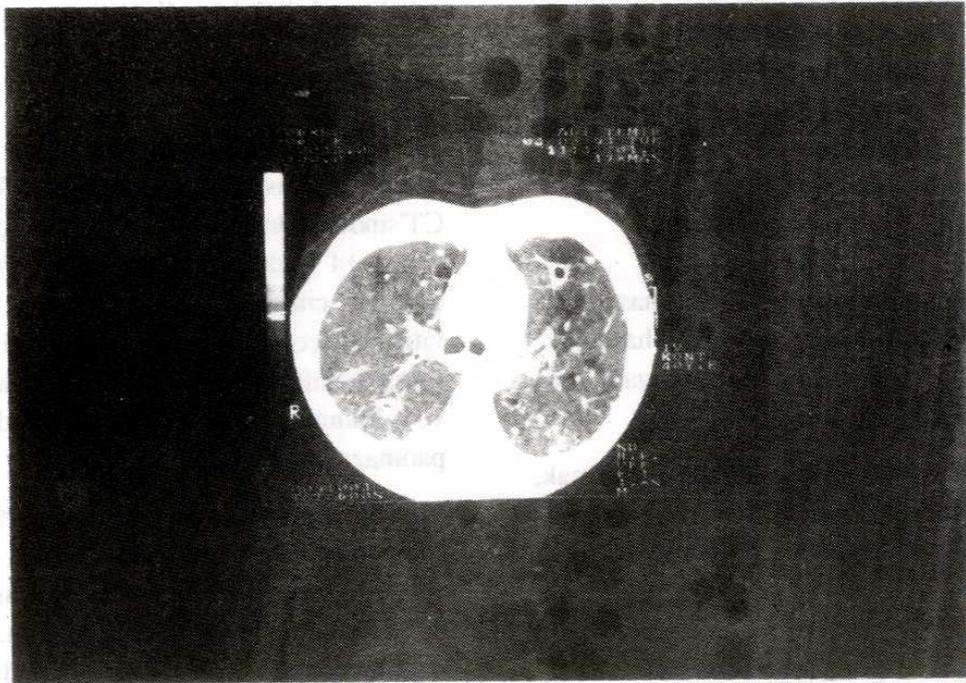

Resim 2. Squamous cell carcinoma with multiple cavitary pulmonary nodules.

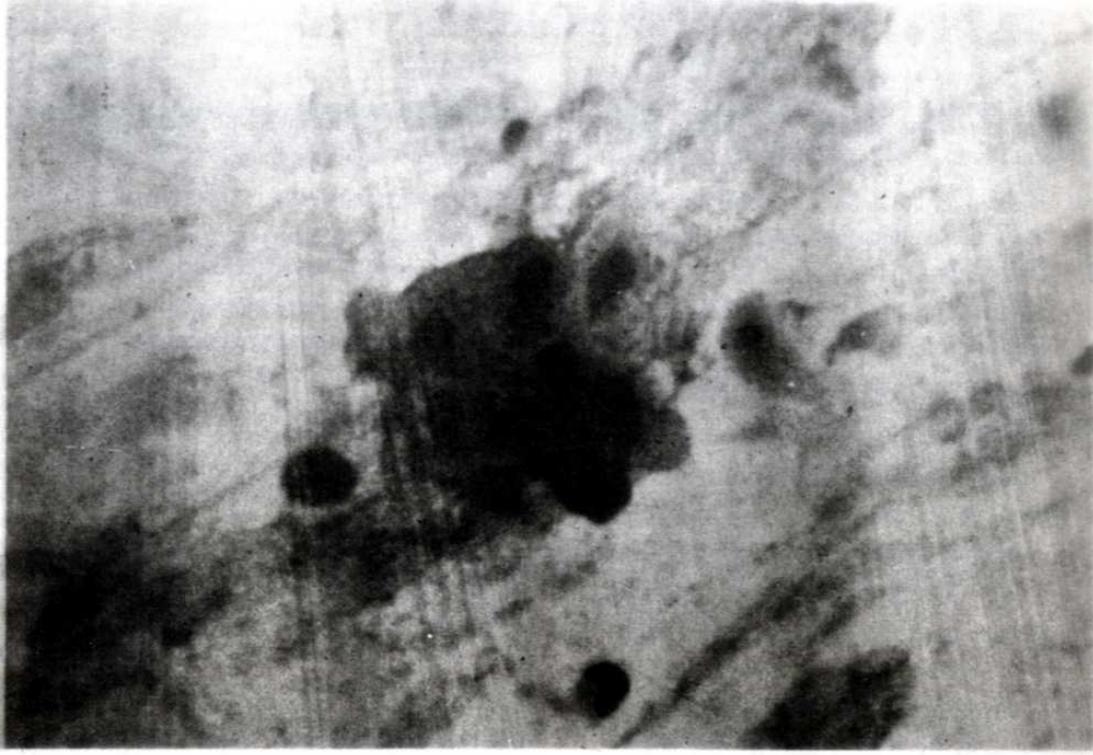

Resim 3. Squamous cell carcinoma with multiple cavitary pulmonary nodules.

kötü olması nedeniyle sitostatik ilaçlar uygulanmadı. Hastanın durumu giderek kötüleşti ve hastaneye yatırılışının 14. günü öldü.

TARTIŞMA

Tek veya birden fazla soliter pulmoner nodüller sık görülen radyolojik bulgulardır. CT soliter pulmoner nodülleri belirlemede standart göğüs radyolojisinden çok daha hassastır. Akciğer nodülleri genellikle reaktif benign lezyonlardır. Multiple, keskin sınırlı, kalsifiye olmayan pulmoner nodül veya kitleler akciğere hematogen metastaz yapmış extrapulmoner malignite bulgusu olarak kabul edilmektedir (2). Ancak primer akciğer kanserlerinde üç farklı duruma bağlı olarak multiple pulmoner nodüller görülebilir. Bunlar; bronkoalveolar karsinom, akciğerden akciğere hematogen metastaz ve multiple primer bronş karsinomudur (3).

Hematogen akciğerden akciğere metastaz primer akciğer kanserinin bütün tiplerinde görülebilir. Fakat uzak organ metastazı olmaksızın bu şekil metastaz nadirdir. Sistemik metastazlı olguların yaklaşık %10'ununda akciğerden akciğere metastaz gö-

rülmektedir (4).

Multiple primer bronş karsinomlarının insidansı bütün akciğer kanserleri içinde %1 kadardır (5). En sıklıkla yassı hücreli bronş karsinomu bu şekil radyolojik görüntüye neden olmaktadır. 245 olguluk multiple primer bronş karsinomu serisinde 106 yassı hücreli karsinom olgusu rapor edilmiştir (3). Ancak multiple pulmoner nodüller şeklinde radyolojik görüntü yassı hücreli karsinomun nadir bir bulgusudur. Yayınlanmış bir seride 263 yassı hücreli karsinom içinde sadece 2 olguda multiple soliter nodüller belirlenmiştir (6).

Bronş karsinomları içinde en sıklıkla yassı hücreli karsinomlarda kavitasyon oluşmaktadır. Tümör dokusu kavitesinin özellikleri kalın duvarlı ve iç yüzeylerinin düzensiz olmasıdır. Buna ilaveten, kavite lümeni içinde mural nodüller veya kitleler sıklıkla görülmektedir (7).

Sonuç olarak özellikle sigara içenlerde multiple pulmoner nodüllerin ayırıcı tanısında yassı bronş karsinomu da akla gelmelidir.

KAYNAKLAR

1. Sider L. Radiographic manifestations of primary bronchogenic carcinoma. Radiol Clin North Am 1990; 28: 583-97.
2. Viggiona RW, Swensen SJ, Rosenow E. Evaluation and management of solitary and multiple pulmonary nodules. Clin Chest Med 1991; 13: 83-95.
3. Bower SL, Cholin RH, Muss HB. Multiple primary bronchogenic carcinomas of the lung. AJR 1983; 140: 253-58.
4. Woodring JH. Unusual radiographic manifestations of lung cancer. Radiol Clin North Am 1990; 28: 599-618.
5. Martini N, Melamed MR. Multiple primary lung cancers. J Thorac Cardiovasc Surg 1975; 70: 606-12.
6. Byrd RB, Miller WE, Carr TD, Dane WS, Woller LB. The roentgenographic appearance of squamous cell carcinoma of the bronchus. Mayo Clin Proc 1968; 43: 327-32.
7. Woodring JH, Fried AM. Significance of wall thickness in solitary cavities of the lung: A follow-up study. AJR 1983; 140: 473-74.

DELİ BAL ZEHİRLENMESİ

Dr. Hasan GÖK*, Dr. Bayram KORKUT*, Dr. Ahmet ALTINBAŞ*, Dr. Mehmet TOKAÇ*

* S.Ü.T.F. Kardiyoloji ABD

ÖZET

Deli bal zehirlenmeleri Türkiye'nin Marmara ve Karadeniz bölgelerinde sık görülmektedir. Bu yazımızda, bir deli bal zehirlenmesi olgusunda ağır bradikardi sebebiyle uygulanan atropin tedavisi ile oluşan sinüzal taşikardi sonucunda gelişen iskemik ST segment değişikliklerinden yola çıkılarak selektif sol-sağ koroner arteriografi yapılan ve koroner arter hastalığı (KAH) saptadığımız bir olguyu sunmak istedik.

Anahtar Kelimeler : Deli bal zehirlenmesi, Atropin tedavisi, Koroner arter hastalığı.

SUMMARY

Wild Honey Intoxication

Wild honey intoxications are usually seen in Marmara and Black Sea regions in Turkey. In this report, we present the patient with wild honey intoxication, who showed ischemic ST segment depression during tachycardia that occurred after treatment with atropin of severe sinus bradycardia. We performed coronary angiography because of having ST segment depression during tachycardia episode and found coronary artery disease in the coronary angiography of the same patient.

Key Words : Wild honey intoxication, Atropin treatment, Coronary heart disease.

GİRİŞ

Halk arasında "deli bal", "acı bal", "tutar bal" isimleriyle bilinen balın sebep olduğu intoksikasyonlara, Karadeniz ve Marmara bölgelerinden elde edilen bazı balların yenmesi durumunda sıklıkla rastlanmaktadır (1-4). Fundagiller (Familia Ericaceae) familyasında bulunan Rhododendron türlerinden Rhododendron ponticum (orman gülü, komar) ve Rhododendron luteum (zifin, sarı ağü), türün en yaygın örnekleridir (1,4,5). Bu bitkilerin çiçeklerinden faydalanılarak yapılan bal, intoksikasyona yol açmaktadır ve "Deli Bal Zehirlenmesi" olarak adlandırılmaktadır (1,2,4). Deli bal, içinde bulunan grayanotoksinler sebebiyle toksiktir (1,2,4,5). Adromedotoksin (G-I), asebotoksin (G-II), rodotoksin, asetilandromedol (G-III), anhidroandromedol, desasetilanhidroandromedotoksin, desasetilendromedotoksin başlıca grayanotoksinlerdir. Zehirlenmeden esas sorumlu olanlar G-I ve G-II numaralı grayanotoksilerdir (1). Yur-

dumuzda G-I ve G-II, hem zehirli balda hem de bunların üretildiği yöre civarında toplanan Rhododendron ponticum ve Rhododendron flavum bitkilerinde saptanmıştır (2). Bu yazımızda, bir deli bal zehirlenmesi olgusunu sunmayı amaçladık.

OLGU TAKDİMİ

M.A.A., 46 yaşında erkek hasta (genel protokol no: 5513/94), saat 16:00'da baş dönmesi, göz karması, yüzünde ve ellerinde uyuşukluk şikayetleriyle fakültemiz acil polikliniğine müracaat etti. Acil polikliniğimize gelişinde nabızı 35 vuru/dk ve tansiyon arteriyel (TA) 70/50 mmHg olarak saptandı. Belirgin ve semptomatik bradikardisi sebebiyle hastaya atropin tedavisi planlandı ve 1 mg atropin IV puşe olarak uygulandığında kalp hızı ancak 75 vuru/dk'ya ulaşırken, tekrar 1 mg atropin IV puşe edildiğinde 125 vuru/dk'ya ve tansiyon arteriyel 120/70 mmHg'a ulaştı. Hastanın simultan alınan DII-ritm trasesinde 2 mm'lik horizontal ST seg-

ment çökmesi tesbit edildi. Hemen standart 12-derivasyonlu EKG çekildiğinde DII-DIII-aVF ve V4-6 derivasyonlarında 2 mm derinliğinde ve en az 80 milisaniye süreli horizontal ST segment çökmeleri ve göğüs ile sol kolda ağrı olduğu gözlemlendi.

Atropin tedavisi ile yeterli kalp hızı artış cevabının oluşması ve göğüs ağrısı ile birlikte iskemik EKG değişikliklerinin gelişmesi üzerine, hastanın öyküsü derinleştirildi. Hasta aynı günün sabahı 09.00 civarında ses kısıklığının tedavisi için arkadaşının tavsiyesi ile 100 gram kadar Ordu ili ürünü "deli bal" yediğini ifade edince "Deli Bal İntoksikasyonu" olarak değerlendirildi. Hastada, bal yedikten yaklaşık 2 saat sonra baş dönmesi, gözlerde kararma, yüzünde ve ellerinde uyuşukluk olduğu ve bu sebeple arkadaşları tarafından bir eczaneye götürüldüğü, burada yapılan tansiyon arteriyel ölçümünde sistolik kan basıncının 70 mmHg olarak bulunduğu ve hastaya tuzlu ayran içmesi önerildiği öğrenildi. Birkaç bardak tuzlu ayran içmesine ve birkaç saat dinlenmesine rağmen şikayetlerinde yeterli düzelme olmayınca, hastanemiz acil polikliniğine müracaat eden hasta Kardiyoloji Anabilim Dalı'na "Deli bal zehirlenmesi" ön tanısıyla yatırıldı. Hastanın öz geçmişinde; 1968'de gelişen kısa süreli hipertansiyon ve 5 ay önce böbrek taşı düşürme öyküsü vardı. Soy geçmişinde özellik yoktu. Fizik muayenesinde; Nb: 35 vuru/dk-ritmik ve tansiyon arteriyel 70/50 mmHg ve sistem muayeneleri normal sınırlarda idi. Laboratuvar bulguları ve teleradyografisinde patolojik bulgu yoktu.

Hastaya, atropin tedavisi yapıldığında oluşan ST segment çökmeleri sebebiyle ve acil poliklinikte tesbit edilmiş olan hipotansiyonu da düzelmiş olduğundan klinikte IV perlinganit (10 µg/dk) infüzyonu, aspirin ve heparin ile antigagregan ve antikoagulan tedaviye başlandı. Yoğun bakım ünitesinde sıkı tansiyon ve nabız takibi yapılan hastada yeni bir problem gelişmedi.

Hastanın problemi tamamen çözümlünce, koroner arter hastalığı için diyet ile tedavisi düzenlenerek ve koroner arteriografi önerilerek taburcu edildi. Kalp kateter ve anjio laboratuvarımız o tarihte henüz kurulmadığı için, sevkle Koşuyolu Kalp ve Araştırma Hastanesine müracaat eden hastaya Treadmill egzersiz testi yapıldığı ve müsbet olarak değerlendirilerek koroner arteriografi randevusu verildiği öğrenildi. Daha sonra kalp kateter ve anjio laboratuvarımız kurulduğunda polikliniğimize müracaat eden hastaya, fakültemiz Kardiyoloji Anabilim Dalında perkütan Seldinger tekniği ve sağ femoral arter yolu ile biplan sol ventrikülografi ve selektif sol+sağ koroner arteriografi yapıldı. Sol ön inen (LAD) arterin birinci diagonal dalı başında % 60'lık daralma tesbit edilen (Resim -1) ve konseyde tıbbi tedavi kararı alınan hasta, diyet ve tedavisi düzenlenerek taburcu edildi.

TARTIŞMA

Deli bal zehirlenmesinin şiddeti, yenilen bal miktarına bağlıdır. Belirtilerin ortaya çıkması için bir çorba kaşığı balın yenmesi bile yeterlidir. Az miktarda yenilmiş ise (50-100 gr) zehirlenme belirtileri

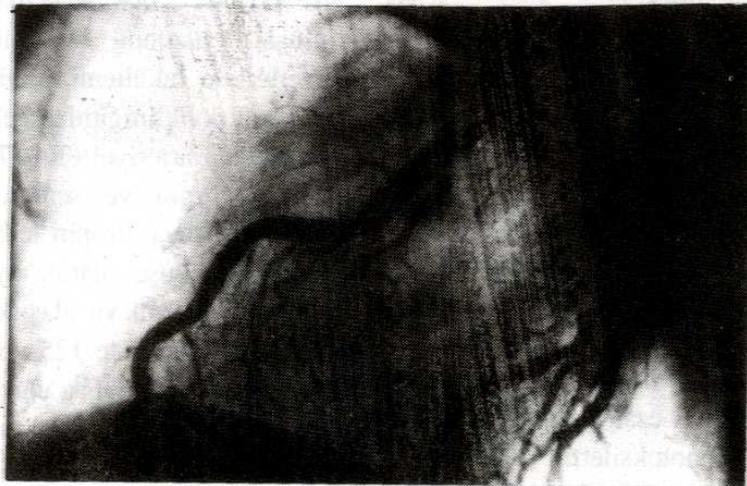

Resim 1. Lateral plan selektif sol koroner arteriografi

hafif olmakta ve kısa zamanda ortadan kalkmaktadır. Çok miktarda yenildiğinde ise ölüm bile görülebilmektedir (5). Belirtiler, zehirli balın doğrudan yenmesi ile 1-2 saat içinde, şerbet olarak içilmesi durumunda ise 30 dakika içinde ortaya çıkmaktadır.

Grayanotoksinlerin değişik sistemler üzerinde etkileri, hayvan deneylerinde gösterilmiş ve kolinerjik etki benzeri aktiviteye sahip olduğu bulunmuştur (1,3,6).

Başlıca şikayetler ve klinik bulgular şöyle özetlenebilir;

1. Genel belirtiler; halsizlik ve baş dönmesi

2. Dolaşım sistemi; bradikardi, hipotansiyon, AV-bloklar, intra-atrial ileti bozuklukları, T dalgası sivrilikleri, ST segment değişiklikleri, ektopik vurular, ventriküler takiaritmiler görülebilir. Klinik tablosu daha erken düzelmesine rağmen, EKG anormalliklerinin kaybolması 24 saati bulabilir.

3. Sindirim sistemi; bulantı ve kusma

4. Sinir sistemi; görme bozukluğu, yüzde karıncalanma, baygınlık, illüzyonlar, şuur kapalılığı

5. Solunum sistemi; bradipne ve siyanoz görülebilir (1,6).

Bizim olgumuzda baş dönmesi, göz kararması, yüz ve ellerde uyuşukluk hissi, hipotansiyon, sinüzal bradikardi ve T dalga sivrilikleri vardı. Zehirlenmenin önemli bir özelliğini oluşturan kısa süreli oluş, bizim olgumuzda da söz konusu idi (1). Hastanın ilk olarak müracaat ettiği ezcanede ölçülen 70 mmHg olan sistolik arteriyel basınç 2 saat sonra acil polikliniğimizde de 70 mmHg olarak ölçülmüştür fakat atropin tedavisiyle hemen dü-

zelmıştır. EKG değişikliklerinin düzelmesi, literatürle uyumlu olarak daha uzun zaman almıştır (1). Sinüzal bradikardi acil polikliniğe müracaatının ertesi günü düzelmeye eğilimi gösterirken, T dalgası sivrilikleri 4 gün sonraki EKG'de de mevcuttu.

Balın zehirli olup olmadığının beirlenmesi 4 yöntemle sağlanabilir;

1. Balın grayanotoksin muhtevasının tayini, 2. Balda çiçek tozu analizi, 3. Kimyasal muayene, 4. Hayvan deneyi (1,2,7).

Grayanotoksinlere karşı özel bir antidot bulunmadığından zehirlenme için genel tedavi prensipleri uygulanır. Midesinin yıkanması veya kusurma, bradikardi için atropin, siyanoz için O₂ verilmesi, hipotansiyon mevcutsa uygun ilaçların kullanılması gibi semptomatik tedavi girişimleri kısa sürede belirti ve bulguların düzelmesini sağlar (1).

Bizim olgumuzda hastanın acil polikliniğine müracaatında tesbit edilen hipotansiyon atropin tedavisiyle hemen düzeldiği için hipotansiyona yönelik ek bir tedavi düzenlenmemiştir. Atropin tedavisi esnasında ulaşılan 125 vuru/dk'lık hızda belirgin ST segment çökmeleri ile göğüs ve sol kolda ağrı oluşması nedenleriyle antianginal tedavi uygulanmış ve koroner arter hastalığı için ileri tetkikler önerilmiştir.

Delibal zehirlenmesinin prognozu, baldaki toksik maddeye, yenilen bal miktarına, tedavinin erken ve yeterli yapıp yapılamamasına bağlıdır. Prognoz genellikle iyidir, olguların çoğu 1-2 gün içinde taburcu edilir (1). Bizim olgumuzun 5 gün hastanede kalmasının nedeni, atropin tedavisi neticesinde oluşan sinüs taşikardisi ve buna bağlı belirgin ST segment çökmeleri ve göğüs ağrısı oluşmasıdır.

KAYNAKLAR

1. Yavuz H, Odabaş D. Zehirli bal. Yeni Tıp Dergisi 1989; 61: 85-90.
2. Karakaya Esat A. Zehirli balın grayanotoksin içeriği ve rhododendron türleri ile ilişkisinin araştırılması. Ankara Ecz Fak Mec 1977; 7: 111-15.
3. Altınkurt O. Andrometoxin'in (Delibal'ın) kolinerjik etkileri. Ankara Ecz Fak Mec 1972; 2: 77-88.
4. Biberöğlü S, Biberöğlü K, Komşuoğlu B. Doğu Karadeniz bölgesinde "delibal" intoksikasyonu. K Ü Tıp Fakültesi Dergisi 1987; 13: 318-22.
5. Baytop T. Türkiyede bitkiler ile tedavi. İstanbul : İstanbul Üniversitesi Yayınları No : 3255, 1984: 7-8.
6. Neil C, Moran et al. The pharmacological actions of andromedotoxin, an active principle from rhododendron maximum. J Pharmacol Experimental Therapeutics 1954; 110: 514-29.
7. Omurtag Cemal A, Evliya B, Aydın A, Akın A, Erinc N, Dolgun Y. Yurdumuzda zehirli ballarının laboratuvar diyagnostiği üzerinde araştırma. Ankara Ecz Fak Mec 1973; 3: 55-70.

GÖRME KAYBIYLA SEYREDEN BİR KONVERSİYON OLGUSU

Dr. Nazmiye KAYA*, Dr. Betül ALTUĞ*, Dr. Hasan HERKEN*, Dr. Rahim KUCUR*

* S.Ü.T.F. Psikiyatri ABD

ÖZET

Konversiyon bozukluğu iç çatışmalar sonucunda hiçbir medikal hastalıkla açıklanamayan vücut fonksiyonlarının kaybı ya da değişikliğidir. Bu yazıda nadir görülen görme kaybıyla seyreden, stresle ilişkili, tekrarlayıcı bir konversiyon olgusu sunulmuştur.

Anahtar Kelimeler : Körlük, konversiyon bozukluğu

SUMMARY

A Conversion Fact Which Goes Along with the Loss of Sight

As a result of the intrapsychic struggles, conversion disorders is the loss of change of the body functions which cannot be explained by no medical illness. In this passage, a repetitious conversion fact is submitted. This conversion is related to the stress which goes a long with the seldomly seen loss of sight.

Key Words : Blindness, conversion disorder.

GİRİŞ

Konversiyon bozukluğu iç çatışmalar sonucunda vücut işlevlerinin kaybı ya da değişikliği ile karakterize somatoform bozukluklardandır (1,2). Vücut işlevlerindeki bu değişiklikler bilinen organik herhangi bir hastalıkla açıklanamaz. İç çatışmalara bağlı, şiddetli sıkıntının neden olduğu kabul edilmektedir (3,4). Konversiyon bozukluğunu, bu anlamda, ilk defa 19. yüzyılda Jean M. Charcot ve Pierre Janet tanımlamışlardır (1,3). Yaşamın her döneminde görülebilmekle birlikte genç yetişkinlerde ve ergenlerde daha sıktır (1,5). Kadınlarda 2-5 kez daha fazladır (1,5). Organik hastalıklarla, şizofreni ve depresyon gibi ruhsal hastalıklarla da birlikte görülebilen konversiyon bozukluğu paralizi, afoni, sağırlık, bayılmalar, körlük, anestezi, kusma ve yalancı gebelik olarak karşımıza çıkmaktadır (1,6,7).

Başlamasında stresler önemli rol oynamakla birlikte, bir fiziksel bozukluğun, histrionik ve bağımlı kişilik bozukluklarının olması ortaya çıkarıcı etkenler olarak kabul edilmektedir (7).

OLGU

M.B. 49 yaşında erkek, evli 2 çocuklu, lise mezunu olan hasta bir kamu kuruluşunda memur olarak 20 yıldır çalışmaktadır.

Görememe ve başağrısı yakınmalarıyla göz polikliğinden sevkle polikliğimizde başvuran hastanın 3 gün önce alkollü iken dengesini kaybedip düşmesiyle bu şikayetlerinin başlamış olduğu öğrenildi.

Öz ve soy geçmiş : 9 kardeşin 4.'sü, 20 yıldır zaman zaman alkol alıyor. 2 yıl önce işyerinde bir arkadaşıyla tartışmayı takiben yürüyememe yakınmasıyla birgün hastanede tedavi görmüş.

Son 1-2 ay içerisinde ciddi maddi sorunları olan hasta bu nedenle kızının ameliyatı için gerekli malzemeleri alamamış.

Fizik muayene : TA: 120/80 mmHg, Nabız: 78/dk, sistem muayeneleri normal.

Laboratuvar tetkikleri : Tam kan, tam idrar, Na, K, Ca, Üre, kreatinin, AKŞ normal. Nöroloji, nöroşirurji, göz konsültasyonları, EEG, vizuel evoked potansiyeli ve BBT normal olarak değerlendirildi.

Ruhsal Muayene : Yaşında görünen, kılık kıyafeti ve konuşması sosyokültürel düzeyi ile uyumlu, oturup kalkarken eşinden yardım alan, konuşurken sürekli karşıya bakan hastanın; şuuru açık, oryantasyonu tam, dikkat hafıza normal, düşünce akışı ve içeriği normal, duygulanımda anksiyete, labell indiferans saptandı.

Konversiyon bozukluğu tanısıyla servise yatırılan hastaya haloperidol 3x10 gtt başlandı. Yatırıldığı günün 3. günü sağ gözü, 7. gününde sol gözü görmeye başladı ve yattığının 10. günü şifa ile taburcu edildi.

TARTIŞMA

Olgu erkek, sosyokültürel düzeyi orta, psikososyal streslere bağlı, nadir görülen, görme kaybıyla seyreden, tekrarlayıcı konversiyon bozukluğu olarak değerlendirildi.

Kadın hastalarda ve sosyokültürel düzeyi düşük olanlarda daha sık olduğu bilinen konversif semptomlar genellikle kısa sürelidir (1,7). Az bir kısmı kronikleşir, % 25'i tekrarlayıcıdır (3). Kronik setresler ve sekonder kazanç tekrarlarında belirleyicidir

(2). Olguların yarısında bir stres, % 10 kadarında histrionik kişilik özellikleri saptanmıştır (1). Fonksiyonel görme kaybıyla seyreden 42 vakalık bir çalışmada ise hastaların % 52'sinde psikiyatrik bozukluk (bunlardan 9 tanesi histrionik kişilik bozukluğu) saptanırken %48'inde hiçbir psikiyatrik bozukluk bulunmamıştır (8).

Konversif semptomlar organik hastalıkların çoğunda görülebildiği için ayırıcı tanı çok önemlidir (1). Fiziksel semptom, bilinen bir fiziksel bozukluğu doğrulamadığı ve ruhsal muayenede de primer kazanç, sekonder kazanç ve labell indiferans varlığında konversiyon bozukluğu tanısı konulmalıdır (1,7). Olguda ise primer kazanç ve labell indiferans vardı.

Tedavide etyolojiye yönelik psikoanalitik psikoterapiler önerilmekte ise de bugün artık fazla kullanılmamaktadır (9). Destekleyici psikoterapi ve telkin yöntemleri (narkoterapi çevre değişikliği, ilaç tedavisi, faradizasyon) tedavide oldukça etkilidir (5,10). Olgunun tedavisinde de bireysel görüşme ilaç tedavisi uygulanmasıyla kısa sürede sonuç alınmıştır.

KAYNAKLAR

1. Kaplan HI, Benjamin JS. Comprehensive Textbook of Psychiatry/V. Williams and Wilkins: 1989; 1009-1016.
2. Psikiyatri DSM-III-R (Diagnostic and Statistical Manual of Mental Disorders Third Edition-Revised). Hekimler Birliği. 1989; 149-155.
3. Hyman SE, Jenike MA. Manual of clinical problems in Psychiatry. 1990; 177-190.
4. Bryant RA and Mc Conkey KM. Visual Conversion Disorder: A case Analysis of the influence of Visual Information. J Abnorm Psychol 1989; 98 (3): 326-9.
5. Tomasson K, Kant D, Coryell W. Somatization and conversion disorders: Comorbidity and demographics and presentation. Acta Psychiatr Scand 1991; 84: 288-293.
6. Öztürk MO. Ruh Sağlığı ve Bozuklukları. İstanbul. 1989; 264-265.
7. Goldman HH. General Psychiatry. Appleton and Lange: 1992; 258-273.
8. Kathol RG, Cox TA, Corbett JJ, Thompson HS. Functional visual loss. Arch Ophthalmol 1983; 101: 729-735.
9. Çifter İ. Klinik Psikiyatri. G.Ü. Basın yayını Y.O. Yayınevi. 481-489.
10. Dunner DL. Current Psychiatric Therapy. 1993; 314-320.

BRUSELLOZDA PANSİTOPENİ

Dr. Mehmet BİTİRGEN*, Dr. Onur URAL*, Dr. Ekrem ÇOPUR*

* S.Ü.T.F. Kl. Bakterioloji ve İnf. Hastalıkları ABD

ÖZET

Brusella infeksiyonunda değişik, spesifik olmayan hematolojik bozukluklar oluşabilir. Bu infeksiyonda kemik iliği ve dalak yaygın olarak etkilenir ve bu tür tutulumlar pansitopeniye neden olabilir. Bu yazıda, pansitopenili bir brusellozis olgusu bildirilmiştir. *Brusella* infeksiyonunun tedavisi ile pansitopeni düzelmiştir.

Bu olgu nedeniyle, brusellozide hematolojik komplikasyonların önemini vurgulamak istedik.

Anahtar Kelimeler : Brusellozis, pansitopeni

SUMMARY

Pancytopenia in Brucellosis

Brucella infection may produce a variety of non-specific haematological abnormalities. Bone marrow and spleen are commonly involved in this infection and such involvement may result in a pancytopenia. In this article, a pancytopenia case in brucellosis has been reported. Pancytopenia resolved on treatment of the brucella infection.

We want to stressed the importance of haematological complications for brucellosis with this case.

Key Words : Brucellosis, pancytopenia

GİRİŞ

Brusellozide ateş, eklem ağrısı ve terleme en sık rastlanan şikayetlerdir (2, 5, 8, 10, 11, 13). Bir zoonoz olan bu infeksiyonun (6, 10) ana bulaşma kaynakları pastörize edilmemiş süt, süt ürünleri ve infekte hayvanlarla temastır (2, 5, 6, 8, 10). Brusellozide hemen hemen tüm sistemlerde patolojik değişiklikler görülmektedir; hematolojik değişiklikler de bildirilmiştir (3, 5, 8, 12). Bunlar içerisinde pansitopeni (1,3), trombositopenik purpura (5,12) ve dissemine intravasküler koagülopati (8) brusellozide mortaliteyi arttırabilen komplikasyonlardır.

Brusellozis seyri sırasında gelişen pansitopeni, primer hematolojik hastalıkları taklit edebilir. Burada görülen pansitopeninin tedavisi, altta yatan brusellozisin tedavisine bağlıdır (1,3). Bu yazıda böyle bir vaka sunulmuştur.

VAKA

Onsekiz yaşında, ev hanımı olan hasta Konya'da oturuyordu. Onbeş gün önce üşüme, titreme, ateş, bulantı ve iştahsızlığı olan hastaya başvurduğu dok-

tor üst solunum yolu infeksiyonu teşhisi koymuş. Hasta verilen tedaviden yarar görmemiş. Üç gün önce mevcut şikayetlerine burun kanaması da eklenen hasta tetkik ve tedavi amacıyla kliniğimize yatırıldı.

Öz ve soy geçmişinde özellik yoktu. Fizik muayeneside; kan basıncı 110/70 mmHg, ateş: 39,5°C, nabız sayıcısı : 104/dakika ritmik, solunum sayısı : 19/dakika idi. Konjunktivaları soluk, dil paslı, tonsiller hiperemik ve hipertrofikti. Apex ve mezokardiyak odakda 2/6 dereceden yayılmayan kısa sistolik üfürüm vardı. Traube kapalı, karaciğer orta klaviküler hatta künt kenarlı, yumuşak kıvamlı olarak 1-2 cm ele geliyordu. Diğer sistem muayeneleri normaldi.

Laboratuar: Tam kanda, hemoglobin: 9, gr/dl, eritrosit : 2.940.000/mm³ lökosit: 2.700/mm³ bulundu. Periferik yaymada : %7 çomak, % 42 nötrofil, % 3 monosit, % 48 lenfosit vardı, trombositleri birli ikili, eritrositler normokrom normositerdi. Sedimentasyon hızı: 47 mm/ 1 saat, trombositleri mm³ de 83.000 di. Yapılan kemikiliği ponksiyonu hipersellüler bulundu.

Alınan kültürlerinde boğazda seyrek A-grubu B-hemolitik streptokok üredi. Gaita kültüründe normal flora bakterileri ürerken, kan ve idrar kültürlerinde üreme olmadı. Brusella STA (Standart Tüp Aglutinasyonu- Wright Testi) 1/640 titrede pozitif bulundu.

Değişik antimikrobik tedaviler almış olan hastaya, klinik ve serolojik bulgularla brusellozis düşünülerek doksisisiklin 100 mg 2x1 ve rifampisin 300 mg 1x2 başlandı. Tedavi 45 güne tamamlanmak üzere planlandı. Tedavinin 4. gününde hastanın ateşi düştü. 1. hafta sonunda alınan kontrollerinde hemogloblin: 10,3 gr/d, eritrosit : 3.370.000 / mm³ ve lökosit : 4.140/mm³ bulunurken, trombosit sayısı 371.000/mm³'e yükselmişti. Hastanın hem klinik hem de laboratuvar bulguları yönünden tedaviden yarar gördüğü izlendi.

TARTIŞMA

Bruselloziste hematolojik değişiklikler farklı serilerde değişik oranlarda bildirilmiştir (1, 3, 5, 8, 12). Bildirilen serilerde anemi, lökopeni, trombositopeni, pıhtılaşma bozuklukları, kanama, dissemine, intravasküler koagülopati ve pansitopeni izlenmiştir (3, 5, 12, 15).

Bizim vakamızda görülen ateş, titreme, üşüme ve terleme şikayetleri yanında, acilen hastaneye başvurusunu gerektiren burun kanaması, fizik muayenede konjunktivada solukluk, kalpde kısa sistolik üfürüm, traubenin kapalı olması, laboratuvarında anemi,

trombositopeni ve lökopeni özetle pansitopeni olması uyarıcı bulgulardı.

Yapılan tetkikler sonucu, brusella STA'nın 1/640 titrede pozitif bulunması ile, klinik ve serolojik bulgulara dayanılarak pansitopeninin brusellozise bağlı olabileceği düşünüldü.

Bruselloziste değişik serilerde pansitopeni oranı % 3-21 arasında bildirilmektedir (1). Bu tablonun patogenezi tam olarak izah edilmemekle birlikte, en sık kemik iliğinde histiyositik hemafagositozun ve infiltrasyon odaklarının pansitopeniye neden olduğu savunulmaktadır (1,3). Ayrıca retiküloendotelial sistemde hiperplazi ve hipersplenizm de pansitopeniden sorumlu tutulmuştur (4). Bruselloziste gözlenen histiyositik hemafagositozun ve hiperplazinin irreversibl olduğu, hastalığın tedavisi ile ortadan kalktığı ve klinik tablo ile beraber laboratuvar değerlerinin de düzeldiği bildirilmektedir (1,3,12).

Brusellozis teşhisi konulması ile hastamıza doksisisiklin-rifampisin kombinasyonu başladık (5, 7, 8, 9, 14). Tedavinin 4. gününde ateş düşerken, 7. gününde pansitopeni tablosu düzelmeye başladı.

Bu vaka nedeniyle, Konya yöresi gibi brusellozisin endemik olduğu bölgelerde, akut brusellozis seyri sırasında pansitopeni görülebileceği unutulmamalı ve pansitopeni bulguları ön planda olan hastalarda, diğer pansitopeni yapabilen nedenlerin yanında brusellozisinde araştırılmasının yararlı olacağı düşünülmeyiz.

KAYNAKLAR

1. Al- Eissa YA et al. Pancytopenia in children with Brucellosis: Clinical manifestations and bone marrow findings. Acta Haematol 1993; 89: 132-136.
2. Bilgehan H. Brucella. Klinik Mikrobiyoloji. Özel Bakteriyoloji ve Bakteri İnfeksiyonları. İzmir: Bilgehan Basımevi, 1986: 186-200.
3. Crosby E, Llosa L, Miro Qvesada M et al. Haematologic changes in brucellosis. J Inf Dis 1984; 150: 419-424.
4. Dilmer M. Brusellozisin klinik prezantasyonları. Klinik Derg 1990; 3 (1) : 23-25.
5. Gotuzzo E, Cellillo C: Brucella. In: Gorbach SL, Bartlett JG, Blacklow NR, eds. Infectious Diseases, 1 st ed. Philadelphia: WB Saunders, 1992: 1513-1521.
6. Helvacı S : Brucella. Klinik Mikrobiyoloji, (Ed: Kılıçturgay B.) Bursa: Karar Matbaası, 1993: 89-93.
7. Jewetz E, Melnick JL, Adelberg EA. Review of Medical Microbiology, 17 th ed. Appleton and Lange, 1987: 261-267.
8. Mikolich DJ, Boyce JM. Brucella species. In: Mandell GL, Douglas RG, Bennett JA 3 rd ed. Chirchill Livingstone Inc, 1990: 1735-1742.
9. Montejo et al. Open randomized therapeutic trial of six antimicrobial regimens in the treatment of human brucellosis. CID 1993; 16: 671-76.
10. Onul B. Brusellozis. İnfeksiyon hastalıkları, 6. bs. Ankara: Ankara Üniversitesi basımevi, 1980: 715-725.
11. Onul M. Bruselloz. Sistemik infeksiyon hastalıkları, 2. bs. Ankara: Ayyıldız matbaası, 1983: 479-483.

12. Stoll DB, Blum J, Pasquale D, Murphy S. Thrombocytopenia with decreased megakaryocytes. *Ann Intern Med* 1981; 94: 170.
13. Swartz MN. *Yersinia, Francisella, Pasteurella and Brucella*. In: Davis BD, Dulbecco R, Eisen HN, Ginsberg HB. eds. *Microbiology*. 4 th ed. Philadelphia: JB Lipincott Company, 1990: 601-604.
14. Vizcoina N, Fernandez - Lago G. A rapid and sensitive method for the identification of *Brucella* species with a monoclonal antibody. *Res Microbiol* 1992; 143: 513-518.
15. Yinnon AM et al. Effects of age and duration of disease on the clinical manifestations of Brucellosis Israel. *J Med Sci* 1993; 39 (1) : 11-16.

KRONİK MYELOİD LÖSEMİDEN İKİ YIL SONRA GÖRÜLEN BİR DİFFUZ LENFOSİTİK LENFOMA VAKASI

Dr. Şâmil ECİRLİ*, Dr. Sait GÖNEN*, Dr. Ali KOŞAR*

* S.Ü.T.F. İç Hastalıkları Anabilim Dalı

ÖZET

Kronik myeloid lösemi tanısı konan bir hastaya busulfan başlanmış. 2 yıl tedavi ve takipten sonra diffüz lenfositik lenfoma gelişti. Bu vaka takdim edildi ve kısaca sekonder malignansiler gözden geçirildi.

Anahtar Kelimeler: Kronik myeloid lösemi, sekonder malignansiler, diffüz lenfositik lenfoma.

SUMMARY

A case of diffuse lymphocytic lymphoma seen in two years after chronic myeloid leukemia

A patient diagnosed as chronic myeloid leukemia was started busulfan therapy after 2 years of treatment and follow up, diffuse lymphocytic lymphoma developed. We present this case and discuss secondary malignancies briefly.

Key Words: Chronic myeloid leukemia, secondary malignancies, diffuse lymphocytic lymphoma.

GİRİŞ

Modern kanser tedavisindeki başarı sebebi ile pek çok hastalığın tedavi edilebilirliği ve survisi arttı. Bu yüzden tedavinin uzun süreli komplikasyonlarını da tanıma imkânı arttı.

Sekonder tümör gelişiminde tedaviden başka bizzat hastanın kendisi major etkilere sahip olabilir. Konjenital ve kazanılmış immun yetmezlik durumları gibi şahsın immunitasını değiştiren faktörler olabilir. Bilinmeyen sebepler durumunda, bazı malignitelerin gelişmesi için bazı HLA subtipleri olan hastalar risk altında olabilir. 1980 ortalarında moleküler biyoloji tekniğinde ilerlemeler bazı malignansilerin spesifik DNA lezyonları ile ilgili olduğunu gösterdi.

Sekonder malignensi ve geç etkiler ancak primer tümör iyi tedavi edildiği zaman meydana çıkabilir (1).

VAKA TAKDİMİ

55 yaşında bir erkek hasta 2 yıl evvel kronik myeloid lösemi (KML) tanısı konmuş. Busulfan (myleran) tb. başlanmış, şikayetleri kaybolmuş. Dalığı küçülmüş ve kendisinin iyileştiğini hissetmiş.

Ozamandan beri myleran tedavisine devam etmiş.

Hasta Mayıs 1989'da boynunda şişliklerin oluşması, karın ağrısı, halsizlik ve dalağının tekrar büyümesi şikayetleri ile başvurdu.

Fizik muayenesinde supraklavikular, servikal, submandibular, aksiller çapı 2-3 cm. den 4-5 cm ye kadar değişen sert, mobil, ağrısız lenf adenomegalileri vardı. Karaciğer 5-6 cm. dalak 10 cm. kadar büyüktü.

Laboratuvarda hemoglobin 11.6 gr./dl., eritrosit $3.900.000/mm^3$, beyaz küre $179.000, 56.000, 87.100, 58.700/mm^3$, hematokrit %33 idi. periferik yaymada çomak %26, parçalı %20, myeloblast %4, promyelosit %18, Myelosit %22, metamyelosit %10 idi. (Resim 1) Kemik iliği hücreden zengindi. Beyaz seride belirgin artma vardı. Batın ultrasonunda karaciğer ve dalak ileri derecede büyüktü. Perioral ve paraaortik alanda, dalak hilusunda 1-3 cm. arasında değişen büyüklükte lenfadenopati görüldü. Akciğer grafisinde üst mediasten genişti.

Servikal lenf bezi biyopsisi yapıldı. Patoloji sonucu diffüz lenfositik lenfoma olarak geldi. (Resim-2).

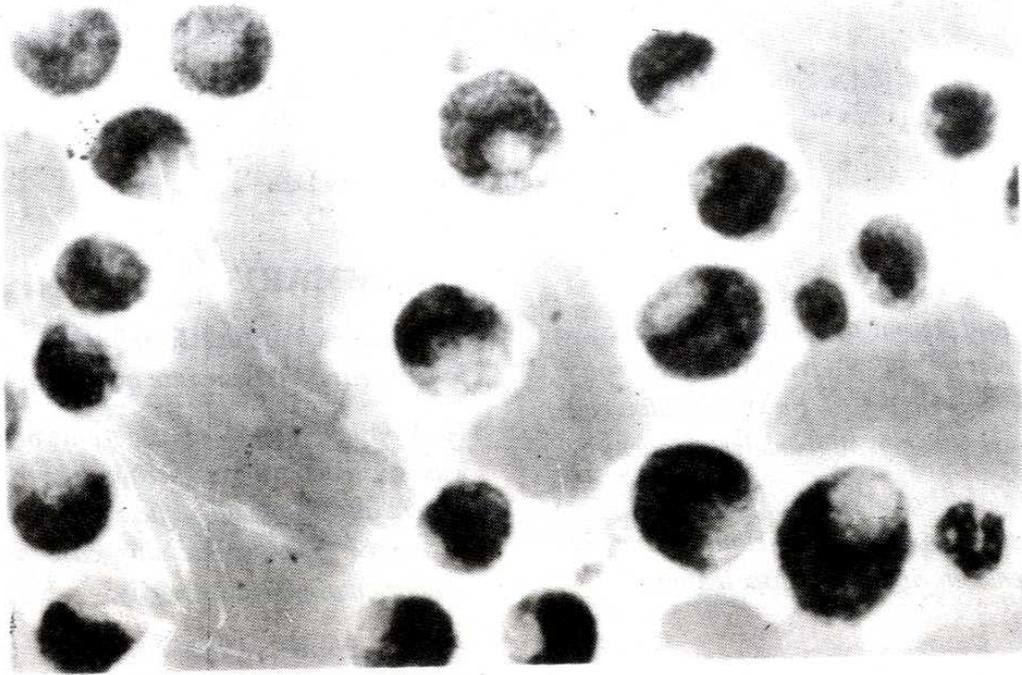

Resim 1. Hastanın Periferik Yayması

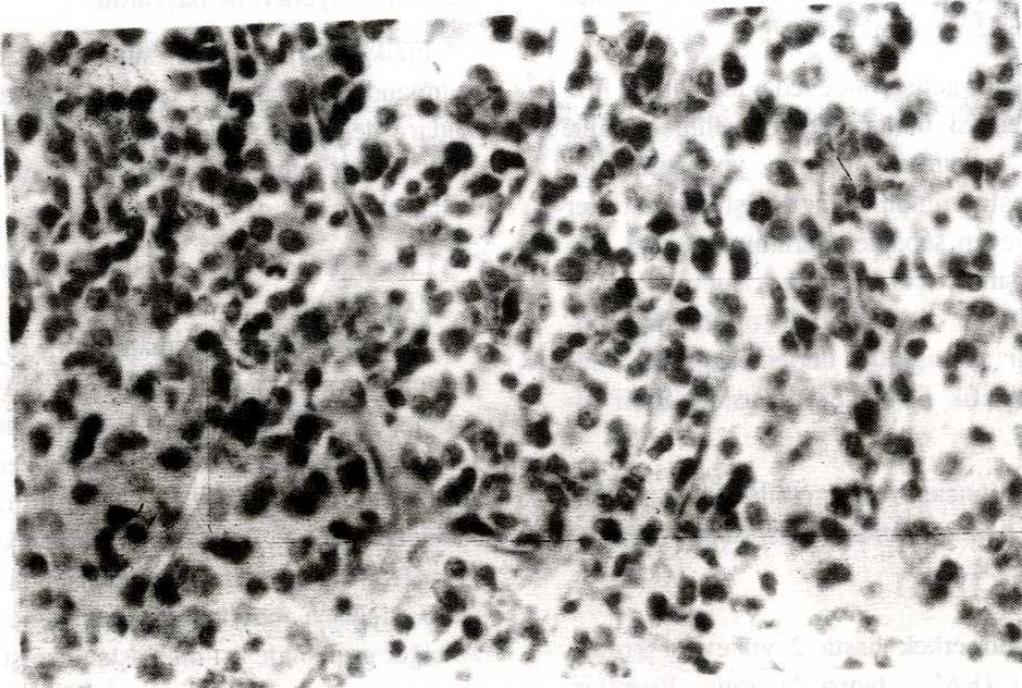

Resim 2. Hastanın Lenf biopsisi patolojisi

TARTIŞMA

Şahısla ilgili bir çok faktör ve çevresel faktörler bir sekonder neoplazm gelişmesini etkileyebilir. Aynı riski paylaşan farklı organlarda multipl tümör görülebilir. Meme ve endometrial kanserler gibi. Ayrıca tek genle ilgili özellikler de tümör riski ile beraber olabilir. Bazı spesifik hastalıklar ve bunlarla ilgili neoplazm gelişme riski vardır (1).

İmmun sistem ve kanser gelişmesine yatkınlık arasında önemli bir ilişki var. Bir çok immün yetmezlik durumu neoplazm gelişimi ile birlikte (1).

Bir çok malignensi bir onkogenin anormalliği ile birlikte bulunmuştur (1).

Yaygın olarak kullanılan antineoplastik ilaçların çoğu teratojenik olduğu kadar mutajeniktir de. Prokarbazin ve alkile edici ajanlar gibi bazı kemoterapotik ajanlar açıkça karsinojeniktirler. İlerlemiş Hodgkin hastalığında MOPP tedavinden sonra Non-Hodgkin lenfoma ve solid tümörler görülmüştür. Kemoterapiden sonra geç dönemde kanser görülmesi en önemli konulardan biridir. Kansere sebep olan antikanser ilaçların başında busulfan sayılabilir (2).

Kronik myeloid lösemide sekonder malignite seyrek olarak bildirilmiştir. Burada busulfanın mutajenik etkisi sorumlu tutulmaktadır. Ayrıca kromozom anormallikleri ve onkogenlerle ilişki üzerinde durulmaktadır (3).

KAYNAKLAR

1. Coleman CN, Tucker MA. Secondary Cancers. In: De Vita VT Jr, Helman S, Rosenberg SA, eds. Cancer: Principles and practices of oncology, 3 rd ed. Philadelphia: JB Lippincott, 1989: 2181-2188.
2. Haskell CM. Principles and practice of cancer chemotherapy. In Haskell CM ed. Cancer Treatment, 3 rd ed. Philadelphia: WB Saunders, 1990: 21-43.
3. Ferhanoğlu B, Avanoğlu Y, Aktuğlu G ve ark. Kronik lenfoid lösemi ve kronik myeloid lösemide sekonder malignite. Türk Hematoloji Demeği XIX. Kongresi, Bursa Kongre Kitabı. 1987: 302-307.

YÜKSEK DOZ ALFENTANİL ANESTEZİSİNE BAĞLI KONVÜLSİYON (Bir Vaka Nedeniyle)

Dr. Alper YOSUNKAYA*, Dr. Sadık ÖZMEN*, Dr. Ateş DUMAN*, Dr. Lütfi YAVUZ*,
Dr. Şeref OTELCİOĞLU*

*S.Ü.T.F. Anesteziyoloji ve Reanimasyon Anabilim Dalı

ÖZET

Günümüzde yüksek doz opioid anestezisi kardiyak cerrahide sağladığı kardiyovasküler stabilite sebebiyle popüler bir teknik haline gelmiştir. Fakat bu tekniğin intraoperatif olayları hatırlama, solunum depresyonu, kas rijiditesi ve konvülsiyon gibi yan etkileri de vardır. Biz de yüksek doz alfentanil uyguladığımız vakaların birinde, indüksiyon esnasında konvülsiyon gözledik. Yüksek doz opioidleri anestezide tek ilaç olarak kullanırken bir komplikasyon olarak, konvülsiyon gelişebileceğinin bilinmesi gerektiği kanısına vardık.

Anahtar Kelimeler : Kardiyak anestezi, alfentanil, konvülsiyon.

SUMMARY

Convulsion Caused by High - Dose Alfentanil Anesthesia.

For today; because of its cardiovascular stability, high dose opioid anesthesia has become a popular method for cardiac surgery. This method also has some drawbacks such as perioperative awareness, respiratory depression, muscular rigidity and convulsions. We witnessed a convulsion during induction with high dose alfentanil. We concluded that the possibility of convulsions must be bared in mind during high dose opioid anesthesia.

Key Words : Cardiac anesthesia, alfentanil, convulsion.

GİRİŞ

Günümüzde açık kalp cerrahisinde sağladığı kardiyovasküler stabilite ve cerrahi strese bağlı hormonal cevabın baskılanmasındaki başarısıyla, yüksek doz opioid anestezisi en çok kullanılan yöntemlerden biri haline gelmiştir. En yeni bulunan opioid olan alfentanil de farmakokinetik özellikleri sebebiyle kardiyak cerrahide bir takım avantajlara sahiptir (1,2). Fakat yüksek doz opioid anestezisinin intraoperatif olayları hatırlama, solunum depresyonu, kas rijiditesi ve konvülsiyon gibi problemleri de vardır (3).

Çok sık görülmeyen ancak son zamanlarda hızlı intravenöz yüksek doz opioid uygulanmasıyla daha sık görülmeye başlanan ve üzerinde tartışmaların devam ettiği opioidlere bağlı konvülsiyonları, yüksek doz alfentanil uyguladığımız vakaların birinde görmemiz üzerine, vaka sunularak literatür gözden geçirildi.

VAKA TAKDİMİ

48 yaşında, 72 kg ağırlığında, 155 cm boyunda olan kadın hasta; özellikle gece gelen nefes darlığı, göğüs ağrısı, çarpıntı şikayetleriyle fakültemiz Göğüs Kalp Damar Cerrahisi Anabilim Dalına başvurmuştur. Akut romatizmal ateş hikayesi bulunan hastaya yapılan incelemeler sonucunda aort darlığı + aort yetmezliği teşhisi konularak, aort kapak replasmanı planlandı.

Hastanın özgeçmişinde akut eklem romatizması ve hipertansiyon haricinde bir özellik yoktu. Anamnezinde geçirilmiş serebral iskemik atak veya jeneralize ya da lokalize bir nöbet tarif etmiyordu. Hipertansiyonu için günde 30 mg nifedipinden başka bir ilaç kullanmıyordu. Laboratuvar sonuçları normal değerler içerisindeydi. Hastaya, cerrahiden 1 saat önce 50 mg IM petidin ile premedikasyon uygulandı. Lokal anestezi altında iki periferik ven, sol radial arter ve sağ subklavian ven kanüle edildi. 3 lü-

menli termistoru bulunan pulmoner arter kateteri anestezinin indüksiyonundan önce pulmoner artere yerleştirildi. Supine pozisyonunda, hasta oda havasını spontan olarak solurken, ölçülen kan gazı değerleri normal sınırlar içerisindeydi. Kanülasyon işlemi tamamlandıktan sonra 5 dakikalık bir stabilizasyon dönemini takiben yapılan hemodinamik ölçümlerde ortalama arter basıncı (MAP) 102 mm Hg, santral venöz basıncı (CVP) 6 mm Hg, ortalama pulmoner arter basıncı (MPAP) 18 mm Hg, PCWP 12 mm Hg, kalp atım hızı (KAH) 88/dk, kardiyak output (CO) 6.6 L/dk, kardiyak indeks (CI) 3.8 L/dk/m² olarak tespit edildi. Hastaya yüksek doz alfentanil anestezisi planlandı. İndüksiyon için 150 µgr/kg alfentanil, 100 cc SF içerisinde 15 dk.da gidecek şekilde ayarlandı. Mililitrede 108 µgr alfentanil bulunan solüsyondan 100 ml lik solüsyon 15 dk da gidecek şekilde verilirken, uygun bir yüz maskesiyle % 100 oksijen yarı kapalı circle sistemle 5 L/dk akım hızında uygulandı. Yaklaşık 8 dk. sonra bilinç kaybı gelişen hastada, 12. dakikada grand mal tip nöbete benzer tarzda jeneralize konvülsiyon gelişti. Ventilasyonda güçlük çekildi. Bunun üzerine hastaya 2 mg flunitrazepam + 8 mg vecuronium bromide verilerek, konvülsiyon önlendi ve entübe edildi. Entübasyondan sonra yapılan hemodinamik ölçümlerde MAP 85 mm Hg, CVP 8 mm Hg, MPAP 20 mm Hg, PCWP 15 mm Hg, KAH 56 /dk, CO 5.4 L/dk, CI 3.1 L/dk/m² olarak tespit edildi. Yine entübasyondan hemen sonra yapılan kan gazı değerlendirmesinde pH 7.44, PaCO₂ 41 torr, PaO₂ 410 torr ve normal elektrolit değerleri elde edildi. Anestezisi ve postoperatif dönemde herhangi bir problem ortaya çıkmadı. Post operatif periyotta EEG normal olarak değerlendirildi.

TARTIŞMA

Kardiyovasküler cerrahi, cerrahi stimulusun en fazla olduğu bir cerrahi türüdür. Bu yüzden anestezide kullanılan ilacın; hemodinamiği minimal etkilemesi, myokardı en az düzeyde deprese etmesi, cerrahi strese hormonal cevabı baskılaması, çok kısa süreli olmaması ve güçlü bir analjezik etkisinin bulunması gerekir (4). Bu yüzden de günümüzde opioid anestezisi popüler bir teknik haline gelmiştir.

Bir fenilpiperidin analogu olup, en yeni opioid olan alfentanil diğer opioidlere kıyasla; daha küçük

bir dağılım hacmine, daha düşük klirens ve daha kısa eliminasyon yarı ömrüne sahiptir. Düşük lipid erfliliği ve daha yüksek plazma proteinlerine bağlanma özellikleriyle, dokularda daha az birikme söz konusudur (1). Alfentanilin kısaca saydığımız bu özellikleri ilacın açık kalp cerrahisinde infüzyon şeklinde uygulanmasını zorunlu kılmıştır (5,6). Bu şekilde majör uyarılara karşı oluşan stres hipertansif cevabı baskılayabilecek düzeyde plazma konsantrasyonunun yanısıra, daha hızlı bir postoperatif derlenme de sağlanabilmektedir (7).

Fakat yüksek doz opioidler anestezik olarak tek başına kullanıldığında bir takım problemler de ortaya çıkmaktadır. Bunlar; intraoperatif olayları hatırlama, hafif bir kas tonusu artmasından ventilasyonda zorluk doğuracak, hatta manuel ventilasyona imkan vermeyecek şekilde gelişen göğüs duvarı rijiditesi, operasyondan saatlerce sonraya kadar devam eden solunum depresyonu ve konvülsiyonlardır (3).

Bütün opioidler yeterince yüksek dozlarda uygulandığı zaman şiddetli konvülsiyonlara yol açarlar. Köpeklerde cerrahi anestezisi derinliği için fentanilin ED 50 değeri 0.025 mg/kg dır. Şiddetli konvülsiyonlara yol açan ED 50 dozu 4 mg/kg dır. Bu iki değerden bir güvenlik indeksi oluşturulmuştur. Bu güvenlik sınırı yani anestezik doz ve konvülsif doz arasında mesafe ne kadar artarsa güvenlik indeksi sayısı da o kadar artar. Fentanil için bu güvenlik indeksi köpeklerde 160 olarak bulunmuştur (8).

Literatürde fentanil (9), sufentanil (10) ve alfentanil (11) uygulanmasıyla ilişkili olarak konvülsiyon oluştuğuna dair bir çok rapor vardır. Opioidlerin hayvanlar üzerinde konvülsiyon oluşturduğuna dair kesin kanıtlar bulunmaktadır. Fakat bu konvülsiyon oluşturan dozlar, insanlara uygulanan dozların oldukça üzerindedir. İnsanlarda rapor edilen konvülsiyonlar esnasında bir kaç vakada EEG kaydedilmiştir. Ama bu esnada elektroensefalografik nöbet aktivitesi tespit edilmemiştir (12).

Sebel ve arkadaşları yüksek doz opioid anestezisi kullandıkları 1500 vakada anestezisi esnasında sürekli olarak EEG monitörizasyonu uygulamışlardır. Fakat vakaların hiçbirinde klinik veya elektroensefalografik

olarak konvülsif bir aktiviteye rastlamamışlardır (13). Yine Smith ve ark. da, yüksek doz opioid anestezisi verdikleri 127 hasta üzerinde operasyon sürecince EEG monitörizasyonu uygulamışlardır. Onlar da konvülsif bir aktivitenin varlığını destekliyecek mevcut bir delilin olmadığına karar vermişlerdir. Onlara göre bu durum, opioidlerin neden olduğu, anestezinin indüksiyonu esnasında sıklıkla görülen, kas rijiditesine bağlı myoklonik aktivitenin sonucu görülen hareketlerdir.

Rao ve arkadaşları ise rapor ettikleri 5 vaka bildiriminde, hızlı bilinç kaybı oluşturmak için fentanilin hızlı uygulanması sonucunda, bariz hemodinamik değişiklikler oluşturmaksızın, diazepam ve lorazepamla premedikasyon yapmakla da önlenemeyen konvülsiyonlar oluştuğunu bildirmişlerdir (9).

Bizim vakamızda, hastanın hikayesinde herhangi bir nöbet tarifi yoktu. Operasyona girmeden önceki laboratuvar değerleri normal sınırlar içerisinde idi. İndüksiyon esnasında alfentanil infüzyonu uygularken bilinç kaybı geliştikten sonra klinik olarak grand mal tip nöbete benzer tarzda jeneralize konvülsiyon gelişti. Fakat bu esnada biz hastaya EEG monitörizasyonu tatbik etmiyorduk. Bu yüzden bu bulgumuzu EEG ile destekleyemedik.

Sonuç olarak; literatürde yüksek doz opioid kullanımını sonucu gelişen tonik klonik kasılmaların konvülsiyon olup olmadığına dair halen tartışmalar devam etse de, günümüzde kardiyak cerrahide çok sık olarak kullanılan yüksek doz opioid anestezisi esnasında özellikle de hızlı bilinç kaybı sağlamak için hızlı indüksiyon uygularken, bir komplikasyon olarak konvülsiyon gelişebileceğini akılda bulundurmamak gerektiği kanısına vardık.

KAYNAKLAR

1. Camu F, Gepts E, Rucqui M, Heykants J. Pharmacokinetics of alfentanil in man. *Anesth Analg* 1982; 61: 657-662.
2. Van Beem H, Van Peer A, Gasparini R, Woestenborgs R, Heykants J, Noordun H, et al. Pharmacokinetics of alfentanil during and after a fixed rate infusion. *Br J Anaesth* 1989; 62: 610-615.
3. Sebel PS, Bovill JG. Opioid analgesics in cardiac anesthesia. In: Kaplan JA, ed. *Cardiac Anesthesia*. Orlando, 1987: 67-123.
4. Özçam GM, Alahan G, Ünal H, Erbil S. koroner arter cerrahisinde yüksek doz alfentanilin kardiyovasküler sistem üzerine etkileri. *Türk Anest ve Rean Cem Mecmuası* 1992; 20: S1 227-231.
5. Hynynen L, Takkuren O, Salmenpera M. Continous infusion of fentanyl or alfentanil for coronary artery surgery. *Br J Anaesth* 1986; 58: 1252-1257.
6. Sebel PS, Bovill JG, Van der Haven A. Cardiovascular effects of alfentanil anesthesia. *Br J Anaesth* 1982; 54: 1185-1191.
7. Shafer A, Sung ML, White PF. Pharmacokinetics and pharmacodynamics of alfentanil infusions during general anesthesia. *Anesth Analg* 1986; 65: 1021-1028.
8. De Castro J, De Water AV, Wouters L. Comparative study of cardiovascular, neurological and metabolic side effects of eight narcotics in dogs. *Acta Anaesthesiol Belg* 1979; 30: 7-99.
9. Rao TLK, Muammaneni N, El-Etr AA. Convulsion: An unusual response to intravenous fentanyl administration. *Anesth Analg* 1982; 61: 1020-1021.
10. Brian JE, Seifen AB. Tonic-clonic activity after sufentanil. *Anesth Analg* 1987; 66: 481-483.
11. Strong WE, Matson M. Probable seizure after alfentanil. *Anesth Analg* 1989; 68: 692-693.
12. Bovill JG. Opioid anaesthesia. In: Kay B, ed. *Total intravenous Anesthesia*. New York: Elsevier Science Publishing Company, 1991: 81-95.
13. Sebel PS, Bovill JG. Fentanyl and convulsions. *Anesth Analg* 1983; 62: 851-859.
14. Smith NT, Benthuisen JL, Bickford RG, Sanford TJ, Blasco T, Duke PC, et al. Seizures during opioid anesthetic induction-are they opioid-induced rigidity. *Anesthesiology* 1989; 71: 852-862.

EKSTRA - ADRENAL FEOKROMOSİTOMA

Dr. Recai GÜRBÜZ*, Dr. Ali ACAR*, Dr. Esat ARSLAN*, Dr. Şükrü ÇELİK*,
Dr. Kadir CEYLAN*, Dr. Şenol ERGÜNEY*

* S.Ü.T.F. Üroloji Anabilim Dalı

ÖZET

Ekstra-adrenal feokromositoma genellikle retroperitoneal bölgede, nadiren sempatik sistemle birlikte, mesaneden kafatası tabanına kadar herhangi bir sahada lokalize olabilen ve hipertansiyona yol açan nadir bir feokromositoma çeşitidir.

20 yaşında erişkin bir kadında sol renal pedikül seviyesine yerleşmiş bir feokromositoma olgusu sunulmuştur.

Anahtar Kelimeler: Feokromositoma, ekstraadrenal.

SUMMARY

Extra-Adrenal Pheocromocytoms : A Case Report

Extra-adrenal pheocromocytomas generally occur in the retroperitoneum and rarely seen anywhere from the bladder to the base of the skull in association with the symphetic nervous system and cause hypertension.

We report 20 year-old female with extra-adrenal pheocromocytoma arising from left renal pedicle level review it's diagnosis, treatment and follow-up.

Key Worlds: Pheocromocytoma, extra-adrenal

GİRİŞ

Feokromositomlar etkin bir hipertansiyon nedenidir. Hipertansiyon sergileyen hastalar arasında insidensi %0.1 olarak belirlenmektedir (1,2).

Ekstra-adrenal feokromositomalar ve paragangliomalar paraganglionik sistemin kromofin hücrelerinden kaynaklanmaktadır. Yetişkinlerdeki tüm feokromositomların %10-20'sini, çocuklardaki feokromositomların %30-50'sini ekstra-adrenal feokromositomalar teşkil etmektedir (1).

Ekstra-adrenal feokromositomaların bir çoğu retroperitoneal bölgede meydana gelmesine rağmen, bu sahaya birlikte sempatik sistemde, mesanede kafatası tabanına kadar herhangi bir yerde lokalize olabilmektedir (1).

VAKA BİLDİRİMİ

20 yaşında bir kadın hasta, Kardiyoloji servisine paroksizmal hipertansiyon yılanması nedeniyle başvurmuş. 2 yıldan beri aralıklı tansiyon yükselmeleri, şiddetli baş ve ense ağrıları oluyormuş. Bulanık

görme şikayeti olmayan hastada iştahsızlık varmış ve 2 yılda 12 kilo kaybetmiş.

Fizik muayenede TA: 200/150 mmHg, Nb:108/dak olarak belirlendi. Genel durum iyi, kalp sesleri ritmik ve taşikadik olan hastada S1 hafif sert olarak değerlendirildi. Diğer sistemlerde patoloji belirlenmedi. Batın ultrasonografisinde sol böbrek önünde 4x4 cm lik keskin sınırlı homojen kitle belirlendi, kitlenin böbrek arterine bası yaptığı ortaya konmasına rağmen, renal anjiyografi normal olarak değerlendirildi.

BT'de sol renal arter önünde keskin sınırlı 4.5x4.5 cm boyutlarında çevre invazyonu olmayan solit kitle ortaya kondu.

24 saatlik idrarda Vanilmandelik asid ve epinefrin seviyelerinde hafif, norepinefrin seviyesinde belirgin yükselme saptandı. Diğer laboratuvar bulgularında belirgin değişiklik gözlenmedi.

123 Iodino -metaiodobenzyl guanidine (123 I-MIBG) scan ile radiofarmakolojik maddenin in-

jeksiyonundan sonra abdominal bölgede sol böbrek pelvisi hizasında artmış aktivite alanı belirlendi.

Selektif renal ven renin seviyeleri anlamlı bir farklılık ortaya koymadı.

0.25 ila 0.75 mg/kg kadar artan dozlarda phenoxybenzamine ile alfa sempatik blokaja başlandı. 10 günlük tedavi uygulamasından sonra genel anestezi altında sol modifiye toraabdömal insizyonla transperitoneal girişimle ameliyat edildi. Renal pedikül hizasında aortaya kısmen yapışık 5x5 cm boyutunda solit kitle ile karşılaşıldı (Resim 1). Kitle eksize edilerek alındı (Resim 2,3). Kitlenin çıkarılması esnasında TA'de aşırı yükselme belirlendi. Kitlenin çıkarılmasından sonra TA 80/40 mmHg se-

viyelerine düştü. ancak dopamin HCl ve yoğun mayi replasmanı ile TA regüle edildi. Postoperatif 2. günde hasta ilaç almaksızın normotensiv hale geldi.

Histopatolojik incelemede dar, ince fibröz stromada yer alan yer yer şeffaf sitoplazmalı veziküler nükleuslu hücreler, kapiller proliferasyon, ekstravaze olmuş eritrositler belirlendi.

Histopatolojik tanı FEOKROMOSİTOMA olarak tanımlandı.

TARTIŞMA

Feokromositomalar nadir olarak görülür, fakat tahripkar tümörlerdir. Bunlar "%10 tümörler" olarak

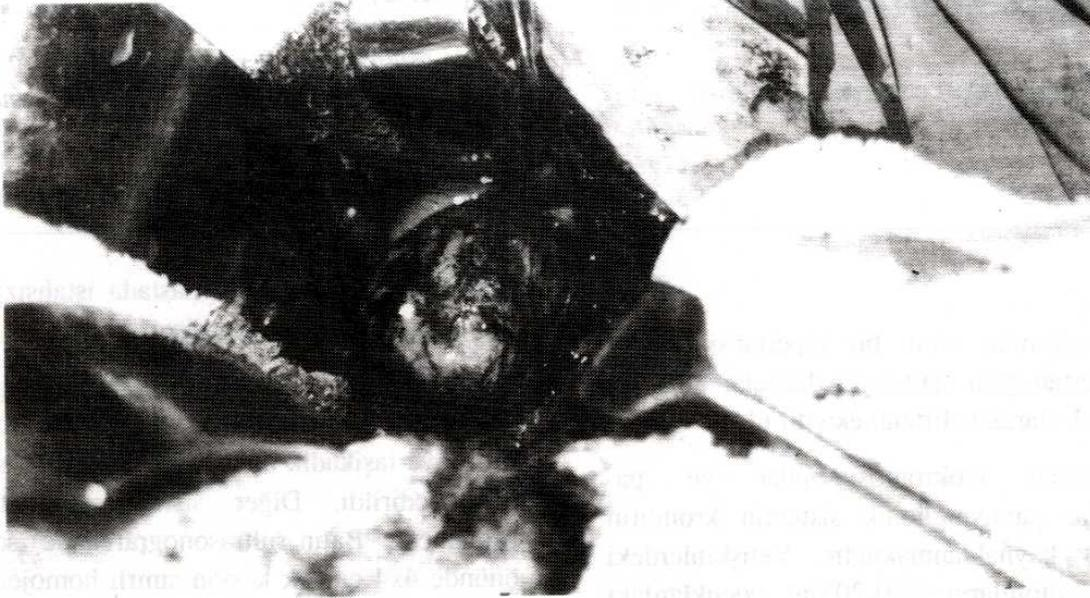

Resim 1

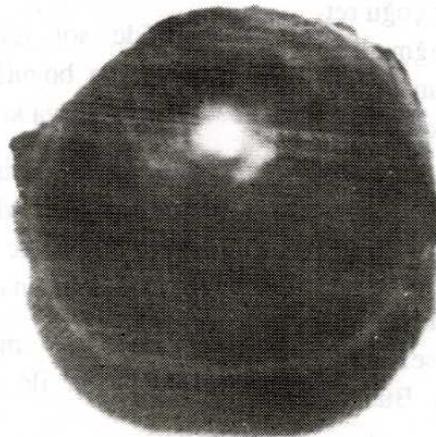

Resim 2

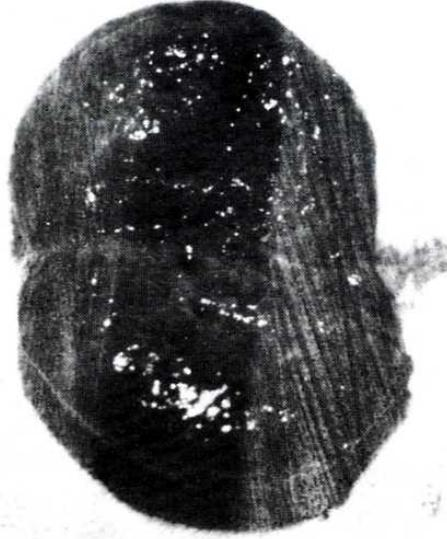

Resim 3

da adlandırılır. Çünkü yaklaşık %10 düzeyde bilateral, %10 düzeyde malign, %10'u çocukları tutar ve %10'u ekstra-adrenaldir (3).

Ekstra-adrenal feokromositoma embryonal nöral kristadan türeyen kromafin hücrelerinden meydana gelmektedir. Gebeliğin 6-7. haftasında sempatik gelişimin primitif hücreleri feokromoblastlar içinde differensiyasyona başlamaktadır. 9. haftada bu hücreler şimdi feokromositler, para-aortik cisimler olarak bilinen vaskülarize hücre kordonlarının teşkil eder. Çölyak ganglion bölgesindeki feokromositler adrenal medullayı meydana getirmek için göç ederler. Geriye kalan para-aortik cisimler prevertebral sempatik pleksüs ve daha nadir olarak sempatik zincir ile birlikte bir arada yerleşmektedir. Bunun sonucu kromafin doku pelvisten kafatası tabanına kadar geniş bir sahada bulunmaktadır (1).

Feokromositomalar spontan olarak meydana gelir. Multiple endokrin neoplazm tip 2 olarak bilinen, otosomal dominant geçişli famiyal bir hastalık sonucunda gelişebilmektedir. Hastaların %5'inden fazlasında feokromositoma tiroidin medullar karsinoması ve hiperparatiroidizmde (Adenoma ve hiperplazi) içine alan pluriglandüler sendromun bir parçası olarak ortaya çıkmaktadır (4).

Hipertansiyon sistolik ve diastoliktir. Oftalmoskopik muayenede retinal damarlar hi-

pertansiyonun şiddeti ve hastalığın süresi ile uyumlu bir görünüm sergilemektedir. Hipertansiyon devamlı olabilir ve normal kan basıncı yükselmelerinden ayırt edilmeyebilir (4).

Hastamızda paraksismal seyir gösteren bir hipertansiyon belirlendi.

Baş ağrısı en sık görülen şikayetlerden birisidir ve hipertansiyonun derecesiyle ağrının şiddeti uyum göstermektedir. Efor ve çevresel sıcaklık gibi nedenler olmaksızın görülen terleme artışları menopoz esnasında görülen fenemone bezemektedir ve terlemelere yüz kızarıklığı veya beyazlığı refakat edebilir. Norepinefrin aşırılığında ziyade epinefrin fazlalığı sonucu taşikardiler meydana gelmektedir. Aşırı katekolaminlerle normal basınç yolunu ganglionik blokajı ve plazma volümünün azaması sonucu postural hipotansiyon sık görülen bir bulgudur (4).

Vakamızda baş ve ense ağrıları, terleme, yüz kızarmaları ve postural hipotansiyon sık sık ortaya çıkan bulgular olmuştur.

Kilo kaybı geneldir, bu kısmen glikojenolizisin artması ve sonra ketokalamin seviyelerinde yükselmenin lipolizisi artırarak kan glikoz ve yağ asid seviyelerinde yükselme sonucu gelişen anoreksiyadan kaynaklanmaktadır (4).

Olgumuzda iştahsızlık belirgindi ve 2 yıl içinde 12 kg kilo kaybı anemnezi alındı.

Nadir vakalarda tümör palpablıdır. Tümör palpabl olmasa bile tümör bölgesine bası uygulandığında TA'da ani yükselmelere neden olabilmektedir. Mesane ve prostat tutulumlarında miksiyon esnasında kan basıncında artma görülebilmektedir (4).

Hastamızda tümör palpabl değildi, ancak operasyon esnasında böbrek pedikülü seviyesinde, tümöröl kitlenin manüplasyonunun aşırı kan basıncı artışına neden olduğu gözlemlendi.

Paraganglionik sistemin neoplazmalarının kalifikasyonunda önceleri hücrelerin boya alma özellikleri esas alınmıştır. Ketokalamın sektrete eden tümörlerin pazitif kromafin reaksiyon verdikleri kabul edilmektedir. Bununla birlikte fonksiyonel kromafin negatif ve nonfonksiyonel kromafin pozitif paraganglion tümörü kromafinomalar ve non-kromafinomalar gibi sınıflandırmanın pratik değeri sınırlı olmaktadır. Günümüzde bir çok araştırmacı Glenner ve Grimley'in 1974'de teklif ettiği sınıflandırmayı tercih etmektedir. Buna göre paraganglion sistemin ekstra-adrenal kısmı anatomik dağılım, innervasyon ve mikroskopik yapıya göre 4 grupta toplanmaktadır; 1) Branchiomic, 2) Intravagal, 3) Aortico-sympathetic ve 4) Visseral-autonomik (5).

Branchiomic paraganglion arterial damarlar ile baş boyun bölgesinin kranial sinirlerinin birlikte bulunmasından kaynaklanmaktadır ve jugulotimpanik, orbital, interkarotik, subclavian, laringeal, koronar ve pulmonar paraganglionu içermektedir. Karotid cisim tümörü (Chemodectoma) ve glomus jugular tümör branchiomic paragangliondan doğan en genel tümörlerdir. Vagus sinirinin perineuriumu içindeki intravagal paraganglion bir çok yönüyle branchiomic paragangliona benzemektedir. Intravagal tümörler sinir boyunca değişik bölgelerde bulunur, buna rağmen bunlar büyük ekseriyetle sinirin kafatasından çıktığı jugular foramen yakınında meydana gelmektedir. Branchiomic ve intravagal paragangliomadan doğan neoplazmalar genellikle kromafin negatiftir ve nadiren fonksiyoneldir. Aortiko-sympatik paraganglion sempatik zincir ve kolleteral ganglionun segmental ganglion ile birlikte bulunmasından kaynaklanır. Bu paraganglion aorta boyunca renal arter ve iliak bifurkasyon çevresi altındaki retroperitoneal bölgede bulunur. Zuckerkadl organları bu grubu teşkil etmektedir. Aortiko-sympatik ve visseral-autonomik paragangliondan doğan tümörler büyük çoğunlukla kromafin pozitifdir ve fonksiyoneldir (5).

Hastamızda belirlediğimiz lezyon sol böbrek pedikülü çevresinde ve aortaya yapışık olarak bulundu. Yukarıdaki sınıflandırmaya göre vakamız, Aortiko-sympatik paragangliondan kaynaklanmış fonksiyonel bir ekstra-adrenal feokromositomadır.

KAYNAKLAR

1. David, A.G., Andrew, C.N., Emmanuel, L.B., Ralph, A.S., James, E.M., Robert, K.: Experience with extra-adrenal pheochromocytoma. J.Urol. 1989; 142: 931-6.
2. Benda, J.A.: Adrenal neoplasms. Genitourinary oncology. Clup, A.O., Loening, A.S.: Lea and Febiger. Philadelphia. p. 1985; 524-27.
3. Gunther, E.V., Friedrich, W., Christoph, D., Rudolf, H.: Pheochromocytoma in the pediatric age group the prostate-an unusual location. J.Urol 1990; 144: 1219-21.
4. Forsham, P. H: Disorders of the adrenal glands. General urology Tanagho, E.A., McAninch, J.W.: Appleton and lange, a publishing division of prentice Hall. USA. p. 1988; 473-90.
5. Raymond, K.W., Alex, F.A., Gilbert, H.D.: Extra-adrenal pheochromocytoma. J.Urol. 1992; 147: 1-10.

AMİYOTROFİK LATERAL SKLEROZ VE MULTIPL MYELOM (2 OLGU NEDENİYLE)

Dr. Barış BAKLAN*, Dr.Gülden Akdal DAMLACIK*, Dr. Ahmet GENÇ*,Dr. Şakir FADİLOĞLU*

*Dokuz Eylül Üniversitesi Tıp Fakültesi Nöroloji Anabilim Dalı, İZMİR

ÖZET

Motor nöron hastalığı ile paraproteinemi birlikteliği seyrek olmayarak görülmekte ve patogeneze yönelik yayınlar giderek artmaktadır. Paraproteinemi saptanmışsa bu, hastalığın fokal ya da jeneralize tüm formlarında bulunabilmektedir. Malignite açısından lenfoma daha sık bildirilirken multipl myelom ile birlikte görülen olgu sayısı oldukça sınırlıdır.

Amiyotrofik lateral skleroz (ALS) tanısı olan 66 yaşındaki kadın hasta ile 49 yaşında bir erkek hastada ileri incelemeler sırasında paraproteinemi ve multipl myelom saptadık. Bu hastalarda nörolojik belirtiler maligniteden çok önce ortaya çıkabildiği gibi tersi de olabilmektedir. Bu nedenle bu yazıda, multipl myelom gibi daha seyrek rastlanan malignite görülen olgularda ısrarlı nörolojik incelemenin, ALS'li olgularda da paraproteinemi, malignite ve multipl myelom araştırmalarının ihmal edilmemesinin önemi vurgulanmış ve ilgili literatür ışığında klinik ve fizyopatolojik mekanizmalar incelenmiştir.

Anahtar Kelimeler: Multipl myelom, paraproteinemi, amiyotrofik lateral skleroz.

SUMMARY

Amyotrophic Lateral Sclerosis and Multiple Myeloma case report.

Motor neuron disease and paraproteinemia are seen together not infrequently and the literature regarding pathogenesis has been increasing. Paraproteinemia, if detected, can be encountered in any type of the motor neuron disease (MND), either in focal or generalized types. The association of MND and lymphoma has been reported more frequently; yet, number of cases with MND associated with multiple myeloma is very limited.

We found paraproteinemia and multiple myeloma in the investigation of two MND cases, 66 year old woman and 49 years old man both of whom were diagnosed with amyotrophic lateral sclerosis (ALS). There has been report in similar cases stating that neurological signs can precede the detection of malignancy, but vice versa is also prevalent. For this reason, we want to emphasize the importance of malignancy, paraproteinemia, multiple myeloma investigations in the patients with ALS diagnosis. Insisting on detailed neurological examination is also very important in patients with infrequently seen malignancies such as multiple myeloma. Clinical findings and pathophysiological mechanisms have been discussed in the light of the related literature.

Key words: Multiple myeloma, paraproteinemia, amyotrophic lateral sclerosis.

GİRİŞ

Amiyotrofik Lateral Skleroz (ALS) düşünülen bir olguda etioloji de malignite aramak rutin incelemeler arasındadır. ALS'nin ayrıca tanısında paraproteinemi birlikteliğine rastlanabilmekte ve bu

patolojik sürecin altından lenfoma, plazma hücre diskrazileri, örneğin multipl myelom çıkabilmektedir (1-5). Multipl myelom kontrolsüz plazma hücreleri üretilmesi sonucu kemik ve yumuşak dokulara infiltrasyon gösteren malign bir hastalıktır. Paraproteinemi, renal yetmezlik, hi-

perkalsemi amyloidosis gibi sonuçları ile çoğunlukla periferik sinirler olmak üzere tüm santral sinir sistemini etkileyebilir. Bu etki neoplastik dokunun direk yayılımı, kompressif ya da "remote" etkisiyle oluşmaktadır (2).

Multipl myelomda periferik nöropati oranı %13 olarak bildirilirken (1,2), literatür incelendiğinde ALS ile birlikteliği konusunda belirli bir oran belirten bir çalışmaya rastlanmıştır. ALS ve paraproteinemi birlikteliğini gösteren olgu serileri incelendiğinde de multipl myelom olgularının henüz oran oluşturacak sayıya ulaşmadığı görülmüştür (6-9).

Motor nöron hastalığı ile paraproteinemi birlikteliği, bu konuda en geniş seriyeye sahip iki çalışmada %4.3 ile %9 arasında bildirilmiştir (8,9).

Dokuz Eylül Üniversitesi Tıp Fakültesi Nöroloji polikliniğine 1991-1992 yılları arasında başvuran ve ALS tanısı alan 2 hastada ileri incelemelerle multipl myelom tanısına ulaşıldı. Bu iki olgu nedeniyle, ilgili kaynakların ışığında ALS'li olgularda paraproteinemi ve multipl myelom görülme sıklığı, klinik tablo ve etiyopatogenez tartışılmıştır.

OLGULAR

Olgu 1: (49 y, E). 3-4 yıldır bel ve sağ bacağına ağrı, yürüme güçlüğü yakınmaları olan, kollarında ve sırt kaslarında seyirmeler tanımlayan hastanın nörolojik bakışında: dilde fasikülasyon, üst ekstremitelerde tenar ve hipotenar kaslarında atrofi, derin tendon reflekslerinde dört yanlı artma, patolojik

refleksler, bilateral üstte Hoffman, altta Babinski ve Aşil klonusu alınıyordu. Sağ alt ekstremitelerde distalde belirgin monoparezi ve 2 cm. atrofi saptandı. Serbral ve spinal manyetik rezonans incelemesinde patoloji saptanmayan hastaya klinik bulgular ve elektrofizyolojik incelemeler sonucu ALS tanısı konuldu. Ayrıca tanı açısından yapılan protein elektroforezinde gammaglobulin yüksekliği (%48.50), Ig G'de aşırı artma (6840 mg/dl), beyin omurilik sıvısında (BOS) proteini 94 mg/dl olarak saptandı.

Olgu 2: (66y, K). Sağ elindeki güçsüzlük ile başlayan yakınmaları önce sol kol, ardından her iki alt ekstremitelere geçen ve son bir ay içinde tüm vücut kaslarında seyirmeler tanımlayan hastanın nörolojik bakışında kuadriparezi, derin tendon reflekslerinde dört yanlı artma, 4 ekstremitelerde fasikülasyonlar, üstte ve altta patolojik refleksler bilateral pozitif bulundu. Klinik ve elektrofizyolojik özellikleriyle ALS tanısı konan hastanın protein elektroforezinde gammaglobulin yüksekliği (%35.56), Ig G'de artma (Ig G 3580 mg/dl) ve BOS protein 78 mg/dl olarak saptandı.

Yukarıda da görüldüğü üzere her iki hastada da monoklonal gammopati, BOS protein yüksekliği saptanmıştır. Hematolojik incelemeleri, kemik grafileri ve hematolojik konsültasyonu sonucu multipl myelom tanısı alan hastalar sekonder ALS+multipl myelom tanıları ile ilgili kliniğe gönderildi. Her iki olgunun laboratuvar bulguları tablo 1 ve 2'de özetlenmiştir.

Tablo 1. Olgularımızın Protein Elektroforez Sonuçları

	Albumin	alfa 1G	alfa 2 G	beta G	Gamma G
Olgu 1	53.40	2.56	9.50	8.46	48.58
Olgu 2	46.50	1.26	8.45	8.32	35.46

Tablo 2. Olgularımızın protein elektroforez, BOS proteini ve sedimentasyon sonuçları

	IgA	IgM	IgG	BOS Pro.	Sed mm/s
Olgu 1	22	12	6840	94 mg/dl	146
Olgu 2	56	35	3580	78 mg/dl	68

TARTIŞMA

ALS'li hastalarda paraprote nemi, konuya yönelik en geniş serilerde %9 oranındadır (10). Shy ve arkadaşları ise bunu daha az sayıda hastada saptamışlarsa da (%4.8), bu oranın düşük çıkması; Younger ve arkadaşlarınca konvensiyonel serum protein elektroforez yöntemi kullanmasına bağlanmış, immunofiksasyon yönteminin daha duyarlı olduğunu belirtmişlerdir (9,10).

İlk kez 1963'de lenfomalı hastalarda MNH saptanmış ve buna paraproteineminin mediatörlük yaptığı düşüncesi öne sürülmüştür. Younger ve ark. MNH ve lenfomanın aynı nedenden dolayı ortaya çıkabileceğini, hem nörojenik hem onkojenik viral etioloji ile otoimmün bozukluğun her iki olayı indükleyebileceğini bildirmektedirler (9). Diğer yandan paraproteineminin direk nörotoksik bir ajan olabileceğini düşünenler bulunmakla birlikte önceki görüş daha geçerli görünmektedir (9). Multipl myelom gibi plazma hücre diskrazilerinde: paraproteinemi, periferik nöropatiye neden olabilmektedir. Bu hastalarda yapılan araştırmalarda çoğu kez bu patolojik süreçten myelin bağlantılı glukoproteine karşı oluşmuş antikorlar (anti-MAG) sorumlu tutulmaktadır (8). Motor nöron hastalığı olan hastalarda ise anti - MAG aktivitesi saptanamamıştır. Bununla birlikte, motor nöron veya perikaryon üzerinde diğer bazı yüzeyel antijenlere karşı oluşmuş antikorları, nöromüsküler bağlantıda aksonal "uptake" ile alınıp retrograd transport ile hücre gödesine taşınabileceği öne sürülmektedir (8).

Literatür incelendiğinde ALS ve multipl myelom birlikteliğine ait belli bir orana rastlanmamıştır. Bununla birlikte, Younger ve arkadaşlarının MNH ve lenfoma birlikteliğine ait serileri aydınlatıcı olabilir. Çalışmalar, serilerindeki 34 lenfoma ve MNH li olgudan 11'inde (%32.4) önce MNH sonra lenfoma, 23'ünde (%66) ise önce lenfoma sonra MNH tanısı koyduklarını belirtmektedir (9). Bizim olgularımızın ikisinde de multipl myelom tanısı ALS tanısından sonra konmuştur. Paraproteinemi ve

MNH birlikteliği olan olgularda klinik tablonun alt motor nöron tutuluşu ile başladığı ya da sınırlı kaldığı görüşünün (8) aksine böyle bir sınırlılığın olmadığı hem üst hem alt motor nöron tutuluşlarının birlikte olabileceği belirtilmektedir (10). Bizim birinci olgumuzda öykü yakınmalar hastalığın alt motor nöron etkilenmesi ile başladığını düşündürmektedir, ancak nörolojik bakı sonucu alt motor nöron bulgularına ek üst motor nöron ve bulber etkilenme saptanmıştır. İkinci olguda yakınmalar üst ekstremiteden başlayıp diğer ekstremitelere yayılmış. Her iki olgunun seyrinin literatürde tanımlanan değişik klinik tablolarla uyumlu olduğu görülmüştür (7,10).

ALS'li hastalarda yüksek beyin omurilik sıvısı (BOS) proteinin özellikle 75 mg/dl'nin üzerindeki değerlerde tabloya paraproteineminin eşlik etme olasılığının oldukça yüksek olduğu bildirilmektedir (10).

ALS'li hastalarda kesin tanı için elektrofizyolojik incelemeler dışında serum protein elektroforezinin duyarlı yöntem olan immunofiksasyon ile yapılması, BOS protein bakışı, kemik iliği incelemesinin gerekli olduğu ve klinik tablonun alt motor nöron tutuluşu ile sınırlı kalmayacağına dikkat çekilmektedir (10).

Bizim olgumuzda da BOS proteinleri sırasıyla 94 ve 78 mg/dl, serum immunglobulin G 6840, 3580 mg/dl olarak bulunmuş ve protein elektroforezinde monoklonal gammopati saptanması ile tanı kriterleri tamamlanmıştır.

Sonuç olarak ALS ve multipl myelomun birlikte görülmesi oldukça enderdir. Bu nedenle bu 2 olgu sunulmaya değer bulunmuştur. ALS ya da paraproteineminin söz konusu olgu malignitelerde multidisipliner yaklaşım gerekmekte ve ayrıntılı, duyarlı laboratuvar yöntemlerin zorunlu olduğu görülmektedir.

KAYNAKLAR

1. Chad A D and Recht L D. Neurologic Paraneoplastic Syndromes. Edit by A I Arieff and R C Griggs. Metabolic Brain Dysfunction in Systemic Disorders. Little, Brown and Co. Boston 1992 Chap 20: 378-379.
2. Hudson A J. The Motor Neuron Diseases and Related Disorders Edit by R C Joynt. Clinical Neurology. J B Lippincott Company Philadelphia 1992. Vol 4 Chap 53 (A): 16-17.
3. Munsat TL. Adult Motor Neuron Diseases Edit by LP Rowland Merrit's Textbook of Neurology Lea and Febiger Philadelphia 1989.; Chap 15: 683-684.
4. Tandan R Disorders of The Upper and Lower Motor Neurons. Edit by WG. Bradley Neurology in Clinical Practise. Butterworth-Heinemann Boston 1991 Vol 2, Chap 80. 1709-1710.
5. Williams D B and Windebank AJ. Motor Neuron Disease. Edit by PJ Dyck. Peripheral Neuropaty. WB Saunders Company Philadelphia 1993 Vol 2, Chap 54 1029-1031.
6. Brudon F. Clinical Amyotrophie Lateral Sclerosis Syndromes M Gammopathies: Clinical, Electrophysiologic and Histimmunologic Aspects. Rev Electroencephalogr Neurophysiol Clin 1986, 15 (4): 369-373.
7. Rowland LP. Sherman WH. Latov N. Lange DJ, Mc Donald TD. Younger DS. Amyotrophic Lateral Sclerosis and Lymphoma: Bone marrow examination and other diagnostic tests. Neurology 1992. 42: 1101-1102.
8. Shy ME. Rowland LP., Smith T, Trojaborg W. Latov N. Sherman W. et al. Motor Neuron Disease and Plasma Cell Dyscrasia. Neurology 1986. 36: 1429-1436.
9. Younger DS. Rowland LP. Latov N. Lange DJ, Sherman W. et al. Lymphoma Motor Neuron Diseases and Amyotrophic Lateral Sclerosis. Ann Neurol 1991; 29: 7886.
10. Younger DS, Rowland LP, Latov N, Sherman W, Pesce W, Lange DJ. et al. Motor Neuron Diseases and Amyotrophic Lateral Sclerosis. Relation of High CSF Portein Content to Paraproteinemia and Clinical Syndromes. Neurology 1990. 40: 595-599.

MEDİKAL VE CERRAHİ OLARAK TEDAVİ EDİLMİŞ BİR VERTEBRA KİST HİDATİK VAKASI

Dr. Mehmet ARAZİ*, Yrd. Doç. Dr. M.İ. Safa KAPICIOĞLU**, Doç. Dr.Recep MEMİK**

* S.Ü.T.F. Ortopedi ve Travmatoloji ABD

ÖZET

Kemiğin kist hidatik hastalığı, diğer organ tutulumlarına göre çok az görülür. Kemik tutulumlarının yaklaşık yarısı vertebrada ortaya çıkar. Ciddi komplikasyonlarla seyreden vertebra kist hidatığının teşhis ve tedavisinde birçok sorunlar mevcuttur. Bu makalede; cerrahi ve medikal tedavi ile iyi sonuç alınan bir vertebra kist hidatik vakası takdim edildi.

Anahtar Kelimeler : Hidatik hastalık, vertebra tutulumu.

SUMMARY

Combined medical and surgical treatment of vertebral hydatid disease: A case report

The hydatid disease of bone is very rare then the other organ involvements. The vertebral column is involved in about 50 % of the patients. Vertebral hydatidosis is characterized by serious complications and it causes many diagnostic and therapeutic problems. One patient with hydatidosis of the vertebral column who was treated succesfully by chemotherapy and surgery was reported in this article.

Key Words : Hydatid disease, vertebral involvement.

GİRİŞ

Türkiye'de endemik olarak görülen kist hidatik hastalığı, sıklıkla E. granulosus'un sebep olduğu paraziter bir hastalıktır (1,2,3,4). Kist hidatik karaciğer ve akciğer gibi organlarda çok görülmesine karşın kemikte nadiren ortaya çıkar. Kemik tutulumu % 0.5-4 oranında görülmektedir (5, 6, 7, 8, 9, 10, 11, 12, 13). Tüm kemik kist hidatiklerinin yaklaşık yarısı vertebrada izlenir (6,9,11,14,15). Vertebra tutulumlarında parapleji, kifoz gibi deformiteler ortaya çıkabilmekte ve nüks sık görülmektedir. Vertebra kist hidatiklerinin teşhis ve tedavisindeki güçlükler bir çok yayında bildirilmiş ve prognoz çoğunlukla kötü seyretmiştir (6,11,14,16,17). Radikal cerrahi ve ilaç ile tedavi ettiğimiz nadir bir vertebra kist hidatik vakası takdim edildi ve bu hastalığın teşhis ve tedavisi ile ilgili özellikleri tartışıldı.

VAKA TAKDİMİ

Altmış beş yaşındaki bayan hasta yaklaşık yirmi

yıldan beri devam eden sırt ağrısı şikayeti ile kliniğimize başvurdu. Hikayesinden daha önceden değişik tanılarla değişik tedaviler gördüğü, son bir aydır şikayetlerinin daha da arttığı ve artık günlük işlerini bile yapamadığı öğrenildi. Fizik muayenede; torakalomber bölgede hafif kifoskolyoz deformitesi ve alt torakal bölgede hassasiyet vardı. Vertebra hareketleri kısıtlı ve ağrılıydı. Ateş, terleme gibi sistemik belirtiler yoktu. Nörolojik muayenede spinal kord basısına ait semptom ve bulgu tespit edilmedi. Radyolojik incelemede (Resim 1) torakal 10 ve 11. vertebra arasında harabiyet ve disk aralığının kaybolduğu görüldü. Ayrıca paravertebral bölgede yuvarlak, 5x5 cm. ebadında kistik oluşum ve iştirakli kostalarda litik lezyonlar ve kenarlarında düzensizlik tespit edildi. Bilgisayarlı tomografik incelemede (Resim 2), torakal 10 ve 11. vertebra korpuslarında yaygın destrüktif lezyonlar vardı fakat nöral ark sağlamdı. Paravertebral bölgede kistik oluşumlar ve komşu kostalarda erezyonlar dikkati çekiyordu. Kan

analizlerinde, Hb: 14, 9gr/dl, Lökosit: 7800/mm³, sedimentasyon hızı: 5 mm/ 1 saat, Alkalem fosfataz: 80 IU/l, Ca: 9,4 mg/dl olarak tespit edildi.

Kliniğimize tüberküloz spondilit ön tanısıyla yatırılan hastaya drenaj, debritman ve anterior füzyon planlandı ve anti-tbc tedaviye başlandı. Anterior torakal girişimle lezyon bölgesine ulaşıldığında vertebra korpusuyla ilişkili bir adet büyük, sağ 11. kostayla ilişkili iki adet küçük olmak üzere üç kistik yapı ile karşılaşıldı. Kistlerin içiden koyu ve pürülan vasıfta mayi ile vezikülleri içeren materyal boşaltıldı. Saha betadin ile yıkandı. Torakal 10-11. vertebraların birleşme yerlerinde disk tamamen harab olmuştu. Vertebra korpuslarında ileri derecede destrüksiyon vardı. Tüm destrükte alanlar ve kistler debride edildi ve saha tekrar betadin ile yıkandı. Daha sonra sağlam olan 9. kostadan alınan greft ile füzyon uygulandı. Hastaya ameliyat sonrası Ceftriaxon 2gr/gün ve Mebendazol 40 mg/kg/gün başlandı. Kist materyalinden yapılan kültürde üreme tespit edilmedi. Yapılan histopatolojik incelemede kist hidatik tanısı doğrulandı (Resim 3). Ameliyat sonrası dönemde komplikasyon gelişmedi. Taramalarda diğer vücut sistemlerinde kist hidatiğe ait bir tutulum görülmeyen hasta, 13. günde gövde alçısı yapılarak taburcu edildi. Bu sırada Mebandazol'e karşı allerji gelişmesi sebebi ile Albendazol 10 mg/kg/gün şeklinde başlandı. Antihelmintik kemoterapiye 4 ay süreyle devam edildi. Alçıda iki ay kalan hastaya iki ay daha yatak istirahati uygulandı ve sonra korse ile yürümeye izin verildi. Ameliyat sonrası 12. ayda yapılan son kontrolünde hastanın şikayetlerinin kalmadığı ve günlük aktivitelerini sorunsuz yaptığı öğrenildi. Son çekilen radyografisinde (Resim 4) füzyon geliştiği ve bilgisayarlı tomografide (Resim 5) herhangi bir nüks olmadığı görüldü.

TARTIŞMA

Kemik lokalizasyonu gösteren kist hidatik vakalarının büyük çoğunluğu vertebral kolonu etkilemektedir (6,11,14). Kistin kemik yapıları içerisinde biyolojik gelişmesinin çok yavaş olması hastalığın uzun süre asemptomatik olarak seyretmesine yol açar. Bu hastalarda kronik bel veya sırt ağrısı en sık tespit edilen semptomdur (6,16). Ağrının geç ortaya çıkması ve kronik bir seyir izlemesi sıklıkla hastaların daha çok nörolojik bo-

zukluklar ortaya çıktığında teşhis edilmelerine neden olmaktadır. Bu hastada yaklaşık yirmi yıllık bir sırt ağrısı şikayeti vardı ve nörolojik etkilenme yoktu. Halbuki vertebra kist hidatiklerinin % 25-84'ünde nörolojik etkilenme bildirilmektedir (11,17).

Vertebralarda en sık torasik bölge tutulumu bildirilmiştir (8,15,17). Torasik vertebra tutulumu olanlarda, beraberinde kostalarda tutulum vertebra kist hidatiğine özgü bir durumdur (8,16,18). Hastamızda lezyon seviyesindeki 11. kostada kist hidatik radyolojik olarak tespit edildi.

Spinal kist hidatikte serolojik tanı yöntemlerinin spesifik değeri yoktur (6,10,13). Tanıda, bilgisayarlı tomografi ve manyetik rezonans görüntüleme son derece faydalıdır ve vertebrada harabiyet, paraspinal kistik oluşumlar, komşu kostaların tutulumu vertebra kist hidatiği için önemli bulgulardır. (13,18,19). Ancak pekçok vakada tanı, ameliyat sırasında kist hidatiğin görülmesi veya alınan doku örneğinin histopatolojik incelenmesi sonucu konmaktadır (10, 11, 16, 20). Vertebra kist hidatiği en sık vertebranın Pott hastalığı ile karışır. Ayrıca vertebrada destrüksiyon yapan primer veya sekonder kemik tümörleri, Paget hastalığı ve enfeksiyonlar ile ayırıcı tanı yapılmalıdır (7, 11, 16, 18, 21).

Vertebra kist hidatiğinin prognozu kötüdür (6, 8, 9, 16, 22, 23). Parapleji hastalığın en ciddi komplikasyonudur ve parapleji gelişmesi prognozu daha da kötüleştirir. Karray (16) parapleji ile seyreden vertebra kist hidatiklerinde yaklaşık % 14-58 oranında mortalite görüldüğünü bildirmiştir. Bir çok yazar tarafından vertebra kist hidatiği lokal bir malignite olarak kabul edilir ve % 30-40 arasında rekürrens bildirilmiştir (8, 13, 16, 17, 23). Bu nedenle hastalara sıklıkla tekrarlayan ameliyatlar gerekli olur.

Tedavide kistin ve hastalıklı kemik ve yumuşak dokuların tamamının total eksizyonu tavsiye edilmektedir (6, 8, 15, 16, 17, 21, 23, 24). Nörolojik tutulumu olan vakalarda dekompresyon için laminektomi pekçok cerrah tarafından uygulanmıştır (6, 9, 14, 17, 25). Karray (16) laminektomi ile tedavi ettiği ve paraplejik olan 8 vertebra kist hidatik vakasından hiçbirinde iyileşme olmadığını bildirmiştir. Yine Allred ve Nisbet (14) 26

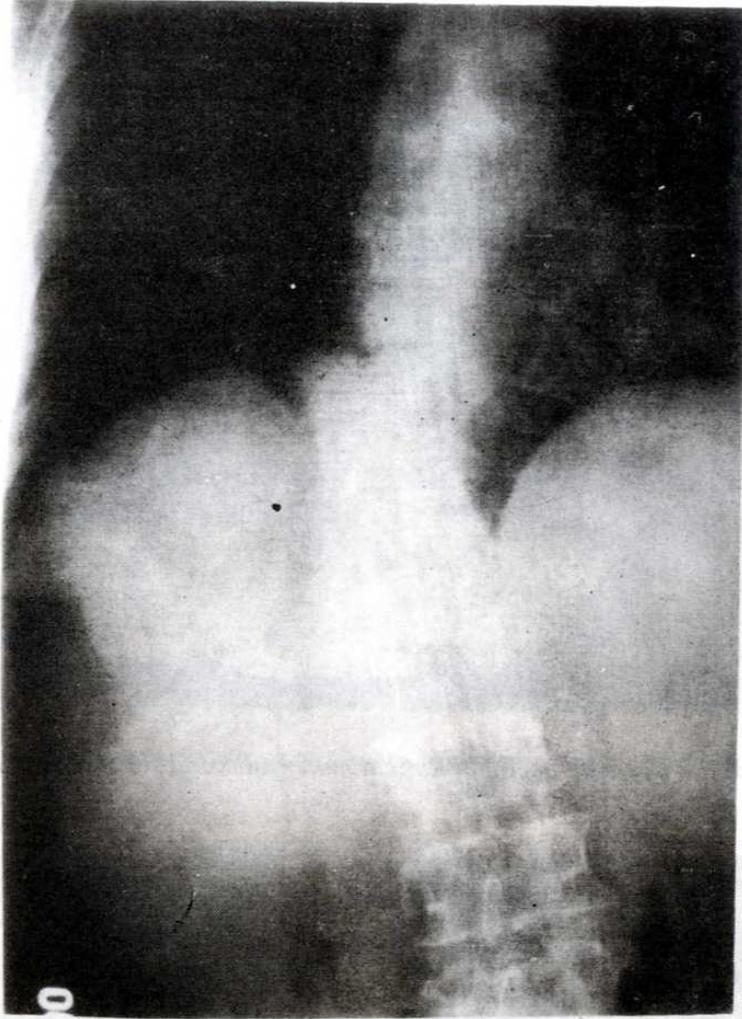

Resim 1. Direkt grafide, Torakal 10 ve 11. vertebraarda destrüksiyon, disk aralığında daralma ve paravertebral yerleşimli yuvarlak kistik oluşum görülmüyor.

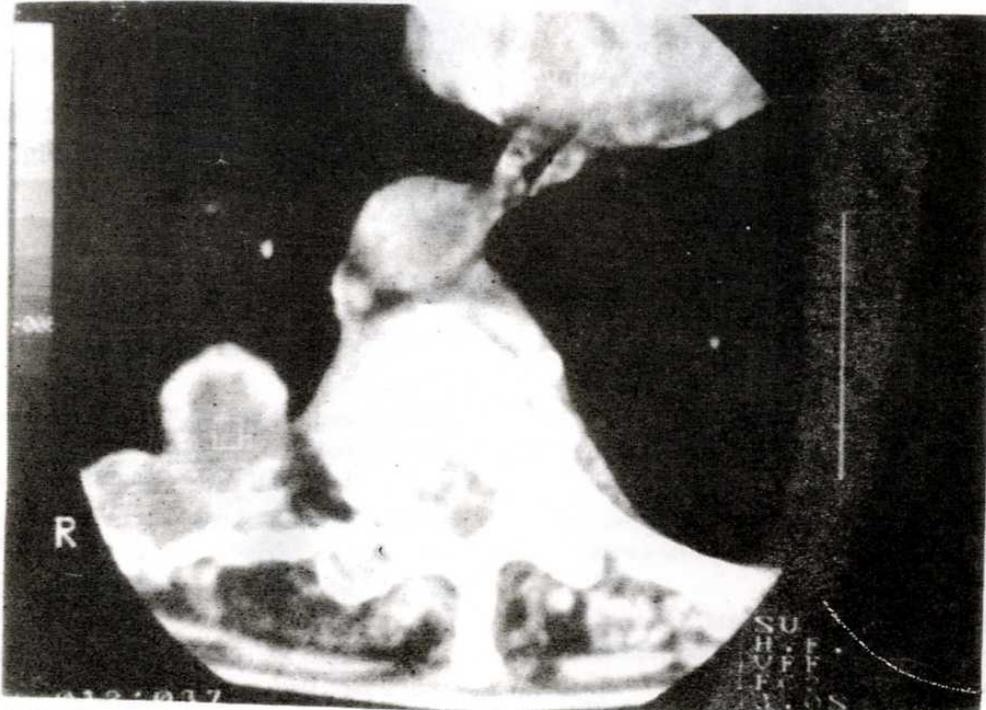

Resim 2. Ameliyat öncesi bilgisayarlı tomografid paravertebral kistik lezyon ve vertebra korpusunda harabiyet mevcut.

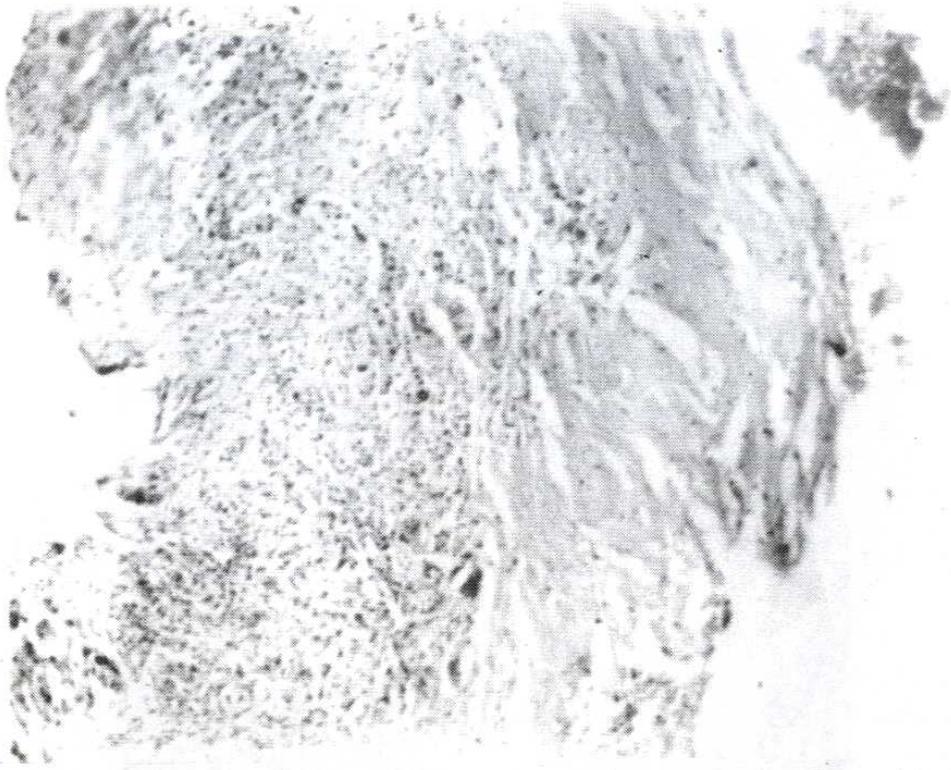

Resim 3. Amorf eozinofilik boyanan asellüler kutikül materyali ve fibrotik kist duvarı izleniyor. HEx200.

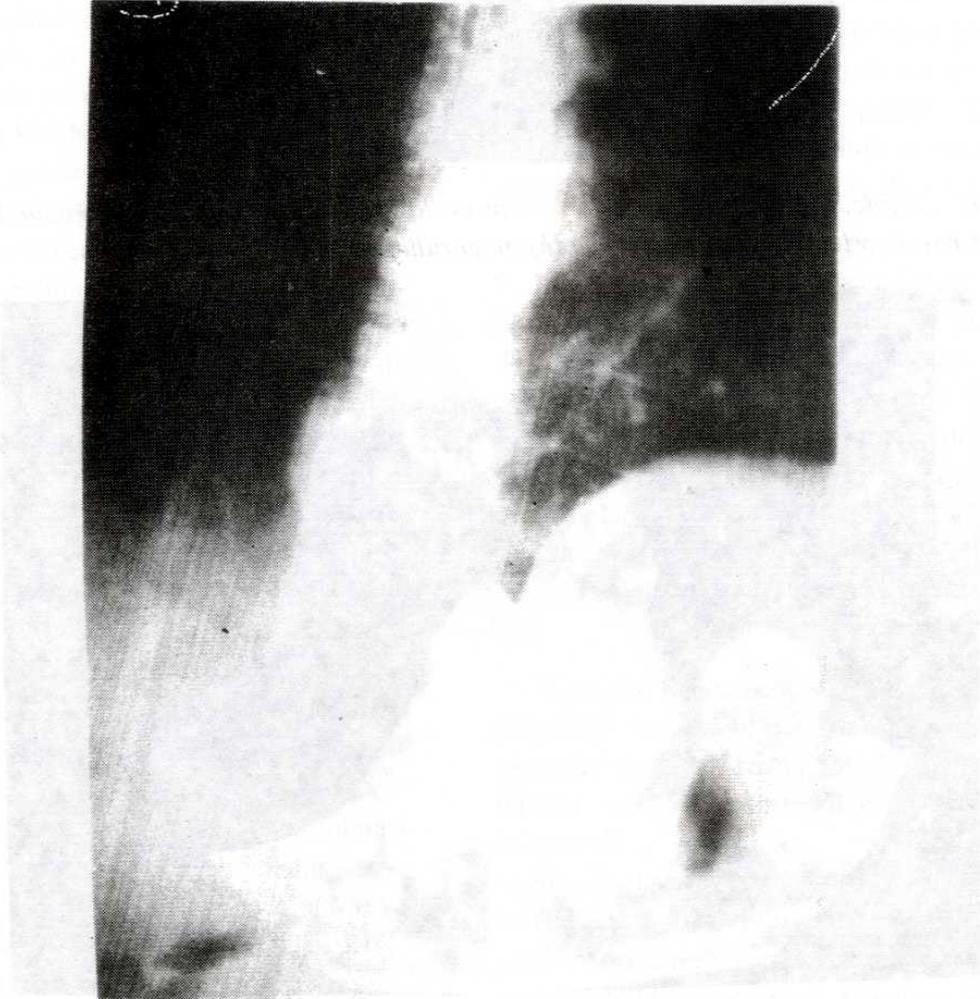

Resim 4. Direkt grafide, ameliyat sonrası 12. ayda füzyon geliştiği görülüyor.

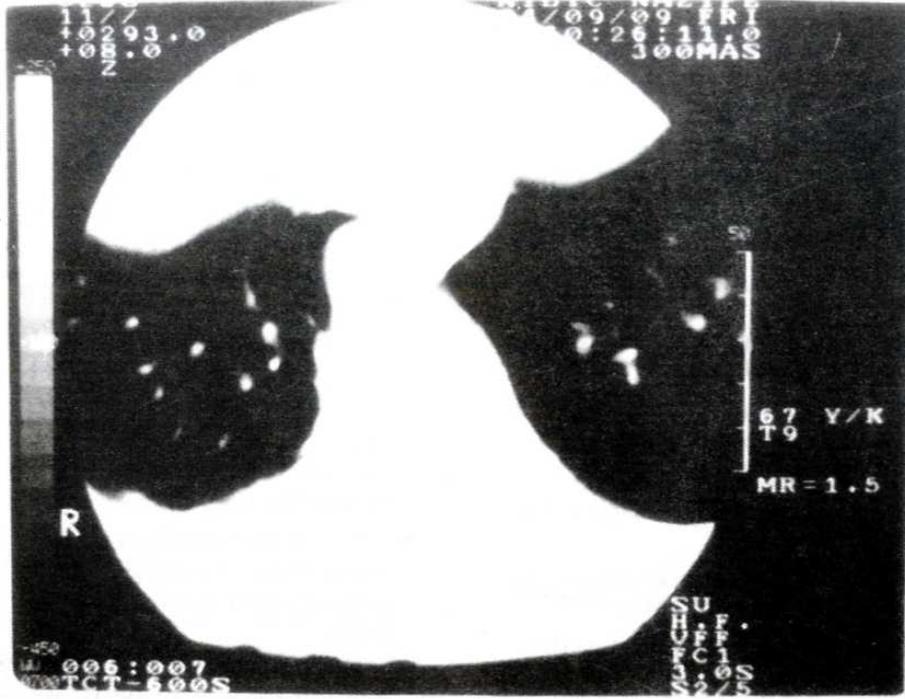

Resim 5. 12. aydaki kontrol bilgisayarlı tomografisinde, herhangi bir nüks bulgusu yok.

spinal tutulumdan 18'inde parapleji geliştiğini ve bunların 13'üne laminektomi yapıldığını, sadece 1 hastada iyileşme görülebildiğini bildirmiştir. Laminektomi aynı zamanda spinal stabiliteyi de azaltarak kifotik deformiteye de neden olabilmektedir (8, 23). Son yayınlarda doğrudan lezyon bölgesinin debritleme ile anterior spinal dekompresyon veya hem anterior hemde posterior dekompresyon, gereken vakalarda internal fiksasyon ve füzyon pekçok yazar tarafından tavsiye edilmektedir (8, 16, 21, 23).

Yumuşak doku kist hidatiklerinde Mebendazol ve Albendazol gibi antihelmintik ilaçlarla başarılı

sonuçlar alınmıştır (1, 23, 26). Albendazol çok daha iyi emilmekte, kemikte ve kist sıvısında çok yüksek değerlere ulaşmaktadır (5, 24, 26). Vertebra kist hidatiklerinde bu ilaçların etkinliği tam kanıtlanmamış olmasına rağmen pekçok yazar ameliyat sonrası kemoterapiyi tavsiye etmektedir (5, 8, 9, 11, 12, 16, 19, 23, 24, 25, 27). Takdim edilen hastada da cerrahi girişimle beraber ilaç tedavisinden iyi sonuç aldık.

Sonuç olarak; nörolojik semptom veren veya vermeyen destrüktif vertebra lezyonlarında hidatik hastalık ayırıcı tanıda düşünülmeli ve tedavi programı dikkatle seçilmelidir.

KAYNAKLAR

1. Beggs I. : The radiology of hydatid disease. AJR 1985; 145: 639-48.
2. Claudon M, Bracard S, Plenat F, Regent D, Bernedac P, Picard L: spinal involvement in alveolar echinococcosis: Assessment of two cases. Radiology 1987; 162: 571-2.
3. Kissane JM. : Anderson's Pathology: 9 th. ed. C.V. Mosby, USA. 1990: 460-2.
4. Saidi F: surgery of hydatid disease. W.B. Saunders: England pp. 1976: 338-51.
5. Agarwal S, Shah A, Mohammed Kadhi SK., Rooney RJ., : Hydatid disease of the pelvis. Clin. Orthop 1991: 280: 251-5.
6. Apt W L., Fierro J L., Calderon C., Perez C., Mujica P., : Vertebral hydatid disease. J Neurosurg 1976: 44: 72-6.
7. Booz MK. : The management of hydatid disease of bone and joint. J bone Joint Surg 1972: (Br) 54-B (4) : 698-709.
8. Charles RW., Govender S, Naidoo KS., : Echinococcal infection of the spine with neural involvement. Spine 1988;13 (1) : 47-9.
9. Kaoutzanis M, Anagnostopoulos D, Apostolou A, : Hydatid disease affecting vertebrae. Acta Neurochir (Wien) 1989: 98 : 60-5.
10. Markasis P, Markaki S, Prevedorou D., Bouropoulou V., : Echinococcosis of bone: clinicolaboratory findings and differential diagnostic problems. Arch. Anat. Cytol. Path 1990: 38: 92-4.
11. Rao S, Parikh S, Kerr R.: Echinococcal infestation of the spine in North America. Clin Orthop 1991: 271: 164-9.

12. Sağlık Y., Memik R., Özbarlas S., Kapıcıoğlu S., Demirtaş M., : Hydatid disease of bone. *Giornale Italiano Di Ortopedia E Traumatologia*, 1994; 20 (2): 281-87.
13. Torricelli P, Martinelli C, Biagini R., Fuggieri P., De Cristofaro R., : Radiographic and computed tomographic findings in hydatid disease of bone. *Skeletal Radiol* 1990; 19: 453-9.
14. Allred AJ., Nisbet NW., : Hydatid disease of bone in australian. *J Bone Joint Surg* 1964; 46-B: (2) 260-7.
15. Duran H, Fernandez L, Gomez-Castresana F, Duran L.L., Mata P., Brandau D., Sanchez-Barba A., : Osseous hydatidosis. *J Bone joint Surgery* 1978; 60-A : 685-90.
16. Karray S, Zlitni M, Fowles JV., Zouari O., Slimane N., Kasab MT., Rosset P., : Vertebral hydatidosis and paraplegia. *J Bone Joint Surg* 1990; (Br) 72-B (1) : 84-8.
17. Pamir M, N, Akalan N, Özge T., Erbeni A., : Spinal hydatid cysts. *Surg. Neurol* 1984; 21: 53-7.
18. Braithwaite PA, Lees RF, : Vertebral hydatid disease: radiological assessment. *Radiology* 1981; 140: 763-6.
19. Pau A, Simonetti G, Tortori-Donati P., Turtas S., Viale GL., : Computed tomography and magnetic resonance imaging in spinal hydatidosis. *Surg. Neurol* 1987; 27: 365-9.
20. Wani MA., Taheri SA., Babu ML., Ahangar GA., Wani H., : Primary spinal extradural hydatid cyst. *Neurosurg* 1989; 24: 631-2.
21. Çelebiler I, Kara AN., Özkan N., Aksoy B., : Vertebra yerleşimli kist hidatik vakası. *Acta Orthop. Traum. Turc* 1994; 28: 62-4.
22. Ferri BD., Scott JE., Uttley D., : Hydatid disease of the cervical spine. *Clin Orthop* 1986; 207: 174-7.
23. Levack B, Kernohan J, Edgar MA., Ransford AO., : Observations on the current and future surgical management of hydatid disease affecting vertebrae. *Spine* 1986; 11 (6) : 583-90.
24. Szypryt E, P, Morris D, L, Mulholland R, C., : Combined chemotherapy and surgery for hydatid bone disease. *J Bone Joint Surg* 1987; 69-B (1) : 141-4.
25. Fiennes A, Thomas D., : Combined medical and surgical treatment of spinal hydatid disease: a case report. *J Neurol. Neurosurg. Psychiatry* 1982; 45: 927-31
26. Saimot A, G, Cremieux A, C, Hay JM., Meulemans A, Giovanageli Md., Delaitre B., Coulaud JP., : Albendazole as a potential treatment for human hydatidosis. *Lancet*. ii 1983; 652-6.
27. Memik R, Kutlu A, Göngür S, Mutlu M., : Kemiğin kist hidatik hastalığı. *S. Ü. Tıp Fak Dergisi* 1991; 7 (4): 513-6.

KOLİTİS ÜLSEROZA ZEMİNİNDE GELİŞEN BİR AMİPLİ DİZANTERİ VAKASI

Dr. Onur URAL*, Dr. Mehmet BİTİRGEN*, Dr. İbrahim ERAYMAN*

* S.Ü.T.F. Klinik Bakteriyoloji ve İnfeksiyon Hastalıkları ABD

ÖZET

Klasik anti-amebiasis tedavisine cevap vermeyen ve kanlı ishali olan intestinal amebiasisli bir olgu sunulmuştur. Bu hastada aynı zamanda yapılan rektosigmoidoskopi ve histopatolojik inceleme sonucu kolitis ülseroza da bulunmuştur. Hasta sulfasalazin ve metranidazol ile tedavi edilmiştir. Bu olgu nedeniyle, amebiasis ve kolitis ülserozanın birlikte görülebileceği vurgulanmıştır.

Anahtar Kelimeler : Kolitis Ülseroza, Amipli Dizanteri

SUMMARY

A case of amebiasis secondary to colitis ulcerosa

A case with intestinal amebiasis who had bloody diarrhoea and was responsless for the anti-amebic therapy was presented. Colitis ulcerosa was also found with rektosigmoidoscopy and histopathology in this patient. This case was treated with sulfasalazine and metronidazole. It was stressed that amebiasis and colitis ulcerosa would seen together.

Key Words : Colitis ulcerosa, amebiasis.

GİRİŞ

Entamoeba histolytica tarafından meydana getirilen amipli dizanteri; günde 10-15 defa sulu, kanlı-mukuslu dışkılama ve karın ağrısı ile karakterize bir klinik tablodur (1, 2, 7, 12). Etken çoğunlukla kalınbağırsağın çekum ve/veya rektosigmoid bölgesine yerleşerek, mikroülserlere ve klinik tabloya neden olur (4, 12, 13, 14, 17).

İntestinal amebiasis teşhisi, dışkıda amip trofozoidi ve/veya 1-4 nükleuslu amip kistlerinin görülmesi ile konur (1, 7, 10, 12, 14). Klasik tedavisinde ilk seçenek olarak ülkemizde, 5-nitroimidazol türevleri (metranidazol, ornidazol, seknidazol gibi) kullanılabilmektedir (6, 12, 16, 18).

VAKA

A.Ç., 22 yaşında; Konya'lı olan hasta sulu, kanlı-mukuslu ishal ve karın ağrısı şikayetleri ile yatırıldı. Hastamızda 7 gün önce başlayan günde 5-6 defa sulu, kanlı-mukuslu ishali ve beraberinde buruntu şeklinde göbük çevresinde ağrısı olmuş. Fizik muayenesi bağırsak seslerinin artması ve konjiktivalarındaki solukluğu dışında normaldi. La-

boratuvar bulguları hemoglobin: 9.3gr/dl, hematokrit: % 33, sedimentasyon hızı: 20 mm/1 saat, lökosit: 5.200 / mm³ dışında normaldi. Dışkı makroskopik olarak kanlı-mukuslu, mikroskopisinde her alanda 1-2 amip kisti ve amip trofozoidi, bol eritrosit ve lökosit mevcuttu. Rutin dışkı kültüründe patojen etken üremedi.

Hastaya intestinal amebiasis teşhisi konularak ornidazol 2x500 mg/gün başlandı. Tedavi ile şikayetleri düzelmeyen, yattığı süre içerisinde günde 5-6 defa kanlı-mukuslu dışkılaması, karın ağrısı devam eden ve anemisi belirginleşen hastanın antiamebiasis tedavisine 11. günde son verildi. Yapılan rektosigmoidoskopi ve alınan rektum biopsisi sonucu aktif dönemde kolitis ülseroza teşhisi konuldu. Gaita mikroskopisinde amip kist ve trofozitleri hala bulunuyordu. Kolitis ülserozaya yönelik günde 6gr salazopirin ve beraberinde metranidazol 3x500 mg/gün başladı. Tedavinin 5. gününde normal şekilli dışkılaması olan hastanın dışkı mikroskopisinde amip kisti ve trofozoidleri kayboldu. Anti amebiasis tedavisi 10. güne tamamlanan hasta, takip edilmek üzere taburcu edildi.

TARTIŞMA

Dışkıda amip trofozoidi ve/veya amip kistinin görülmesi ile intestinal amebiasis teşhisi konulan vakalara, 5-10 gün süreyle verilen anti amebiasis tedavisi ile klinik bulgular süratle düzeler (1, 2, 10, 11, 12, 14).

Tedaviye cevap vermeyen vakalarda ya verilen ilaca direnç (bu durum çok nadir görülür) ya da altta yatan ikincil bir hastalık düşünülmelidir. Bizim vakamız 11 gün uygulanan antiamebiasis tedavisine cevap vermemiştir. Yapılan incelemeler sonucu rektosigmoidoskopik görünümü ve histopatolojisi ile aktif dönemde kolitis ülseroza teşhisi konulmuştur. Altta yatan hastalığın tedavisine eklenen metranidazol 3x500 mg/gün ile amebiasis tablosu klinik ve laboratuvar olarak düzelmiştir.

Albores-Saavedra ve ark. (3) tedaviye cevap alamadıkları, bir grup intestinal amebiasisli hastada, kolon ve rektumda adenokarsinom vulva-perianal bölgede ve rektumda skuamöz karsinom bil-

dirmişlerdir. Tucker ve Webster (15) intestinal amebiasis olarak izledikleri 10 hastaya yapılan rektosigmoidoskopik inceleme sonucu inflamatuvar bağırsak hastalığı teşhisi koymuşlardır. Ural ve ark. (16) kolitis ülseroza ve kolon karsinomu zemininde gelişen 2 amipli dizanteri olgusu sunmuşlardır. Brown ve Winkelman (5) intestinal amebiasise kolitis ülserozanın eşlik edebileceğini belirtmişlerdir.

Dışkılamamanın kanlı-mukuslu olması, dışkıda amip kistlerinin veya trofozoidlerinin bulunması, tablonun sadece amipli dizanteriye bağlı olduğunu kanıtlamaz. Özellikle antiamebiasis tedavisine cevap alınmadığı durumlarda altta kolon-rektum karsinomları ve inflamatuvar bağırsak hastalıkları, amebiasisle birliktelik gösterebilir (3, 5, 8, 15).

Özetle tedaviye cevap vermeyen intestinal amebiasis vakalarında amebiasis tablosu altta yatan hastalığı maskeliyebilir. Bu durumda endoskopik, radyolojik olarak rektum ve kolonun incelenmesi uygun olacaktır.

KAYNAKLAR

1. Adams EB, MacLeod IN. Invasive amebiasis. *Medicine*, 1977; 56: 315.
2. Aktan H. Gastroenteroloji. 1. Bs. Ankara: Makro Yayıncılık, 1988: 235-239.
3. Albores - Saavedra J, Rosas -Vrbe A, Altamirano-Dimas M et al. Cancer with superimposed amebiasis. *Am J Clin Pathol* 1968; 49:677.
4. Bulunemeranz H et al. The role of endoscopy in suspected amebiasis. *Am J Gastroenterol* 1983; 78: 15.
5. Brown Ch, Winkelman EL. Amebiasis and ulcerative colitis. *Cleve Clin Q* 1965; 32: 61.
6. Chanco PP: Amoebic colitis. *PSMID Jour* 1985; 12(2): 95-97.
7. Davis A, Pawlowski ZS. Amoebiasis and its control. *Bulletin of the World Health Organization* 1985; 63 (3): 417-426.
8. Haibach H et al. Squamous cell carcinoma of the uterine cervix subsequent to amebiasis. *Arch Pathol Lab Med* 1985; 109: 1121.
9. Kobiler D, Mirelman D. Adhesion of *E. histolytica* trophozoites to monolayers of human cells. *J Infect Dis* 1981; 144: 539.
10. Kuman HA. Amobiaz kliniği ve sağıtımı. *Türk Pazatitol Derg.* 1985; 1: 89-143.
11. Marr JJ. Amebic liver abscess. *Infectious Diseases* In: Gorbach SL, Bartlett JG, Blacklow NR eds. 1st. ed. Philadelphia: WB Saunders, 1992: 732-736.
12. Onul M: Sistemik İnfeksiyon Hastalıkları 2. B. Ankara: Ayıldız Matbaası, 1983: 451-456.
13. Radvin JI. *Entamoeba histolytica* from adherence to enteropathy. *J Infect Dis*, 1989; 159: 420
14. Radvin JI, Petri WA. *Entamoeba histolytica* (amebiasis). *Principle and Practice of Infectious Diseases*. In: Mandell GI, Douglas RG, Bennett JE, eds. 3rd ed. New York: Churchill Livingstone Inc, 1990; 2036-2049.
15. Tucker PC, Webster PD. Amebic colitis mistaken for inflammatory bowel disease. *Arch Intern Med*, 1975; 135: 681.
16. Ural O, Öz Sökmen D, Kınıklı S, Oral B, Nazlıoğlu A. Kolitis ülseroza ve kolon karsinomu zemininde gelişen iki amipli dizanteri olgusu. *İnfeksiyon Dergisi*. 1992; 6 (2) : 147-148.
17. Walsh JA. Problems in recognition and diagnosis of amebiasis: Estimation of the global magnitude of morbidity and mortality. *Rev Infect Dis*, 1986; 8 (2) : 228-238.
18. Willek A. Metranidazol ve diğer 5-nitroimidazoller. *Antibiyotik Bülteni*, 1991; 2 (4): 71-74.

PARSİYEL TRİZOMİ 9 p 13 → pter KARYOTİPİNE SAHİP BİR OLGUNUN İNCELENMESİ

Dr. Sennur DEMİREL*, Tülin ÇORA*, Dr. İbrahim ERKUL**

* S.Ü.T.F. Tıbbi Biyoloji ve Genetik ABD, ** S.Ü.T.F. Pediatri ABD

ÖZET

Bu çalışmada 9p 13 → pter parsiyel trizomisine sahip bir olgu nedeniyle, daha önce rapor edilen parsiyel trizomi 9 olguları gözden geçirilmiş, fenotipik ve sitogenetik bulguların korelasyonu tartışılmıştır.

Anahtar Kelimeler : 9p trizomisi, parsiyel trizomi 9

SUMMARY

Evaluation of A Case With 9 p13 → pter Partial Trisomy Karyotype

In this article, previous cases having partial trisomy 9 were studied since there has been a patient with 9p 13 → pter partial trisomy and, phenotypic and cytogenetic correlations have been discussed.

Key Words : 9 p trisomy, partial trisomy 9

GİRİŞ

İlk olarak 1973 yılında Rethoré tarafından parsiyel trizomi 9'a bağlı karakteristik bir sendrom tanımlanmış ve daha sonra yapılan çalışmalar ile bu sendromun major klinik bulguları: Zihinsel ve bedensel gelişme geriliği, belirgin hipertelorizm, antimongoloid yüz görünümü, belirgin kemerli büyük bir burun, anormal ağız yapısı, kepçe biçiminde kulaklar ve erkek çocuklarda kriptorşidizm olarak bildirilmiştir (1,2,3,4,5,6,7,8).

Yapılan çalışmalar, 9 numaralı kromozomun tüm otozomal kromozom grupları ile ancak en sıklıkla 13, 15 ve 22 numaralı kromozomlarla resiprokal translokasyonlar yapabileceğini göstermiştir (2,7,9,10). Parsiyel trizomi 9 olgularında, transkloke olan segmentin büyüklüğünün 9p 21 ile 9q 32 segmentleri arasında geniş bir spektrum gösterdiği saptanmış ve bu spektrumdaki en ılımlı trizominin 9p21→pter trizomisi olduğu bildirilmiştir (1,3,6,11).

Mevcut çalışmada 46, XX, t (9 ; 13) (p13 ; q34) karyotipine sahip bir anneden doğan 9p 13 → pter maternal parsiyel trizomisine sahip bir olgunun klinik ve sitogenetik özellikleri literatür ışığında gözden geçirilmiştir.

VAKA TAKDİMİ

Hastamız akrabalıkları olmayan 19 yaşında bir anne ile 22 yaşında bir babanın 8.5 aylık doğmuş ilk çocuğuydu. Değişik yüz görünümü ve dış genitallerinin belirsizliği nedeni ile 20 günlük iken S.Ü. Tıp Fakültesi Çocuk Sağlığı ve Hastalıkları Anabilim Dalı'na gönderilmişti. Yapılan fizik muayene sonucunda belirsiz genitallere ilaveten düşük doğum ağırlığı 1350 gr, boy 40 cm, baş çevresi 29 cm (< 3 persantil), mikrosefali, hipertelorizm, antimongoloid yüz görünümü, belirgin kemerli büyük burun, anormal ağız yapısı, kısa üst dudak, kepçe biçiminde kulaklar vardı.

Bu özellikleri ile olgu Rethoré sendromunun tipik yüz görünümüne sahipti. Erkek olgularda bildirilen kriptorşidizm bizim olgumuzda da mevcuttu. Ayrıca Rethoré sendromunda sık rastlanmayan kardiyak anomaliler tesbit edildi.

Olgu cinsiyetinin belirlenmesi amacı ile sitogenetik laboratuvarımızda incelemeye alındı. Standart metodlarla periferik kan lenfosit kültürleri hazırlandı. GTG bantlama yöntemi kullanılarak yapılan karyotip analizlerinde olgunun cinsiyetinin erkek olduğu, ancak 13 q 34 band bölgesinde extra bir kromozom segmentinin mevcut olduğu görüldü.

Ebeveynlerden yapılan kromozom analizleri sonucunda, babanın normal, annenin ise 46, XX,t (9;13) (p13; q34) karyotipine sahip olduğu anlaşıldı (Şekil-1). Böylece bebekte bulunan extra segmentin anneden kaynaklandığı ve 46, XY, -13, + der (13), t (9;13) (p13; q34) mat karyotipine sahip olduğu tesbit edildi (Şekil-2). Bu arada ailedeki diğer dengeli taşıyıcıları tesbit etmek amacıyla yapılan girişimler sonuçsuz kaldı.

TARTIŞMA

Diğer otozomal trizomilerde olduğu gibi 9 numaralı kromozomun da tam veya mozaik trizomilerinde ciddi fenotipik düzensizlikler veya letalite gözlenirken, parsiyel trizomilerde fenotipik düzensizlikler nisbeten daha hafiftir. 9 numaralı kromozomun parsiyel trizomilerinde gözlenen düzensizlikler, translokasyonda işe karışan ikinci kromozomun kimliğinden ziyade, dublike olan

segmentin büyüklüğü ile ilişkilidir. Genelde dublike olan segment ne kadar büyükse, ortaya çıkan anomalilerde o kadar şiddetlidir (5,7,12). Bugüne kadar bildirilen parsiyel trizomi 9 olgularında, dublike olan segmentin farklı kromozom band bölgelerini içeren geniş bir spektrum gösterdiği ve bu spektroma bağlı olarak ortaya çıkan anomalilerin değişiklikler gösterdiği saptanmıştır (7,8,13,14). Literatürde bildirilen ve farklı bant bölgelerini içeren parsiyel trizomi 9 olguları incelendiğinde 9p 21 → p ter olgularının Rethoré Sendromunun tipik yüz görünümüne sahip oldukları, bunun yanında nadiren iskelet veya iç organ anomalilerinin bulunduğu açıklanmıştır. Parsiyel trizomi 9p 11 → pter olgularının da mikrosefali, hipertelorizm, antimongoloid yüz, büyük belirgin burun, köşeleri aşağıya çekilmiş bir ağız ve büyük kulaklar ile Rethoré sendromunun tipik yüz görünümüne sahip oldukları bildirilmiştir. Ancak parsiyel trizomi 9p 11-13 → pter olgularında

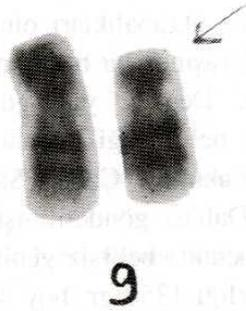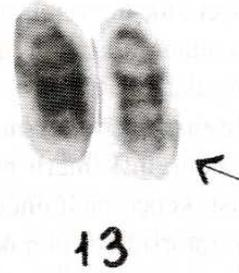

Şekil 1. 9/13 dengeli translokasyon taşıyıcısı anneden parsiyel karyotip

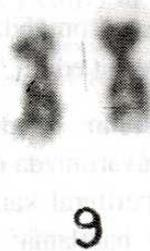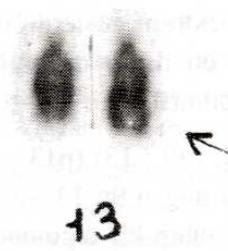

Şekil 2. Yenidüzenlenmiş 13 (der 13) saptanan bebekten parsiyel karyotip

Rethoré sendromunun tipik yüz görünümüne ilaveten iskelet ve kalp anomalilerinin insidansında artma olduğu saptanmıştır (6,7,8). 9 numaralı kromozomun parsiyel trizomilerinde dublike olan segment büyüdükçe, anomalilerin şiddeti de artmaktadır. Görüleceği gibi parsiyel trizomi 9 pter → 9q 22-32 olguları çok daha ağır klinik bulgular vermekte ve Rethoré sendromundan çok farklı bir görünüme sahip oldukları bildirilmektedir (6,7,8). Bu araştırmalar 9 numaralı kromozomun parsiyel trizomilerinde dublike olan segmentin doğru olarak belirlenmesinin gerekliliğini ortaya koymaktadır.

Karyotipini 46, XY, -13, + der (13) olarak saptadığımız olgumuzda, 13 numaralı kromozom üzerinde bulunan ekstra segmentin, ebeveynlerden yapılan kromozom analizleri ile 9 p 13 → p ter mat olduğu anlaşılmış ve 9 p 13 parsiyel trizomisi olarak değerlendirilmiştir. Gözlenen yüz ve kulak anomalileri Rethoré sendromunun bulguları ile uyumlu bulunmuş, ancak olgumuzda Rethoré sendromuna ilave olarak kardiyak anomalilerde tesbit edilmiştir.

Bu durum 9 p 11 - 13 → p ter olgularında Rethoré sendromunun tipik yüz görünümüne ilaveten iskelet ve kalp anomalilerinin insidansında artma olduğunu bildiren çalışmaların sonuçları ile desteklenmektedir (6,7,8).

9p ile translokasyona giren kromozomların çoğunlukla maternal veya paternal akrosentrik kromozomlar, özellikle 13, 15 ve 22 numaralı kromozomlar olduğu bildirilmiş olup, bizim olgumuzda da 9 p ile translokasyona giren kromozomun 13 numaralı maternal kromozom olduğu saptanmıştır. Bu rastgele olmayan translokasyon modeli, 3 farklı şekil de meydana gelebilir: 1) Farklı translokasyonların farklı yaşam süresi. 2) Mayotik interfaz esnasında kromozomların rastgele olmayan dağılımı. 3) Farklı kromozomlar arasında belli derecedeki homoloji (6).

Hangi sebeple ortaya çıkmış olursa olsun, parsiyel trizomi 9p olgularında, ailedeki muhtemel taşıyıcıların ortaya çıkarılmasının gerekliliği açıktır. Bu yöndeki çalışmalarımız, ailenin hastanemizle olan bağlantısını koparması nedeniyle şimdilik tamamlanamamıştır.

KAYNAKLAR

- 1- Centerwall WR. The distal 9 p trisomy syndrome : a major clinical-cytogenetic entity. In: Bergsma D, Lowry RB, eds. Embryology and Pathogenesis and Pre-natal Diagnosis. New York : Alan R. Liss, Inc., for the National Foundation-March of Dimes, BD : OAS XIII (3D), 1977: 65-117.
- 2- Hernandez A, Rivera H, Jimenez-Sainz M, Fragoso R, Nazara Z, Cantu JM. Type and contretypic signs in monosomy and trisomy 9 p. On a case 46, XY, del (9) (pter → p12). Ann Genet 1979; 22: 155-157.
- 3- Preus M, Ayme S. Formal analysis of dysmorphism : Objective methods of syndrome definition. Clin Genet 1983; 23: 1-16.
- 4- Rethoré MO, Hoehn H, Rott HD, Couturier J, Dutrillaux B, Lejeune J. Analyse de la trisomie 9 p par denaturation menagee. Humangenetic 1973; 18: 129-138.
- 5- Shapiro BL. Down syndrome-a disruption of homeostatis. Am J Med Genet 1983; 14: 241-269.
- 6- Wajntal A, Gonzalez CH, Koiffmann CP, Souza DH. Brief cytogenetic report, a maternal translocation (7;9) (p22 ; p13): Two sibs with duplication 9 p and one sib with the balanced translocation. Am J Med Genet 1985; 20: 265-269.
- 7- Wilson GN, Raj A, Baker D. The phenotypic and cytogenetic spectrum of partial trisomy 9. Am J Med Genet 1985; 20: 277-282.
- 8- Young RS, Read T, Hodes ME, Palmer CG. The dermatoglyphic and clinical features of the 9 p trisomy and partial 9 p monosomy syndromes. Hum Genet 1982; 62: 31-39.
- 9- Calzolari E, Contiero MR, Aiello V, Bortotoi L. Trisomy 9 p due to usual maternal traslocation (3;9). Am J Med Genet 1984; 21: 320-24.
- 10- Eden MS, Thelin JW, Michalski K, Mitchel JD. Partial trisomy 6 p and partial monosomy 9 p from a de novo translocation 46, XY, -9, + Der (9), t (6;9) (p 21; p 24) Clinical Genetics 1985; 28: 375-384.
- 11- Daniel A, Akblom L, Phillips S, Fitz Gerald, JN, Opitz JM. NOR activity and centromere suppression related in a de novo fusion t(9 ; 13) (p 22; p 13) chromosome in a child with del (9 p) syndrome. Am J Med Genet 1985; 22: 77-584.
- 12- Katayama KP, Wilkinson EJ, Herrmann J, Glaspey JC, Agarwal AB, Roesler MR, Mattingly RF. Clinical delineation of trisomy 9 syndrome. Obstet Gynecol 1980; 56: 665-668.
- 13- Anneren G, Sedin G. Trisomy 9 syndrome. Acta Paediatr Scand 1981; 70: 125-128.
- 14- Lewandowski RO, Yunis JJ, Lehrke R, O'Leary J, Swaiman KF, Sanchez O. Trisomy for the distal half of the short arm of chromosome 9. Am J Dis Child 1976; 130: 663-667.

DERLEME

SAĞLIK MESLEĞİNDE ŞARLATANLIK

Doç. Dr. Orhan DEMİRELİ*

* S.Ü.T.F. Halk Sağlığı Anabilim Dalı

ÖZET

Her meslekte şarlatan vardır. Sağlık mesleğindeki şarlatanlar hastaya ve yakınlarına birkaç yönden zarar verirler. Dünyanın hertarafında yaygın olan sağlık şarlatanları ile en iyi mücadele, halkın sağlık konusunda eğitilmesidir.

Kendisinde olmayan bilgi ve sanatı, varmış gibi gösteren, halkı aldatan veya dolandıran kişilere şarlatan denir. Ayrıca; abartmalı konuşan, gevezelik eden, sesini yükselten, boşboğaz kimselere de şarlatan ismi verilir. Şaklaban ve lafazan kelimeleri de yine şarlatanla aynı anlamda kullanılan ifadelerdir (1).

Her meslekte şarlatan vardır. Fakat sağlık mesleğinde şarlatanın hastaya birkaç yönden zarar vermesi, bu meslekteki şarlatanlığın daha önemli olduğunu ortaya koymaktadır.

Pratikte şarlatanlık iki şekilde karşımıza çıkmaktadır. Birincisi diplomalı, ikincisi diplomasız kimselerin yaptığı şarlatanlıktır. Diplomalı şarlatanlar bizi daha çok ilgilendirir. Asıl üzücü olan bunların yaptığıdır. Şarlatan bir hekimi başlangıçta farketmek biraz güçtür. İyi niyetli, dürüst, bilgili bir hekimi şarlatan zannedip gaf yapmamız mümkün olabileceği gibi, şarlatan bir hekime de minnettarlığımızı ifade etmemiz olağandır. Diplomalıların en çok kullandıkları şarlatanlık çeşitleri şunlardır. Bir birlerine gereksiz yere hasta sevk etmeleri (Hasta turnikesi - dychotomie), enjeksiyon şarlatanlığı, simsar kullanma, reçete, kartvizit ve ta-

SUMMARY

Charlatanizm in Medicine

The person who deceives the folk by showing himself as a successful and well-informed person is called charlatan.

There are some charlatans in every country and job. But when the subject is health, this is more dangerous.

Education people is the most certain way of struggling with charlatanism.

bela şarlatanlığı, telefon veya mektupla teşhis ve tedavi, gazete ilanlarıyla ve bazı cihazlarla yapılan şarlatanlık (2).

Yıllarca önce bir hekimin gazete ilanı:

"13 yıl Almanya ve Amerikada tahsil ve ihtisas yapan Dr. T.Ö. vatandaşın hizmetine nasıl koşuyor okuyun da görün."

En modern alet ve metodlarla seri şekilde hastalarını tedaviye başlamıştır. Halk arasında, genç yaşta erkekliğini kaybedenler, el ve ayakları çarpılmış olanlar, korku içinde huzursuz olanlar, saralılar, bayılanlar, baş ağrısı, uykusuzluk, nefes darlığı, kalb çarpıntısı olanlar, hayata küsenler, hiçbir şeyden zevk almayanlar, ölümü düşünenler, okutmak ve muskalık olanlar, aklını yitirip cinlerle konuşanlar, şuurunu yitirip kendinden geçenler, ağlamak isteyenler, başını alıp dağalara gidenler en kısa zamanda modern alet ve metodlarla tedavi edilmektedir.

NOT : Başka şehirlerden gelecek olanlara yatacak ve yemek yiyecek yer temin edilir.

Dr. T.Ö"

Diplomasız şarlatanlar, hekimlerden çok yakınırlar. Hekimlerin hastalardan çok fazla para aldığı, hastaları gereksiz yere hastaneye yatırdıklarını, gereksiz ameliyat ettiklerini sık sık tekrarlarlar. Kendilerinin çok kısa zamanda tedavi yaptıklarını iddia ederler. Genellikle impotens, kanser, şişmanlık ve yüzdeki sivilceler gibi halkın hassas olduğu konularla uğraşırlar. Yanlarında iyi ettiği kişilerin isim ve adresleri vardır. Hastaları arasında ünlü kimselerin olduğunu söylerler. İmkan verilse çok şey yapacaklarını ileri sürerler. Tek amaçlarının insanlığa hizmet olduğunu, paranın önemli olmadığını vurgularlar.

Şarlatanlar bizim ülkemizde olduğu gibi diğer ülkelerde de işlerini rahatlıkla yürütürler. Amerikada 1970 yılında yalnız kanserle uğraşan 4000 şarlatan olduğu bildirilmiştir (3). Üzülerek şunu belirtelim ki: Bazı hastalıkların henüz tedavilerinin olmayışı, ilaçların her zaman fayda vermeyişi, sağlık hizmetlerinin yaygınlaşmaması ve yine sağlık hizmetlerinin pahalı oluşu, bazı hastaların ameliyattan korkmaları, hastalık hastalarının var oluşu bu tip şarlatanları daha çok gündemde tutacaktır. Bunların sonu fiyaskodur. Lakin kısa da olsa bir müddet muhit edinip para kazanırlar (4).

Yeri gelmişken, şarlatanlarla karıştırılan, halk hekimi denen kişilerden bahsetmek isabetli olacaktır. Halk hekimlerine şifa verici, diplomasız hekim veya müteabbib de denir. Genelde becerikli

insanlardır. Tıp bilimine ve doktorlara saygılıdırlar. Karışık vakaları hekime göndermekte tereddüt etmezler. Bunlara bazı temel tıp bilgileri verilerek yeteneklerinden yararlanmak düşünülebilir. Yıllar önce Güneydoğuda kırık-çıkıkla uğraşan bir halk hekimi tanıdım. Halk kendisinden çok memnundu. Mesleğini nasıl öğrendiğini sorduğumda "Uzun yıllar bir ustaya çıraklık ettim. Ustam çuvalın içine testi koyar, çuvalın ağzını bağladıktan sonra bir taş vurarak testi kırardı. Sonra da çuvalın dışından testi parçalarını uygun yerlere yerleştirerek kırığı tamire çalışırdı" demişti. Bu gibi kişilerin elinden tutmak ve eğitmek yetkililere düşmektedir.

Şarlatanlarla mücadele; başta sağlık personeli olmak üzere herkesin görevi olmalıdır. Halk eğitilip, sağlık hizmetleri yaygınlaştırılır ve ucuzlatılırsa şarlatanlar da zamanla azalır ve iş yapamaz duruma gelirler (4).

Son söz olarak bir noktaya daha değinmeyi yararlı bulmaktayım. 30-40 sene öncesine göre değer ölçüleri biraz esnemiştir. Her türlü yayın organlarında çeşitli reklamlardan başımızın döndüğü şu günlerde, bir hekimin mesleğini küçültmeden, iyi niyetli yalnız tanıtım amacıyla reklam yaptırılmasını şarlatanlık olarak değerlendirmek biraz insafsızlık olmaz mı? Doktorun temizlik işçisinden daha az maaş aldığı bir ortamda bir muayenehane hekiminin hakkı olan parayı dahi alırken mütevazı olmasını, meslek onurun zedelememesi gereğini biz yine derslerimizde söylemeye devam edeceğiz.

KAYNAKLAR

1. Sami Ş. Temel Tükçe Sözlük İstanbul, 1985.
2. Şehsuvaroğlu B. Tıbbi Deontoloji Dersleri İstanbul, 1974
3. Isler C. The Fatal Choice Cancer Quackery RN Magazine 1974.
4. Güler Ç. Tıpta Şarlatanlık. Sağlık, Toplum ve Çevre Bülteni Ankara, 1991.

BOŞANMA VE SONRASI

Dr. Ömer BÖKE*, Dr. İshak ÖZKAN*

* S.Ü.T.F. Psikiyatri Anabilim Dalı

GİRİŞ

Boşanma evlilik birliğinin hukuki olarak sona ermesidir. Boşanan da iyi bir evliliği gerçekleştirememiş, kötü bir evliliği sürdürmemeyendir. Toplumun temelini oluşturan ailenin kurum olarak varlığını sürdürdüğü toplumlarda olumsuz nitelenen boşanma süreci içindeki kişilerde, uyku ve beslenme bozuklukları baş gösterdiğini, içki ve sigara kullanımının arttığını, iş veriminin azaldığını, kendisini yetersiz bulma, yalnızlık hissi ve kaygı gibi olumsuz ruh hallerinin çoğaldığını ortaya koymaktadır (1). Bu sancılı durumlarla başa çıkarak kararlı bir duruma ulaşmanın ortalama 2-4 yıl sürdüğü bildirilmektedir (2,3). Uzun süreli izleme çalışmalarında hastaneye yatma hızı, tüberküloz, pnömoni, homosit, sifiliz, trafik kazası gibi akut ve kronik sağlık problemlerinin hızı, boşanmışlarda evlilere göre daha yüksektir (4). Bununla beraber uzun süren çözümlenememiş evlilik çatışmaları da fiziksel ve ruhsal bozukluk görülme oranını belirgin olarak arttırır. Bazı ebeveynler ve çocuklar başarısız evlilikler sonlandığında çok rahatlayabilirler. Bunun en uç örneği aile içinde fiziksel veya seksüel olarak istismar edilen çocuklarda görülür (4). Bu nedenle boşanma sürecinde ve sonrasında çok sancılı dönemler yaşansa da boşanma kurumu toplum ve bireyler için bazen daha sağlıklı bir çözüm yolu olabilir.

1970 li yıllardan başlayarak özellikle endüstrileşmiş ülkelerde boşanma büyük bir hızla artmaktadır. Amerika Birleşik Devletlerinde iki evlilikten biri veya yılda 1.8 milyon evlilik boşanma ile sonlanmaktadır. Kanada'da 1970 yılına göre boşanma hızı, 1980 yılında iki kat artmış, yine 1970 li yıllarda doğan çocukların % 40-50 si yaşamlarının

bir döneminde tek ebeveynli ailede yaşamıştır (5,4). Bu kadar hızlı artışı Cherlin 3 faktöre bağlamaktadır (6).

1- Boşanmaya karşı tutumlarda değişikliklere bağlı olarak, boşanma daha kolay katlanılabilir hale geldi ve mutsuz evlilikler sonlandırılabilirler.

2- Kadın rolünde değişiklikler oldu. Çalışan kadın sayısı arttı, bağımsız bir gelir sahibi olan kadın mutsuz evlilikleri sonlandırabildi.

3- Birçok evlilik, çocukların gelecek kaygıları nedeniyle devam ettiğinden, oral kontraseptiflerin yaygın olarak kullanılmasına bağlı çocuksuz evlilikler boşanmayı artırdı.

Türkiye'de henüz böylesine bir artış görülmemektedir. Ancak, son yıllarda özellikle iletişim araçlarındaki artışla birlikte, boşanma gibi sosyal problemlere bağlı kriz veya ruhsal bozukluk nedeniyle psikiyatri polikliniklerine başvuran kişi sayısının arttığı gözlenmektedir. Ayrıca böylesi durumlarda birçok birey, çocukları için danışma almak amacı ile psikiyatri polikliniklerine başvurmaktadır.

TÜRKİYE'DE BOŞANMA

Türkiye'de kaba boşanma hızı 1936'da 0.14 den 1956'da 0.43'e kadar düzenli bir artış göstermektedir. 1973'de 0.28'e doğru düzenli bir iniş göstermiştir. Bu iki ters eğilim demograflarca aynı yıllarda evlenme yaşının farklılığına bağlanmaktadır. 1935'de 15-19 yaşındakilerin % 24.8'i evlidir. 1955'de düzenli bir artış ile bu oran % 39.2'ye çıkmıştır. 1965'de düzenli olarak % 27.3 inmiştir. Evrensel olarak boşanma hızı yaşın artmasına bağlı olarak düşmektedir. Bu nedenle 1956'ya kadar boşanma için yüksek risk taşıyan popülasyonda

nisbi bir artış görülmektedir. 1956'dan sonra ise düşük riskli popülasyonda nisbi bir artma vardır (7). 1975-1987 yılları arasında kaba boşanma hızı 0.28-0.32 arasında değişiklik göstermektedir. 1988-1991 arasında keskin bir artış göstererek 0.47 ye ulaşmıştır. 1988'de medeni kanunda yapılan bir değişiklikle anlaşmalı boşanma yasalaşmış ve eşlerin boşanma konusunda anlaşması, boşanmak için yeterli sayılmıştır. Bu yasa değişikliği fiili olarak sonlanmış evliliklerin yasal olarak sonlanmasına ve kayıtlara yansımaya neden olmuştur. Bu artış bir uyarı olarak kabul edilmelidir.

Tüm dünyada 1970 den başlayarak boşanma büyük bir hızla artmaktadır. Türkiye'de de 1988 yılından sonra boşanma hızı artma eğilimine girmiştir. Ancak oran düşüktür. 1991 yılında A.B.D. de % 4.73, Rusya Federasyonu'nda 3.94, Suriye'de 0.69, Yunanistan'da 0.87 iken Türkiye'de 0.47 dir (8). Bu düşüklüğün sebebi ülkemizde boşanmaya karşı alınan tutuma ve kayıt dışı evlenme ve boşanmalara bağlanmaktadır (9).

Ülkemizdeki boşanmaların genel nitelikleri şöyle sıralanabilir. Boşanmaların % 94'ü geçimsizlik nedeniyle olmaktadır. En sık boşanma yaşı kadında 20-29, erkekte 25-34 dür. Boşanmaların % 42'si çocuksuz, % 22'si bir çocuklu evliliklerde oluyor. Boşanmaların % 45'i evliliğin ilk beş yılında, % 22'si bir çocuklu evliliklerde oluyor. En yüksek kaba boşanma hızı 0.66 ile Marmara bölgesinde en düşük 0.15 ile Doğu ve Güneydoğu Anadolu bölgesindedir. Boşananların % 77 si şehirlerde, % 23'ü köylerde oturuyor. Davaların % 57 sini kadınlar açıyor (8).

Levin Türkiye'deki boşanmaların -sırasıyla- doğurganlık ve aile genişliği ile negatif ilişkili, kadınların okur yazarlık oranı ile pozitif ilişkili, top rak/nüfus oranı ile negatif ilişkili, iş gücüne katılma ile pozitif ilişkili olduğunu bildirmektedir (7).

Türkiye'de boşanma sırasında ve sonrasında yaşanan zorluklar ve bunları etkileyen faktörler konusunda çok az çalışma vardır. Arıkan ve arkadaşları 62 boşanmış kişiye 90 soruluk ruhsal belirti tarama listesi uygulamışlar. Yaşın ilerlemesiyle, eğitim düzeyinin ve gelir düzeyinin yükselmesiyle, genel semptom indeksinin düştüğünü,

evlilik süresi ve çocuk sayısı arttıkça genel semptom indeksinin yükseldiğini bildirmişlerdir (10).

BOŞANMANIN GELİŞİMSEL EVRELERİ

Ruh sağlığını korumak ve geliştirmekle görevli uzmanların boşanma sürecinde bireylere daha etkin yardımcı olabilmesi için bu süreçte yaşanan evreleri anlamaları gerekir. Bohannon boşanma ile ilgili altı evre tanımlamıştır (11). Süreç içinde yaşanan zorluklar her bireye göre çok farklı olmasına rağmen, bazı dönemlerde bazı ortak duygu ve deneyimlerden söz edilebilir. Belirlenen evreler tüm gelişim modellerinde olduğu gibi kesin çizgilerle birbirinden ayrılamaz. Aynı anda birden çok evre yaşanabilir ve evrelerin sırası, içeriği kişiden kişiye farklılık gösterir.

DUYGUSAL BOŞANMA

Yıkılmakta olan evliliklerin ilk aşamasıdır. Evliliğin herhangi bir döneminde yaşanabilir. Bu dönemde eşler duygularının çelişmesinden rahatsızlık duydukları için ilişkiden heyecanlarını çekerler. Eşlerin fiziksel birlikteliği devam edebilir. Ancak birbirlerine olan güvenleri, saygıları azalır ve sevgi tarafından zorlanmaz. Çatışmaları sağlıklı çözümlenebilir. Ortadan kalkar. Duygusal boşanma çatışmalara teslim olarak ilişkiyi sürdürme ya da çatışmaya hükmederek ilişkiyi sonlandırma arasında zor bir seçim yapma aşamasıdır.

Evlilik çatışması her sağlıklı birliktelikte olur. Sağlıklı çatışmalarda süreç içinde konu karşılıklı aydınlatılır. İlişki daha yeni alanlarda geliştirilir. Sağlıksız çatışmalarda ise gerçek çatışılan konu yerine farklı konularda kavga edilir. Gerçek çatışmalardan kaynaklanan duygusal basınç diğer alanlara kaydırılır. Eşler gerçek konu üzerinde kavga etmekten çekindiğinden, başka herhangi bir konu üzerinde kavga ederler. Gerçek çatışma alanını tesbit edemezler. Böyle bir yer değiştirmeye en uygun iki yaşam alanı para ve cinsellikdir. Bunlar üzerinde açık müdahalenin ortaya çıkmasına izin verildiğinden rahatça silah yada kalkan olarak kullanılabilir. Burada verilebilecek en iyi örnek evlilik dışı cinsel ilişkidir. Eşler arasında iletişim gerginleştiğinde önce cinsel uyum bozulur. Duy-

gulardaki çelişki önce burada ortaya çıkar. Yani bilinçsiz çatışmalara bilinçli bir tanesi eklenir. Bu sorunun en uç noktası kadında soğukluk, erkekte cinsel yetersizliktir. Evlilik dışı cinsel ilişki evliliği bilinçsizce tamir etmenin, eşin evi terk etmesinin veya bazı şeyleri anlatmanın bir yolu olarak kullanılabilir.

Evlilik olgunlaştıkça eşler farklı yönde gelişir. Olumlu birikteliklerde bu gelişmelere karşılıklı hoşgörü gösterilmesi ve gelişmeye evlilik bağının güçlenmesinin eşlik etmesi beklenir. Duygusal boşanma ile beraber kişilerin gelişmesi evlilik bağlarını geliştirmez. Aynı ayrı geliştiklerinden birbirlerine karşıt hale gelirler. Birbirlerini kolayca yargılar, bağlılık izlerinden nefret ederler. Eşler evlilik bağını, kendi gelişimi için bir engel olarak görürse, hayal kırıklığına uğrar ve diğer eşe kırgın olur. Kendisini kısıpaca alınmış ve aldatılmış hisseder. Böylece evlilik birliğinin sonlanması tek çözüm yolu haline gelebilir.

Duygusal boşanma, eşin ölümünde olduğu gibi sevgi nesnesinin kaybı ile sonlanır. Sevgi nesnesi kaybedildiğinde en doğal tepki yasadır. Yasın derecesi duygusal tutulumun derecesine bağlıdır. Ancak boşanma amaçlı ve aktif reddedilmeyi içerdiğinde, çoğu kişi için daha zordur. Boşanmayı dahada zor hale getiren en önemli durum bilinen bir yas tutma yolunun olmamasıdır. Buradaki yas ile yalnız olarak mücadele edilir. Geleneksel yöntemlerin desteği yoktur.

Bu dönemin süresi ve yaşanan duyguların şiddeti, evlilik için seçilmişliğe neden olan olaylar kadar uzun ve çeşitlidir. Uzun yıllar karşılıklı etkileşimin yaşandığı, duygusal birlikteliğin olduğu evliliklerde, duygusal boşanma çok yoğun çatışmalarla birlikte yaşanır. Ayrıca çocuksuzluk, büyük şehirde yaşama, evliliğin başlangıcında arkadaş ve akraba desteğinin olmaması bu evreyi olumsuz etkiler. Bu dönemden sağlıklı olarak çıkan birey, evliliğin sonlanmasının neden olduğu kaygı ve öfkeyi çözer ve denetleyebilir (12, 13, 2, 14).

YASAL BOŞANMA

Evlilik birliğinin yasal olarak sonlanması için yapılması gereken bürokratik işlemleri kapsar. bu evrede duygularla yüklü birçok olay kısa bir sürede,

hiç bir duygusal yakınlık olmayan kişilerle tekrar tekrar yeniden yaşanır. Kişi kendisini şaşkın, denetimini kaybetmiş, olayların kendisini sürüklediğini hisseder. Toplam dava süresinin uzaması karışıklıklarla dolu yeniden bireyselleşme süresini uzatır.

EKONOMİK BOŞANMA

Aile ekonomik bir birim olsa da, ekonomik bölünme bir şirketin feshi kadar kolay olmaz. Bu dönemde çalışmayan kadın, yaşamını idame ettirebilmek için büyük mücadeleler vermek zorunda kalabilir. Çoğu zaman mülk paylaşımı diğer konularla yüklü hale getirilir. Mallar üzerinde manevi hakkı olmadığını veya eşi ile paylaştığı eşyaları tekrar görmek istemediğini ısrarla bildirerek istemli olarak mülkiyet hakkından vazgeçer. Bazende mülkün paylaşımı konusunda sorun çıkarmak, misilleme aracı olarak kullanılabilir. Bunların her biri duygusal boşanmanın sağlıklı sonlanmadığının birer delilidir. Bu dönemde en fazla yaşanan duygu aldatılmış olma hissidir.

ANNE VE BABA OLARAK BOŞANMA

Boşanmanın en acılı tarafı anne baba olarak boşanma ile başa çıkmaktır. Bu dönemde anne ve baba çocuklarının geleceği için kaygılanır, boşanma kararının çocuklara etkisi konusunda suçluluk duyarlar. Eski eş anne/baba, çocuğunun diğer eş tarafından kendisinden alındığını, artık diğer eşin çocuğu olduğunu hisseder. Eşinden boşanmasına neden olan davranışların benzerlerini çocuğunda izlemek çok zordur. Çocuk temel değerlerdeki farklılıkları yansıtan bir kişi haline gelir. Çocuk zararlı kişilik özelliklerini göstermese de sadece diğer eş benzer kişilik özellikleri gösterdiği için, diğer eşin çocuk için zararlı olduğu düşünülür. Bu eş çocukla birlikte olan eş ise ziyaretleri engellemeye çalışır. Diğer eş ise çocuktan uzaklaşarak ziyaretleri aksatır.

Bu evre ile sağlıklı başeden bireyler, birbirleri arasında yaşanan sorunlarla çocuğun sorunlarını ayırtabilir. Ortak çocuklarının bakım ve yetiştirme konularında tutarlı bir ilişki kurabilir. Çocuğun diğer eş ile ilişkisini destekleyebilirler. Böylesi olumlu bir durumda, çocuğa sadece kendilerinin birbirlerinden

boşandıklarını, her ikisinin de ondan boşanmadığını, sadece fiziksel olarak biri ile yaşamak zorunda olduğu mesajını verirler.

TOPLUMSAL BOŞANMA

Boşanma karmaşık bir kişisel yaşantı olduğu kadar, karmaşık toplumsal bir olaydır. Topluma etkileri konusunda toplumun bilgisi yetersiz olduğundan, aşırı derecede zarar verebileceği düşünülür. Bilgisizlikten dolayı toplumsal seviyede boşanmanın tam bir sosyal sorun olarak görülmesine izin verilmez. Bu nedenle boşanmaları saran duygulara karşı geliştirilen kişisel kuşular, ona sadece geleneksel, kültürel savunmalarla yaklaşılmasını sağlar.

Boşanma sırasında ve sonrasında çevresindekiler kişiyi tamamen farklı bir kişi olarak değerlendirir. Çünkü artık evli değildir. Boşanana karşı toplumsal tutumlar birden değişir. Daha önce üyesi olduğu topluluklardan uzaklaştırılır yada bulunmasından hoşlanılmaz.

Bu dönemde kişi kendisini yalnız hisseder, arkadaşlarının sadakatsizliğinden yakını. Evlilik öncesi birlikte olduğu bekar arkadaşları ve kendisi ile özel ilişki kurmak isteyen karşı cins dışında, etrafında kimseyi bulamaz. Kendisi de evli arkadaşları ile birlikte olmaktan rahatsız olur. Yeni bir çevre edinmek için daha çok boşanan kişileri tercih eder. Bu anlamda toplumsal kurumların bulunması, bu evreden başarı ile çıkılmasında çok gereklidir. Ancak kişi için en değerlisi, koşulsuz destek verecek bir akrabasının her zaman yanında olduğunu hissetmesidir. Bu dönem sonunda, birey erişkinlerle ilişkilerini yeniden yapılandırır. Boşanma sorası ailede tatmin edici bir yaşam biçimi, yeni bir toplumsal denge kurar.

RUHSAL BOŞANMA

Benliğin eski eşin kişiliğinden ve etkisinden ayrılması anlamına gelir. Sevilen kişinin hayal kırıklığı yaratarak nefret edilen haline gelmesi, benlik saygısında azalmaya ve depresyona neden olur. En zor boşanma dönemidir. Ancak, en tamir edici olan bu dönemdir. Ruhsal boşanma bir bütün olmayı, kimenin yardımı desteği olmadan, yeniden birey olmayı, kişilik ve kimlik kazanmayı öğrenmektir. Bu

dönem, kendilik kazanmayı engellemek için evlenenler, uzun süre evli kalıp kendilerini birey olarak görme alışkanlığını kaybedenler ve birey olmayı hiç bilmeyenler için çok zordur. Geleneksel kimlik rollerine bağlı kalmayan insan bu dönem ile daha kolay başa çıkabilir (11, 1).

Eşinden ayrılmakla birçok alanda birden değişiklikler yaşayan insan, ergenlik döneminde olduğu gibi Erikson'un sekiz psiko-sosyal devresinin krizlerini yeniden çözümleme durumundadır. Olumlu çözümlere ulaşılmamışsa evrelerin sorunları, boşanmanın yarattığı sarsıntı ile yeniden su yüzüne çıkıp bir kimlik karmaşası yaratılabilir. Ayrılmış insan bir ergen gibi, kişisel, mesleki, cinsel ve toplumsal alanda kendini yeniden tanımlama gereği duyacak ve eski evli kimliği ile yeni rollerini bütünleştirmeye uğraşacaktır. Eski kimlik ve deneyimleri ile yeni amaçlarını bütünleyebilen insan yeni bir kimlik bütünleşmesine varacaktır. Bu dönemden sağlıklı olarak çıkamayan bireylerin en sık başvurdukları yol, kısa sürede yeniden evlenmektir. Bu durumu Green çözümlenmemiş nörotik özelliklerin bir evlilikten diğerine taşınması olarak tanımlamaktadır (12). Bu dönemden başarılı çıkan birey, neden evlendiği, neden boşandığı sorularına doğru yanıt veren, bu süreç içinde kendi sorumluluğunu kendisine kabul ettirebilen kişidir.

Wallerstein'in boşanma sonrası on yıl süreyle takip ettiği altmış çiftlik serisi bu konudaki birçok araştırmaya kaynak gösterilmiştir. Bu çalışmanın sonuçları şöyle özetlenebilir. Boşanma sonrasında çiftlerden 2/3'ünde sadece eşlerden biri 1/10'unda ise ikisi birden yaşam şartlarını düzeltmişler. Boşanmayı başlatan kişi yaşam şartlarını boşanmaya karşı çıkana göre daha iyi düzenlemiştir. Erkeğe nazaran kadınlar boşanma sonrası daha çok psikolojik değişim ve gelişim göstermektedir. Kadının yeniden bir başka erkekle ilişki kurabilme (yeniden evlenme gibi) ve sosyo-ekonomik dengeyi yeniden oturabilmesi yaşa bağlı bulunmuştur. Boşanma anında 40 yaşın üzerindeki kadınlar bu değişimi ve gelişimi yerine getirememişlerdir. 40 yaşın üzerindeki kadınlar buldukları toplumsal, psikolojik, ekonomik çevrede evliliklerine göre kendilerini yalnız, terk edilmiş hissetmektedirler. 20 ve 30'lu yaşlarda olanlar ise kendilerinde ve çevrelerinde yeni kay

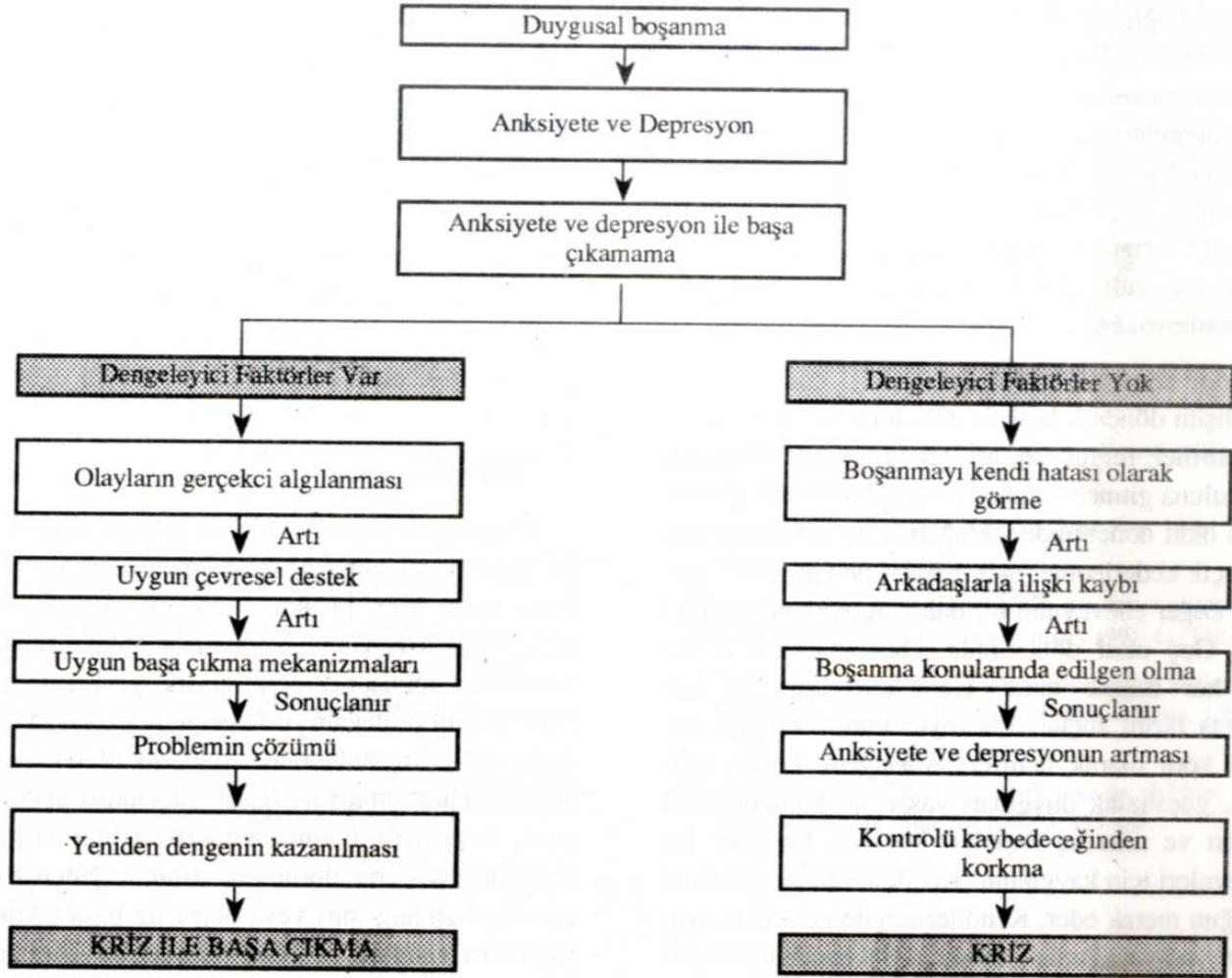

Şekil 1*. Boşanma sürecinde krize olumlu, etki eden faktörler

* Cris Intervention'dan alındı.

naklar bularak yaşam kalitesini yükseltmişlerdir. 30 ve 40'lı yaşlarda boşanan kadınlar yalnızlıktan kurtulamamış ve evlenmemişlerse ergenlik çağındaki çocuklarına aşırı bağımlılık göstermektedirler. Her yaştaki kadının büyük kısmı, özellikle erişkin dönemin büyük bölümünü evli olarak geçirenler, on yıl sonra bile kızgınlık hissini çözememişlerdir. Bazen de bu hissi yeni evliliklerine taşımışlardır. İç görünüm varlığı ile boşanma sorununun çözümü arasında bire bir ilişki bulunmamıştır. Çünkü çok az insan boşanmada kendi payını kabul ederken, gerçekliği daha keskin test edebilen, daha iyi yargılama yapan, açık kendilik kavramı olanların önemli bir kısmı boşanmadan faydalanmıştır (2).

BOŞANMA VE ÇOCUK

Ebeveynler boşanınca çocuklar iki kaybı birden yaşarlar. Çocuk onu terk eden ebeveyni zaten kaybeder. Kalan ebeveyn de yaşadığı acı ve öfke nedeniyle çocuğa duygusal olarak uzaktır. Buna ek olarak ebeveynlerinin ayrılmasında kendisinin de suçlu olduğunu hisseder. Mahkeme yaşantıları da bir travma olur. Uzun dönemde en önemli sorun tek ebeveynli ailede yaşamaktır. Boşanan ailelerin çocuklarında yapılan birçok çalışma, bu çocukların çekirdek ailede yetişenlere göre daha fazla ruhsal bozukluk gösterdiklerini ve daha çok psikiyatrik yardıma ihtiyaç duyduklarını göstermektedir (6, 15).

Yaşa bağlı olmaksızın kısa dönemde benzer belirtiler ortaya çıkar. İlk belirtiler şok, ciddi anksiyete ve kederlenmedir. Daha sonra öfke, depresyon, suçluluk duyguları gelişir. Gelecekteki güvenlikleri açısından endişe ederler. Bu endişelerinde çokda haksız değillerdir. Wallerstein'a göre bu çocukların büyük kısmında fiziksel bakım ve duygusal destek azdır. Çocukların sadece 1/4'ü geniş aile desteğinden faydalanabilir (6, 16).

Uzun dönemde gösterilen tepkiyi çocuğun yaşı ve gelişim dönemi belirler. Okulöncesi dönemde en sık belirtiler, regresyon, tuvalet eğitiminde gerileme, anaokuluna gitmek istememe ve uyku bozukluğudur. Erken okul döneminde sık ağlama, iç çekme ile birlikte açık kederlenme, okul başarısında düşüklük görülür. Diğer ebeveynini bir daha hiç göremeyeceğini sanır. Geç okul döneminde, ebeveynlerden birine veya her ikisine kızar. Genellikle boşanma konusunda birini suçlar. Ebeveynlerden birini iyi, diğerini kötü olarak belirler. Anksiyete, korku, yalnızlık, güçsüzlük duyguları yaşar. % 50 sinin okul başarısı ve arkadaş ilişkileri bozulur. Ergenler ise ebeveynleri için kaygılanır. Kendi evliliklerinin nasıl olacağını merak eder. Kendilerinin de gelecekte aynı şeyleri yaşayacağından korkar. 1/3'ü boşanmadan bir yıl sonra, boşanma anına göre daha endişelidir (16).

Beş yıllık takip sonunda, çocukların 1/3'ü tamamen işlevselliğine kavuşmuş, 1/3'ü kısmen uyum kurmuş, 1/3'ü ise halen uyumu bozuk olarak değerlendirilmiştir. Uyumu bozuk olan çocuklar, diğer ebeveyn tarafından terk edildiğini düşünür. Bu çocuklar yalnız deprese bir ebeveyn tarafından bakılır. Bu ebeveynler ruhsal, bazende fiziksel rahatsızlıklarından dolayı, çocuklarına karşı görevlerini yerine getiremezler. Buna bağlı olarak boşanma sırasında normal olan çocuk zamanla gerileyebilir (6).

On yıllık takip edilen ve yayınlanan tek seri Wallerstein'ın 16-18 yaşındaki 38 vakasıdır. Bu ergenlerin yaşamlarının 2/3'ü tek ebeveynli veya yeniden evlenen ailelerde geçmesine rağmen halen ilk ailelerini aramaktadırlar. Karşı cins ile ilişkide kaygı

duymakta ve evliliğe karşı tutumları olumsuz olmaktadır. Şimdiki ve gelecekteki ilişkilerinde aldatılacaklarından, yaralanacaklarından korkmaktadırlar. Çocuğun birlikte yaşadığı ebeveynleri ile ilişkileri zayıf, ama psikolojik bağlılıkları sürmektedir. Diğer ebeveyn ile ilişkinin sıklığı değil, iletişimin niteliği uyumu olumlu etkilemektedir (3).

Tüm bunlara rağmen, çatışmalı evliliklerde evliliğin sürmesinin mi yoksa sonlanmasının mı çocuk için daha iyi olacağına ilişkin kontrollü çalışmalar yoktur (15).

SONUÇ

Başarılı bir boşanma her iki çiftin birlikte yapıcı bir gelecekte olmayacağına inanmaları ile başlar. Bunu yasal işler, nafaka, ekonomik bölünme takip eder. Başarılı boşanma, çocuğun bilgilendirilmesini, yeni roller konusunda eğitilmesini, yeni rollerle birlikte sevmeye devam edilmesini de kapsar. Yeni bir toplumsal çevre bulunması ve kişilik olarak yeni bir kendilik kazanılması ile boşanma sonrası uyum sağlanır. Boşanma hiç kimsenin kararsızlığına düşmeden girişmeyeceği bir durumdur. Buna rağmen bu altı evreden herhangi biri veya hepsi ile başa çıkılması, yapılması gereken ve güzel yapılan bir görevin üstesinden gelebilmenin doyumunu yaşatır.

Bu verilerin hepsi batı toplumunda yaşanan boşanmalardan edinilen bilgi birikimidir. Ülkemizde yapılan birkaç çalışmanın araştırma evreni, şehirde oturan ve çalışan kişiler ile sınırlıdır. Sınırlılığın en büyük nedeni boşanan bireylere ulaşamamak ve toplumsal nedenlerle bunlardan bilgi alamamaktır. Verilere ulaşmanın yolu, kişilere boşanma süreci içinde yardımcı olabilmek ve bunu onlara inandırabilmekten geçer. Endüstrileşmiş ülkelerde böylesi çabalar, boşanma hızının artan eğilim göstermesi ile başlamıştır. Ancak boşanma hızı ciddi olarak aile kurumunu tehdit eder duruma gelmiştir. Aynı hataya düşmeden, biran önce bu konu ile ilgili toplumsal kurumların kurulması ve bunların bilim çevreleriyle işbirliği içinde çalışmasının aile kurumunun korunması için gerekli olduğunu düşünüyoruz.

KAYNAKLAR

1. Atakan SA. Boşanma sürecinde yaşanan evreler. Psikoloji dergisi 1987; 6: 72-75.
2. Wallerstein JS. Women after divorce : Preliminary report from ten year follow-up. Am J Orthopsychiatry 1986; 56: 65-77.
3. Wallerstein JS. Children of divorce: Report of ten-year follow-up of early latency -age children. Am J Orthopsychiatry 1987; 57: 199-211.
4. Turgay A. Children and families of divorce: developmental and therapeutic perspectives. Contemporary Pediatrics 1988; 4: 4.
5. Kaplan IH, Sadock BJ. Comprehensive Textbook of Psychiatry, fifth edition Maryland, Williams ad Wilkins 1987: 1409.
6. Jalal S. Family breakdown and its effects on emotional disorders in children. Can J Psychiatry 1985; 30: 281-287.
7. Levine N. Divorce in Turkey, Hacettepe Üniversitesi nüfus enstitüsü çalışmaları 1975.
8. Başbakanlık Devlet İstatistik Enstitüsü Boşanma İstatistikleri, Ankara; D.İ.E. Matbaası, 1991.
9. Topcuoğlu H. Çeşitli toplum ve kültür tipleri ve boşanma nedenleri. Başbakanlık Aile Araştırma Kurumu Aile Yazıları 1977; 4: 329-345.
10. Ankan Ç, Aygör B, Başbölüköğlu G ve ark. Boşanmanın kadın ve erkek üzerine etkileri. Mersin XXV. Ulusal Psikiyatri ve Nörolojik Bilimler Kongre Kitabı, 1989; 671-674.
11. Bohannon P. Divorce and after, New York, Doubleday Company, 1970: 29.
12. Anguiera DC. Crisis intervention, second edition Saint Louis, Mosby Company, 1974: 93.
13. Kaffman M. Divorce in Kibbutz. Fam Proc 1993; 32: 117-133.
14. Gray C, Koopman E, Hunt J. The emotional phases of marital separation. Am J Orthopsychiatry 1991; 61: 138-143.
15. Lassers E, Lassers WJ. Children and parents in the divorce court. The American Journal of Psychoanalysis, 1985; 45 : 77-90.
16. Wallerstein JS. The effects of divorce on children. Psychiatric Clinics North America 1980; 3: 455-468.